

Rapport d'analyses

INCONNU AVEC FACTURATION A LA CLINIQUE

Résultats de INCONNU AVEC FACTURATION A LA CLINIQUE

Pour CHEVAL ESPOIR CE KERMOR

Dossier n°: 34522 du 12/05/2026

Prélèvement du 07/05/2026

CLINIQUE VÉTÉRINAIRE ANIMAUX ET COMPAGNIES EQ

30 Rue des Eglantiers 44240 Suce sur Erdre

IMMUNO-SÉROLOGIE

Babesia caballi ou Piroplasmose (cELISA)

Pourcentage d'inhibition (positif si > 40.00 %)

13.24

Résultat

Négatif

Theileria equi ou Piroplasmose (cELISA)

Pourcentage d'inhibition (positif si > 40.00 %)

0

Résultat

Négatif

Dr Nicolas POULETTY

Vétérinaire Biologiste Médical
DMV, DES, Dip. ACVP



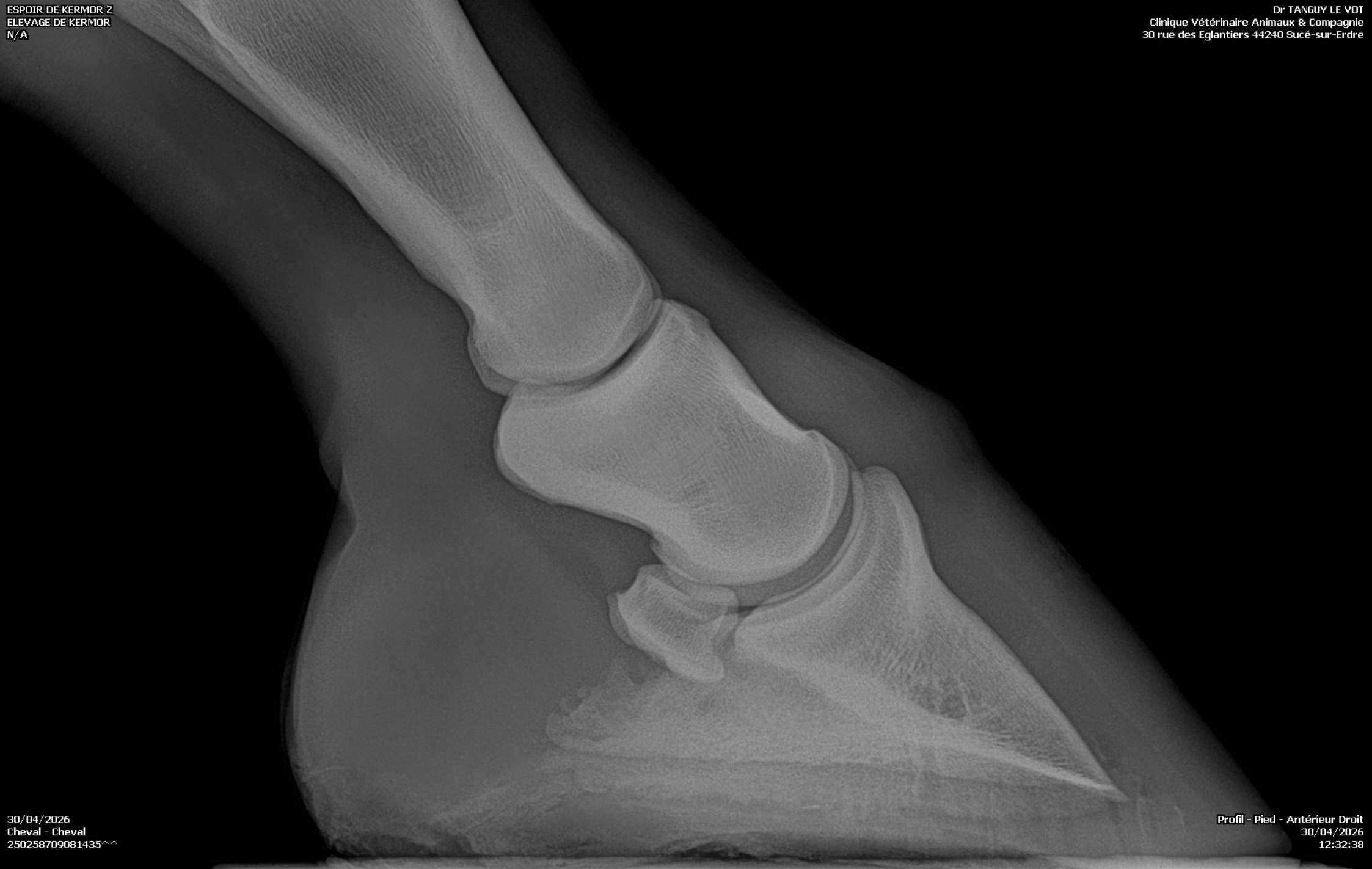

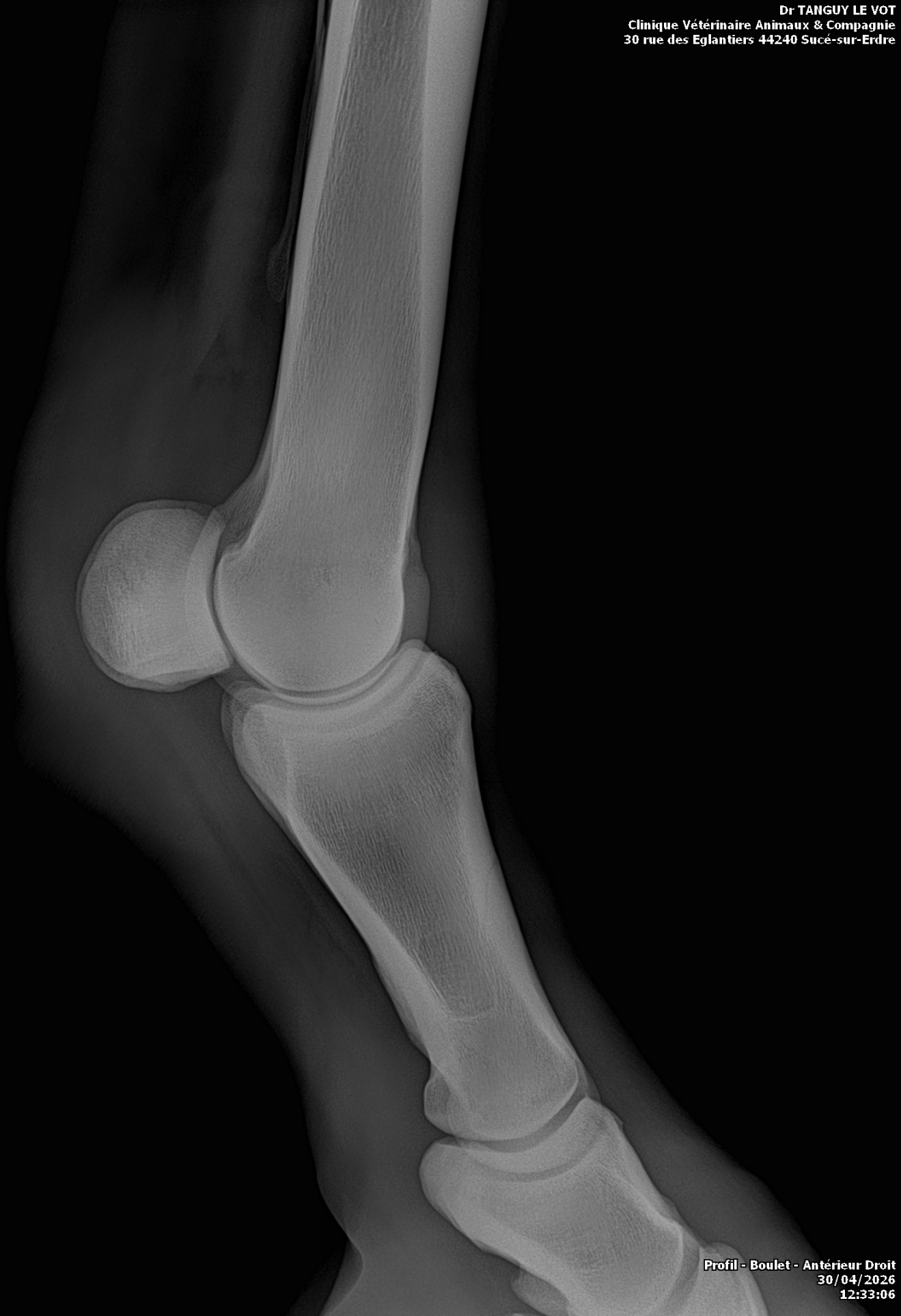

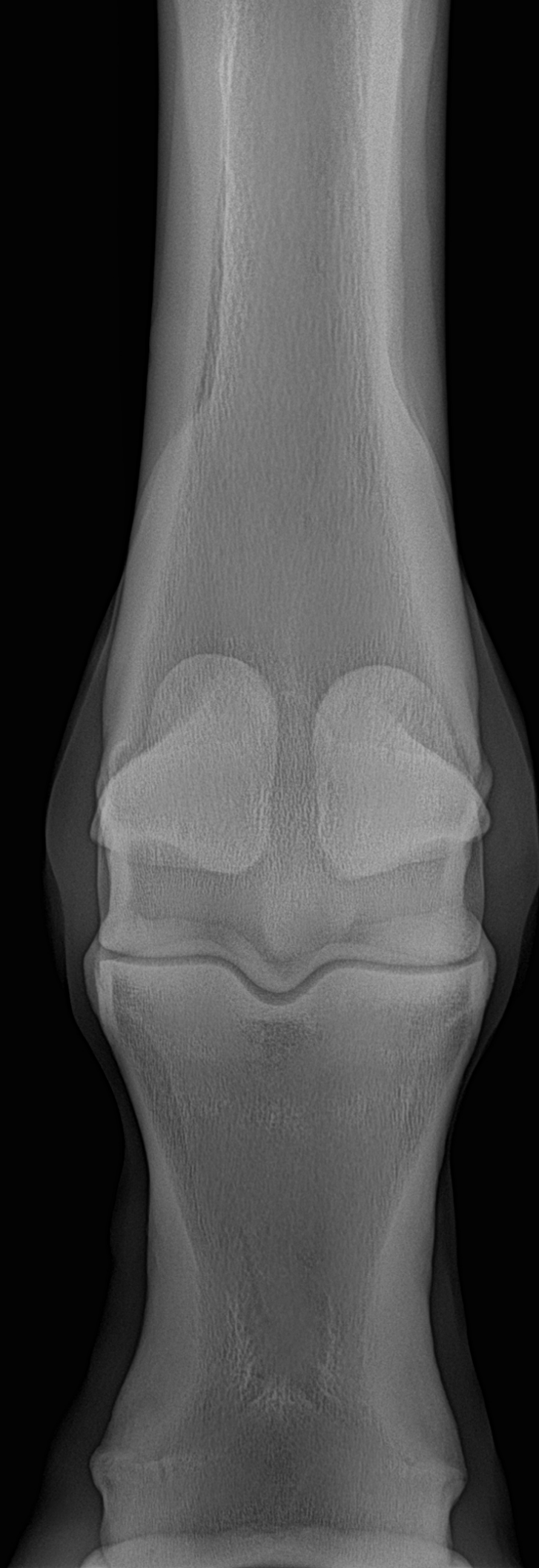

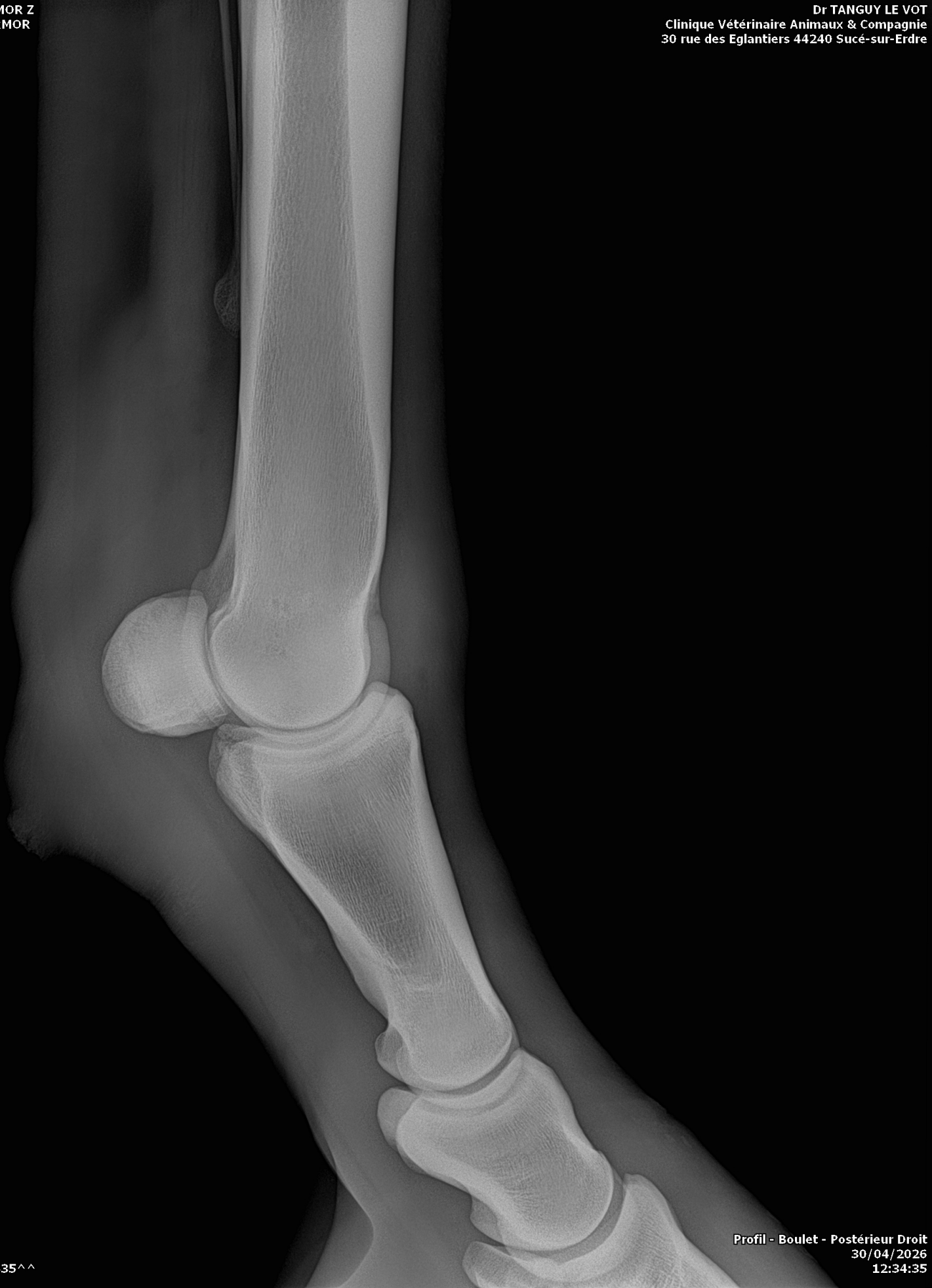

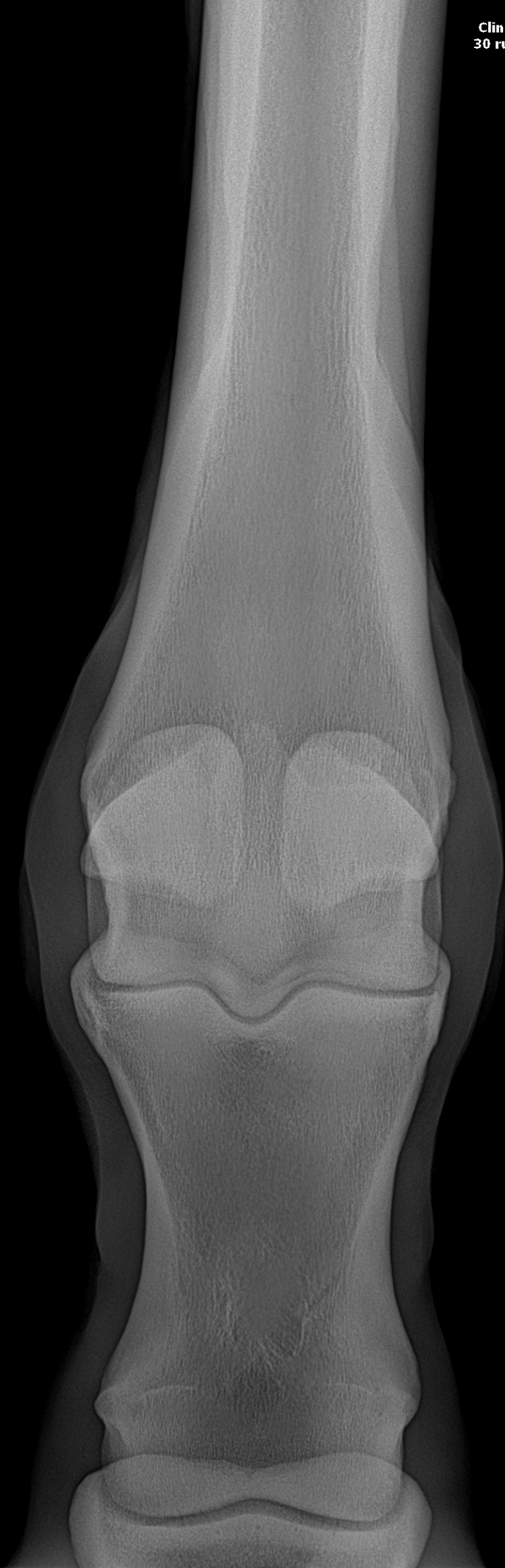

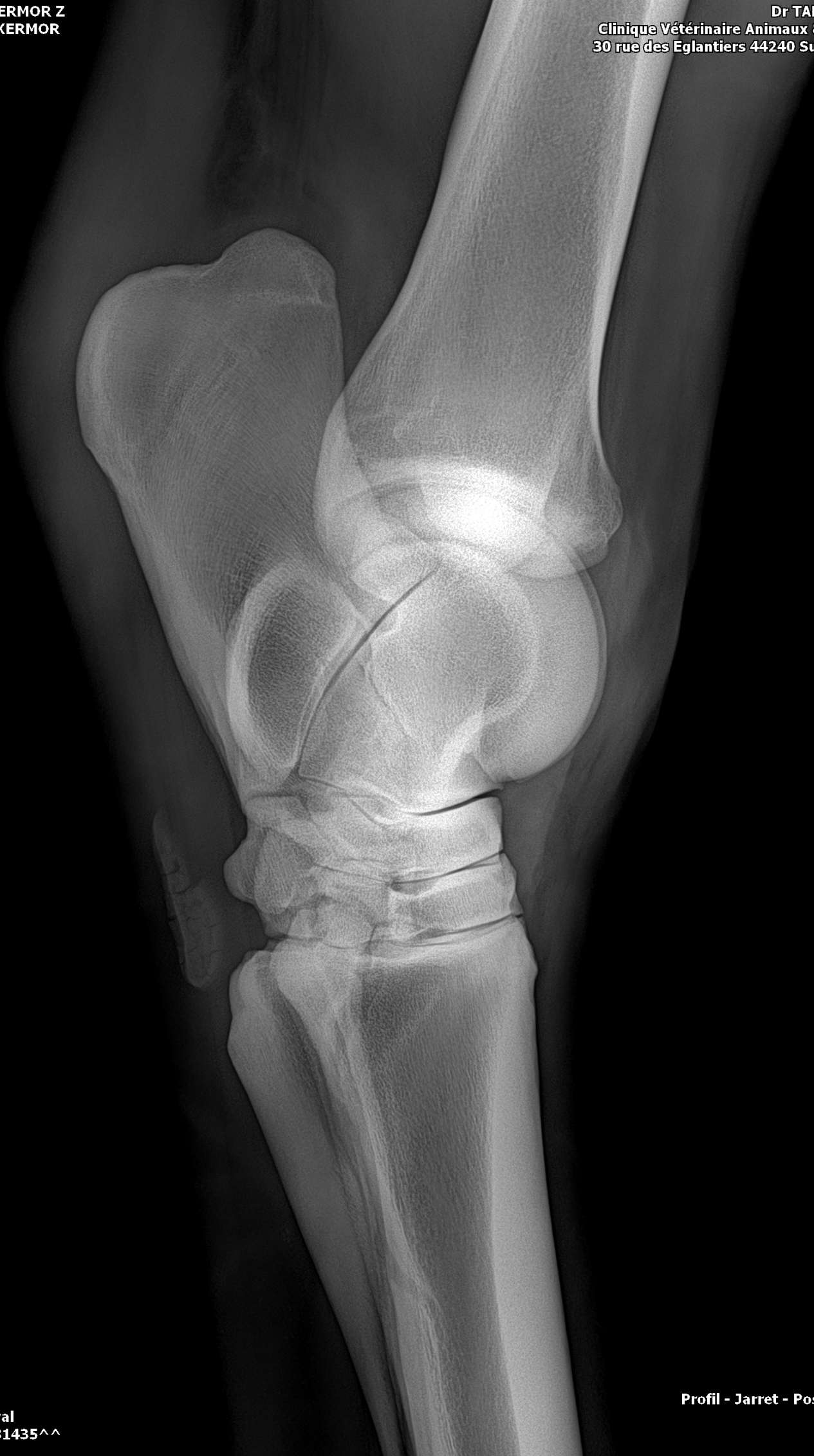

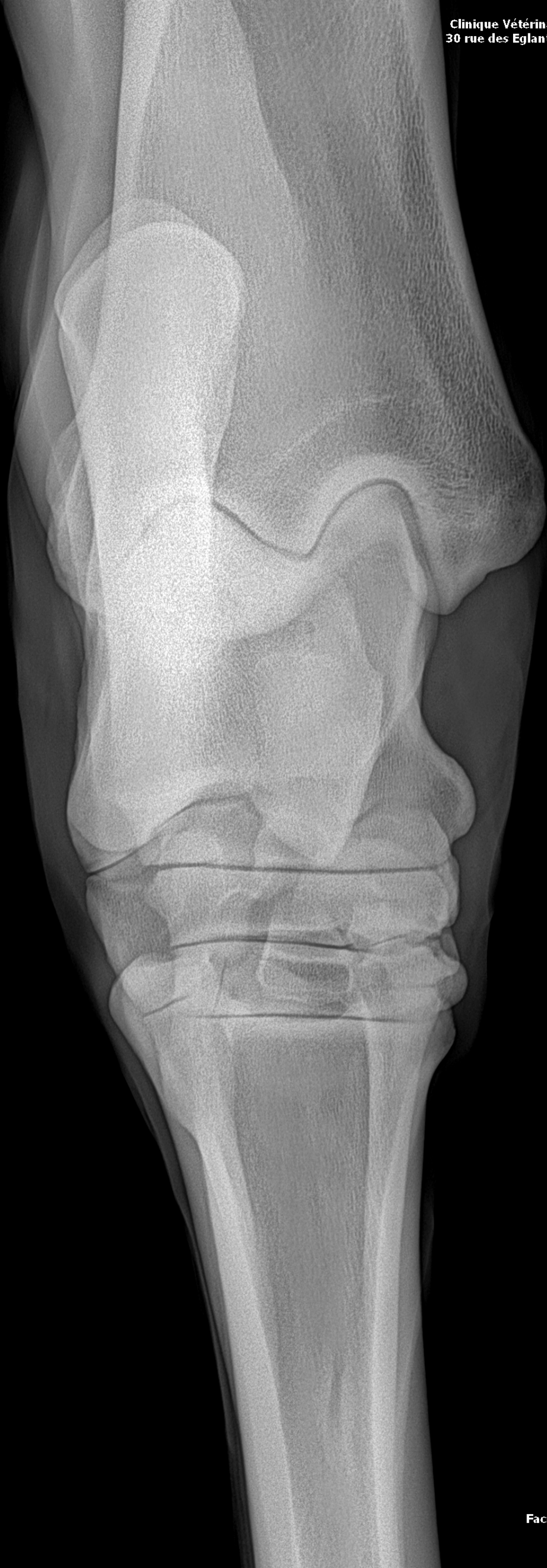

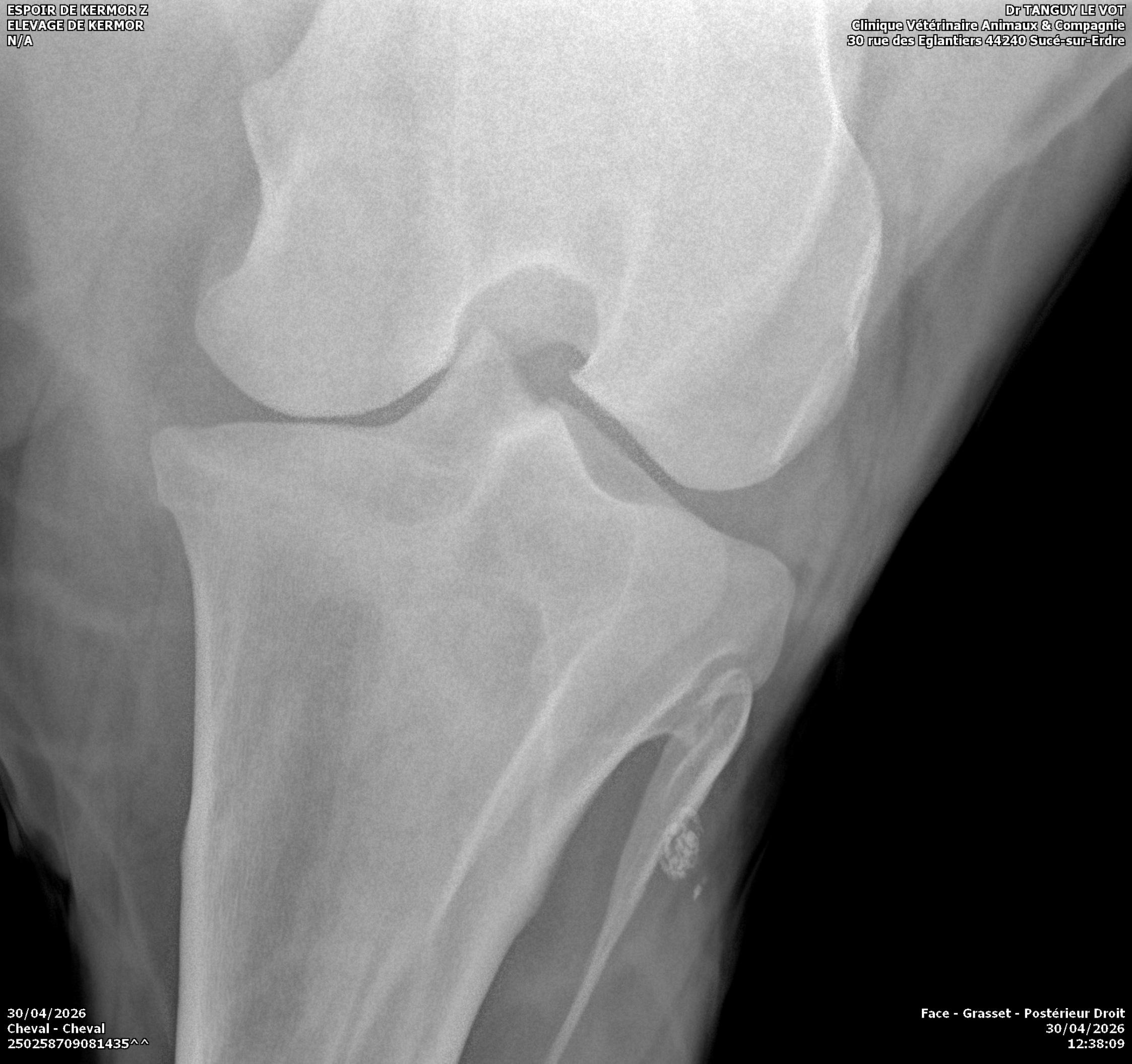

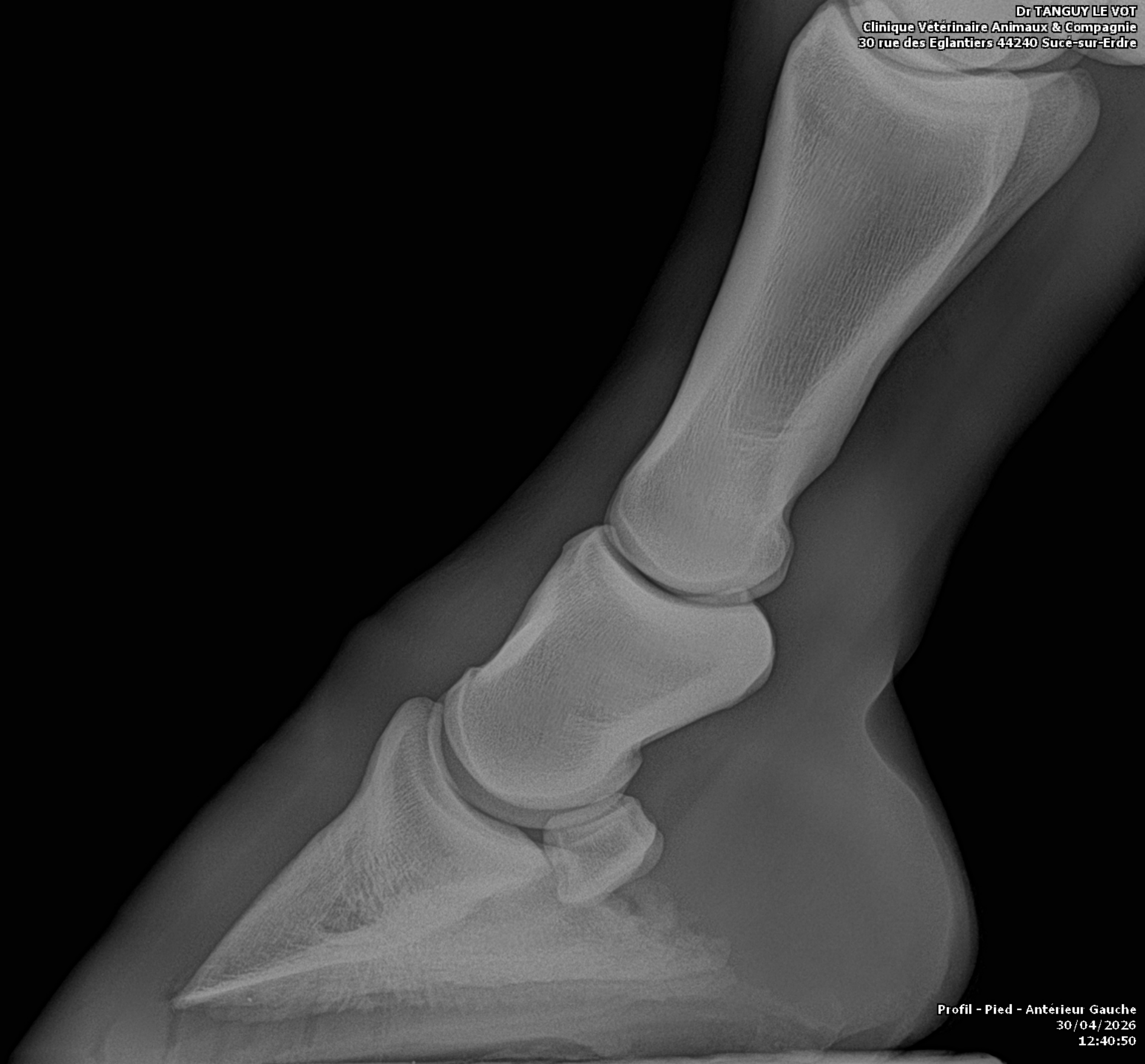

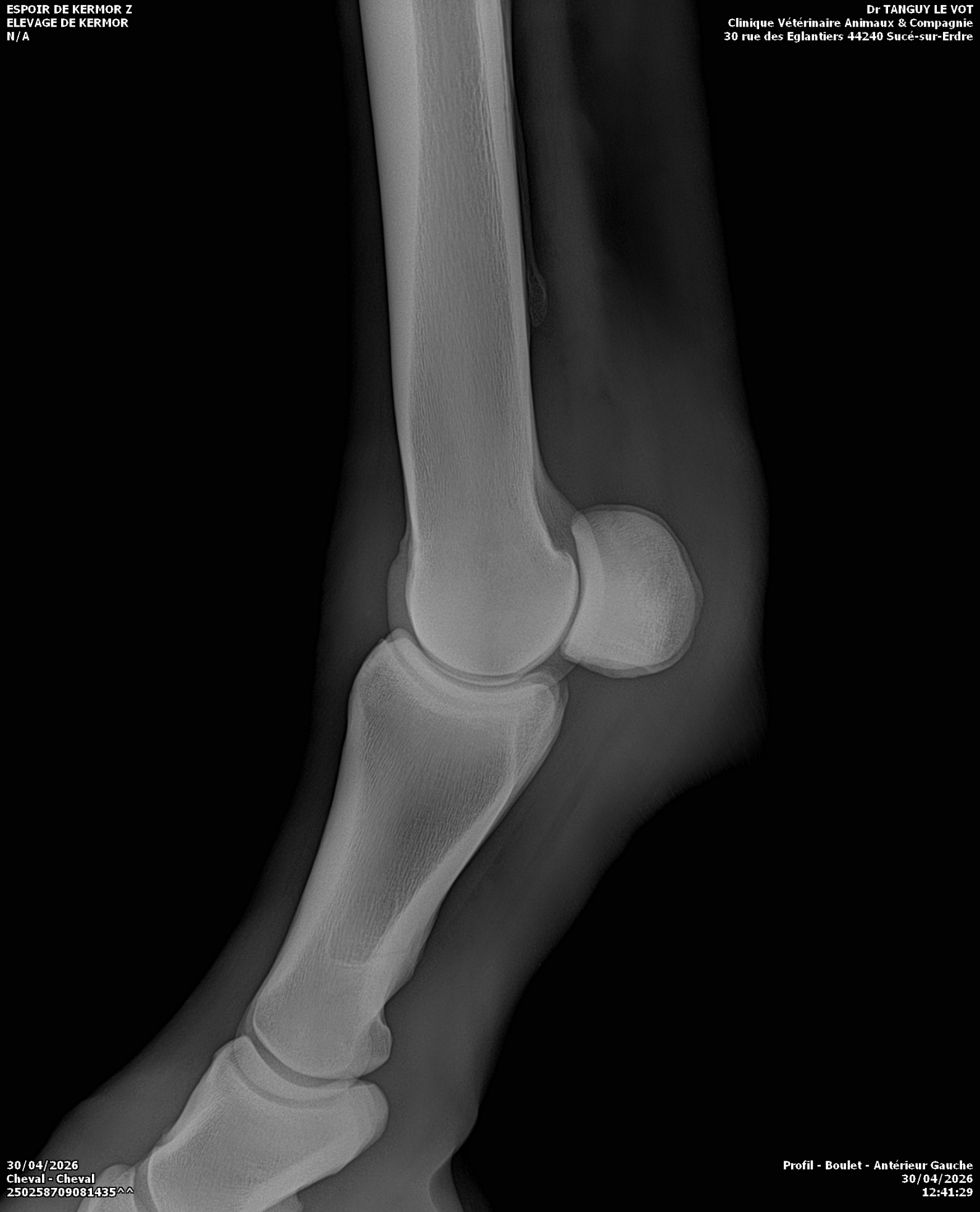

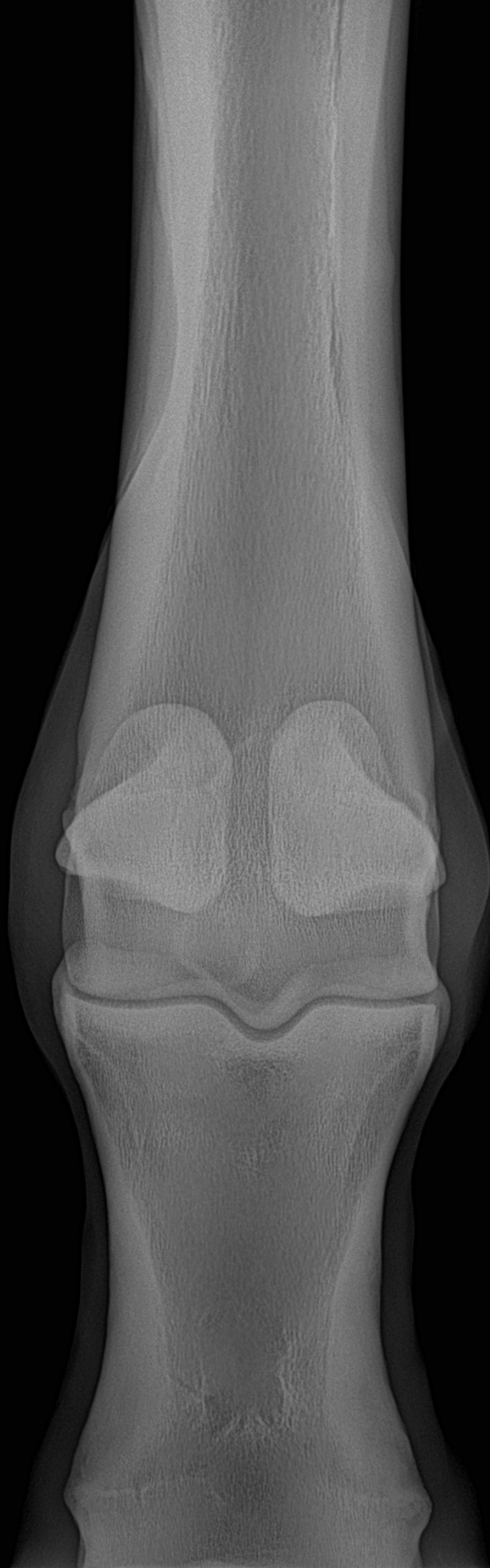

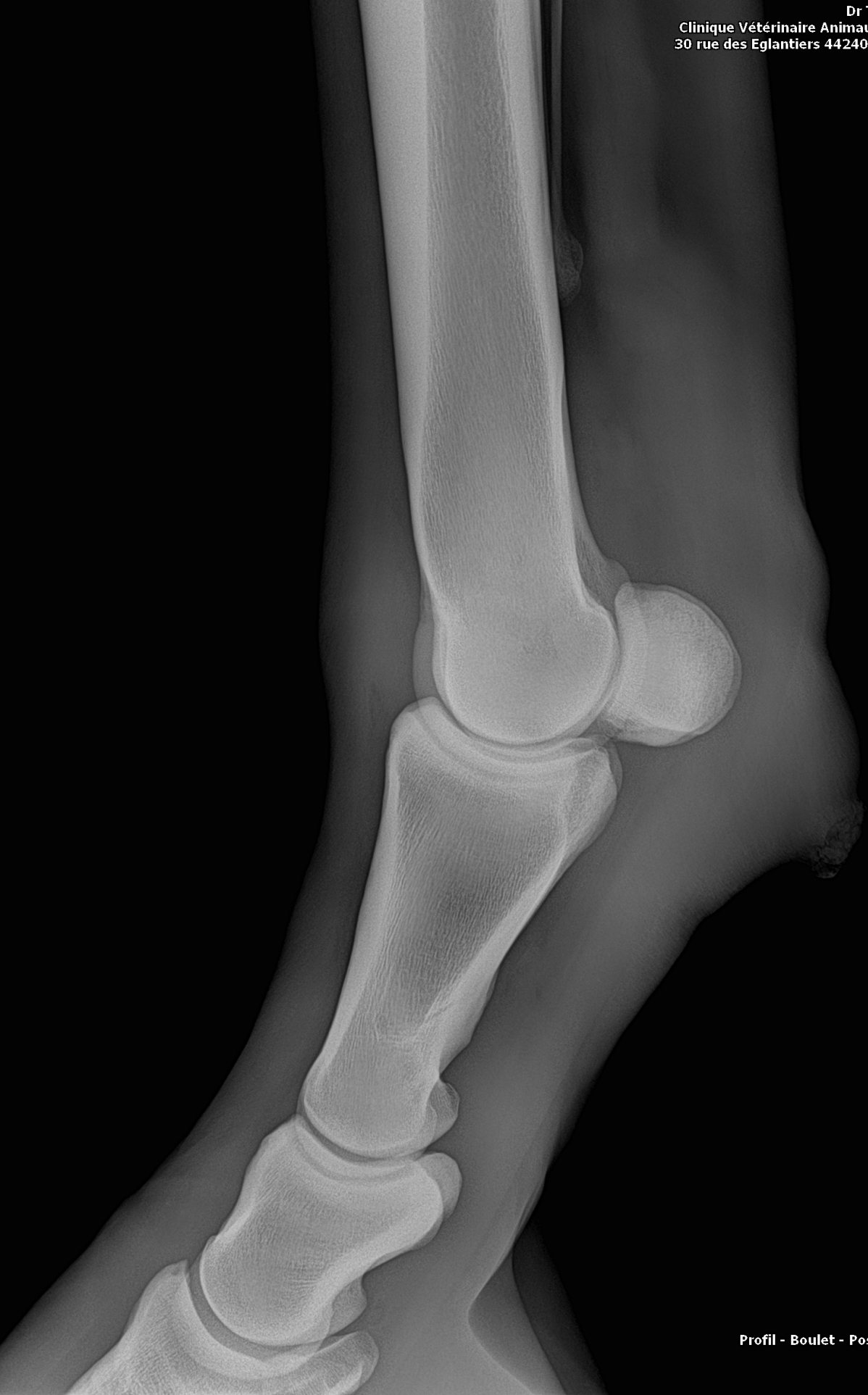

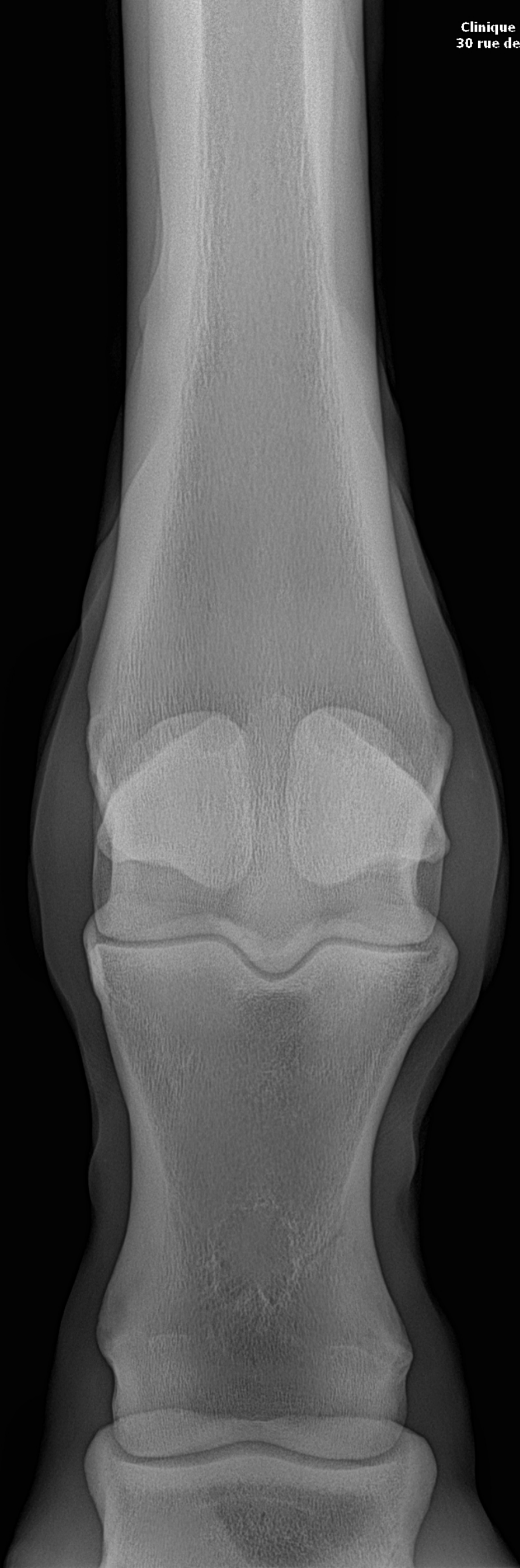

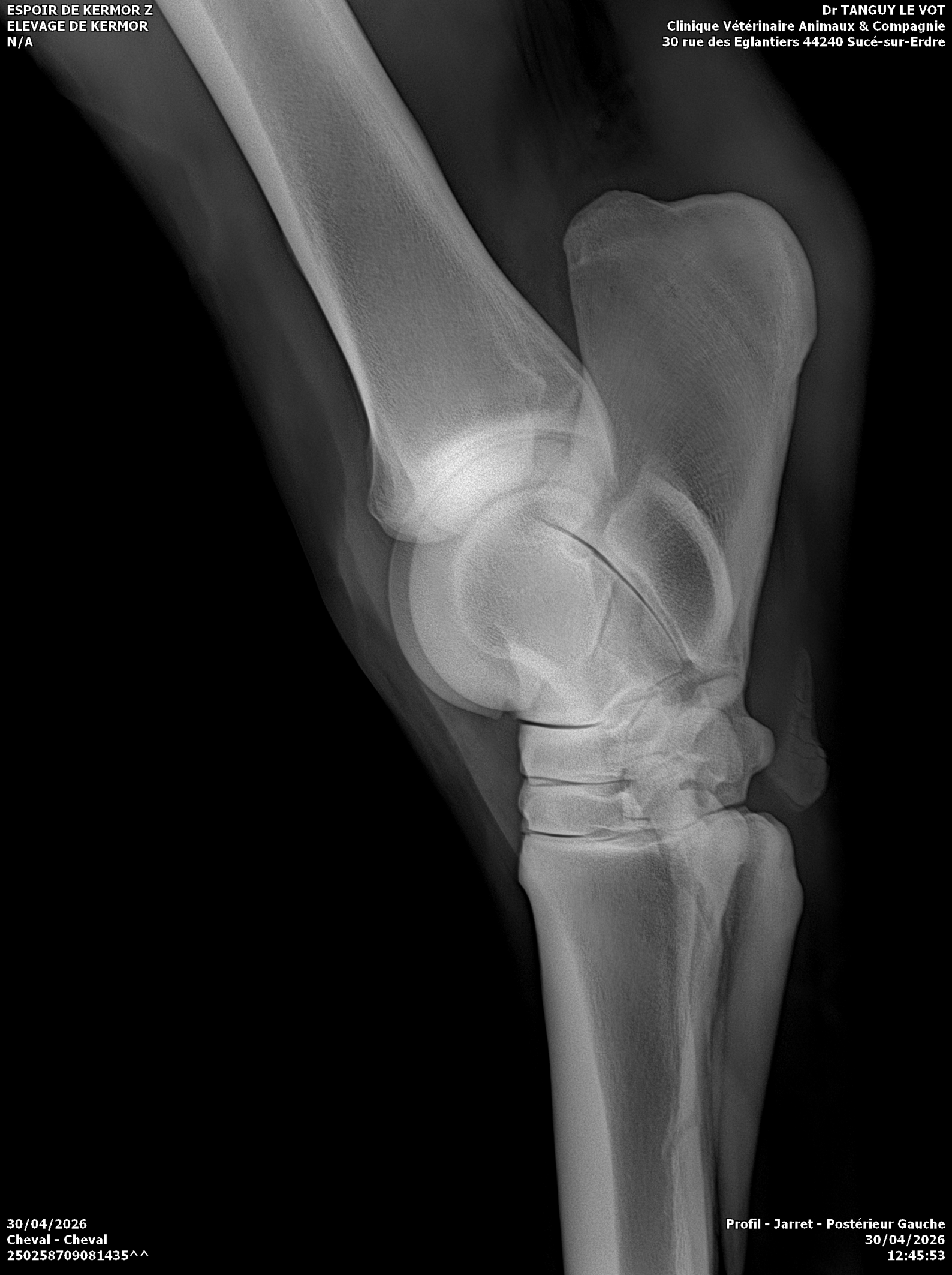

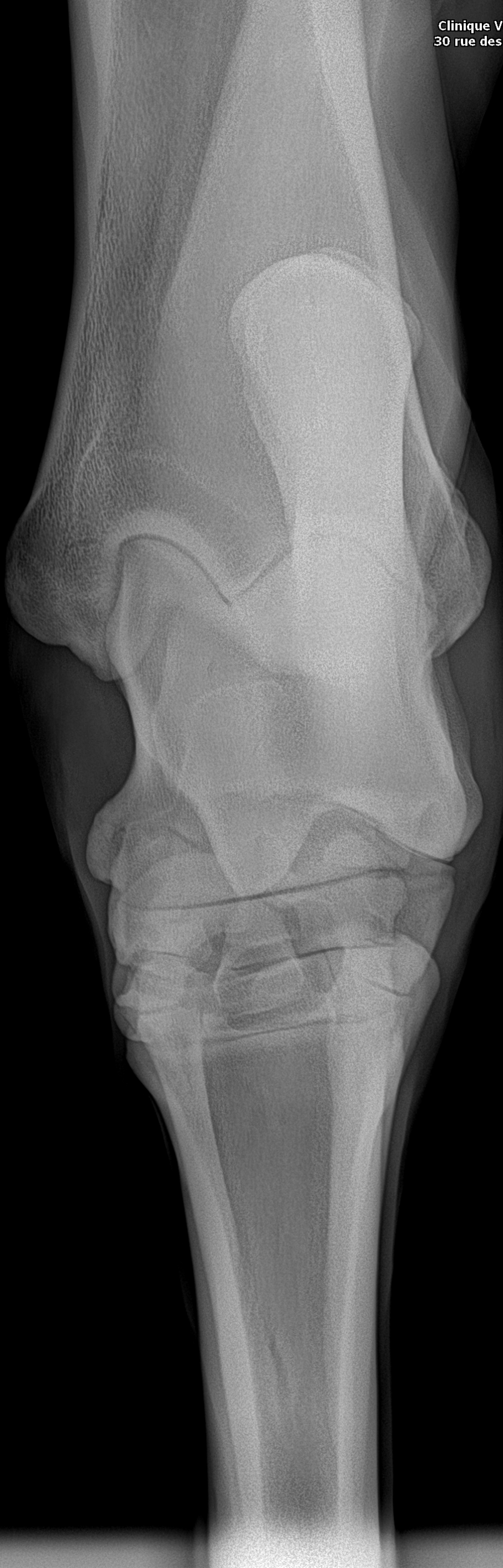

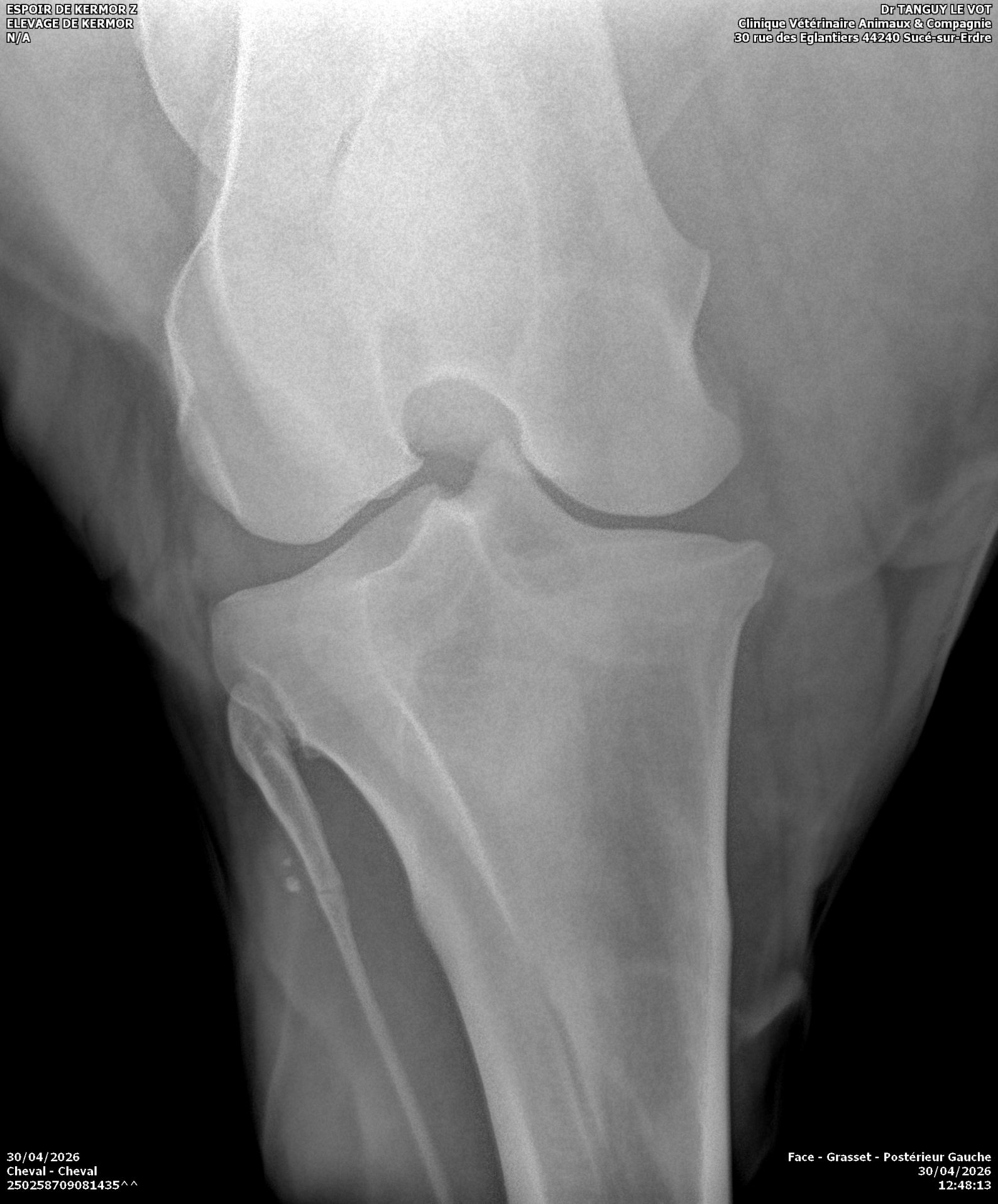

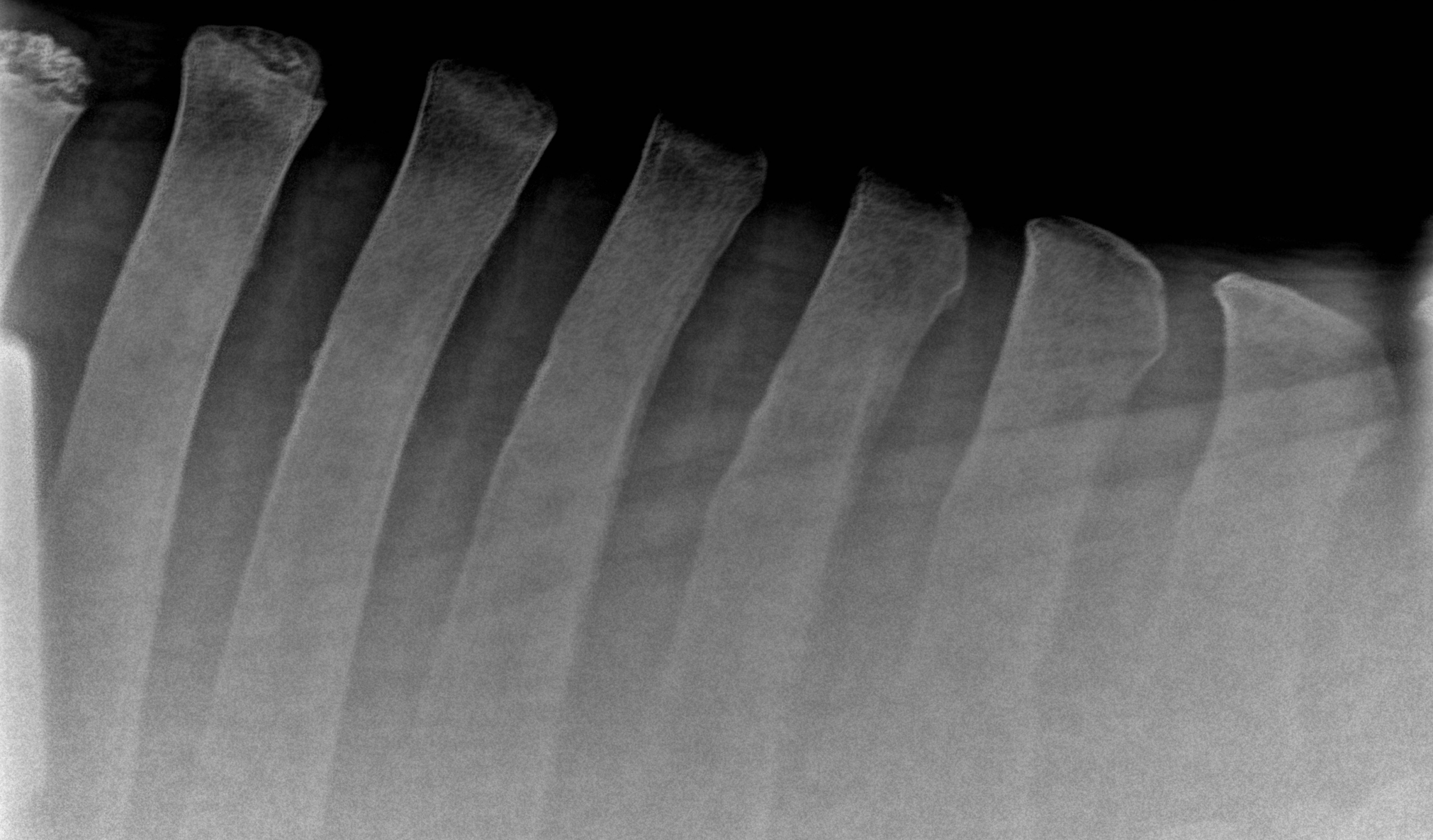

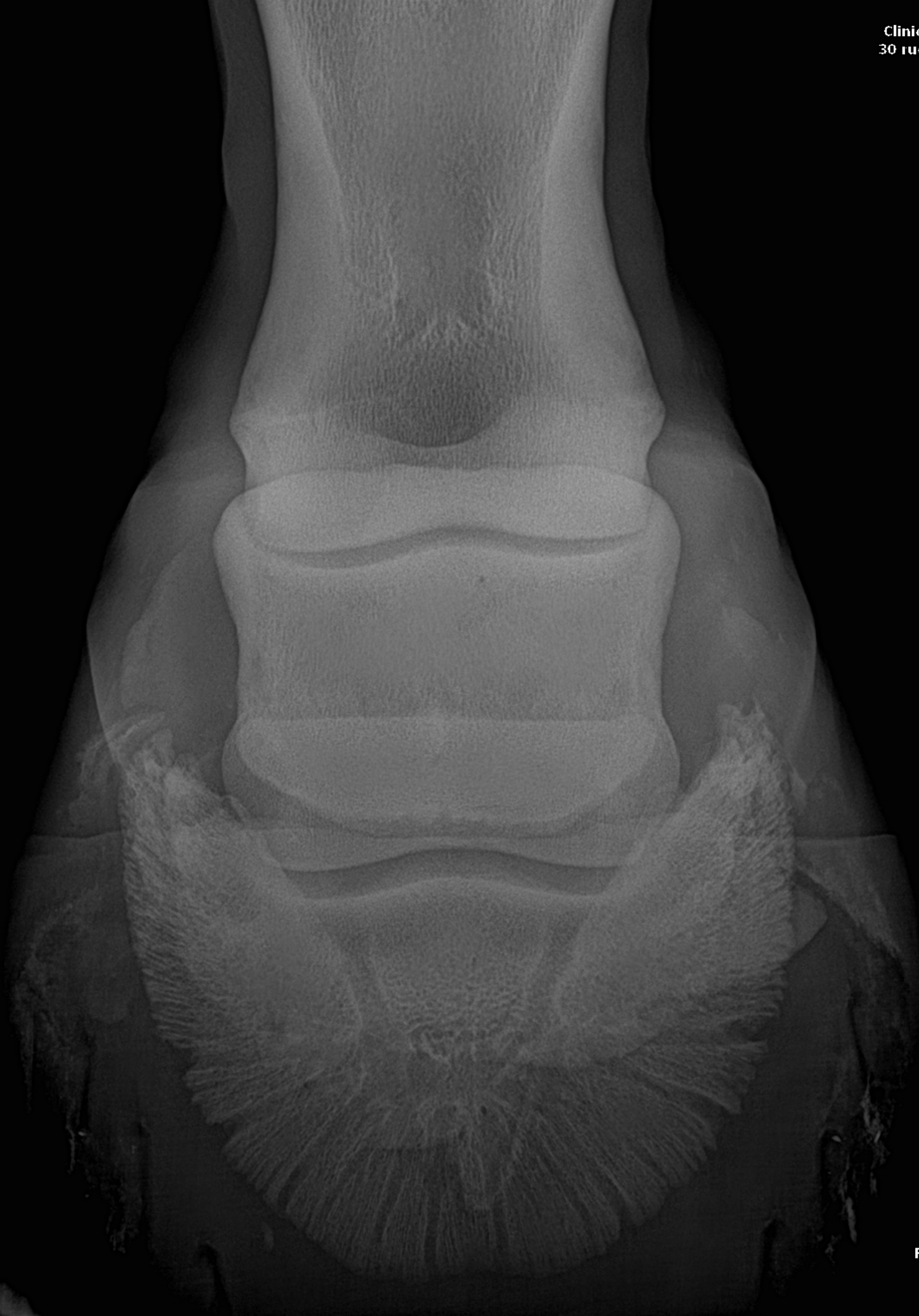

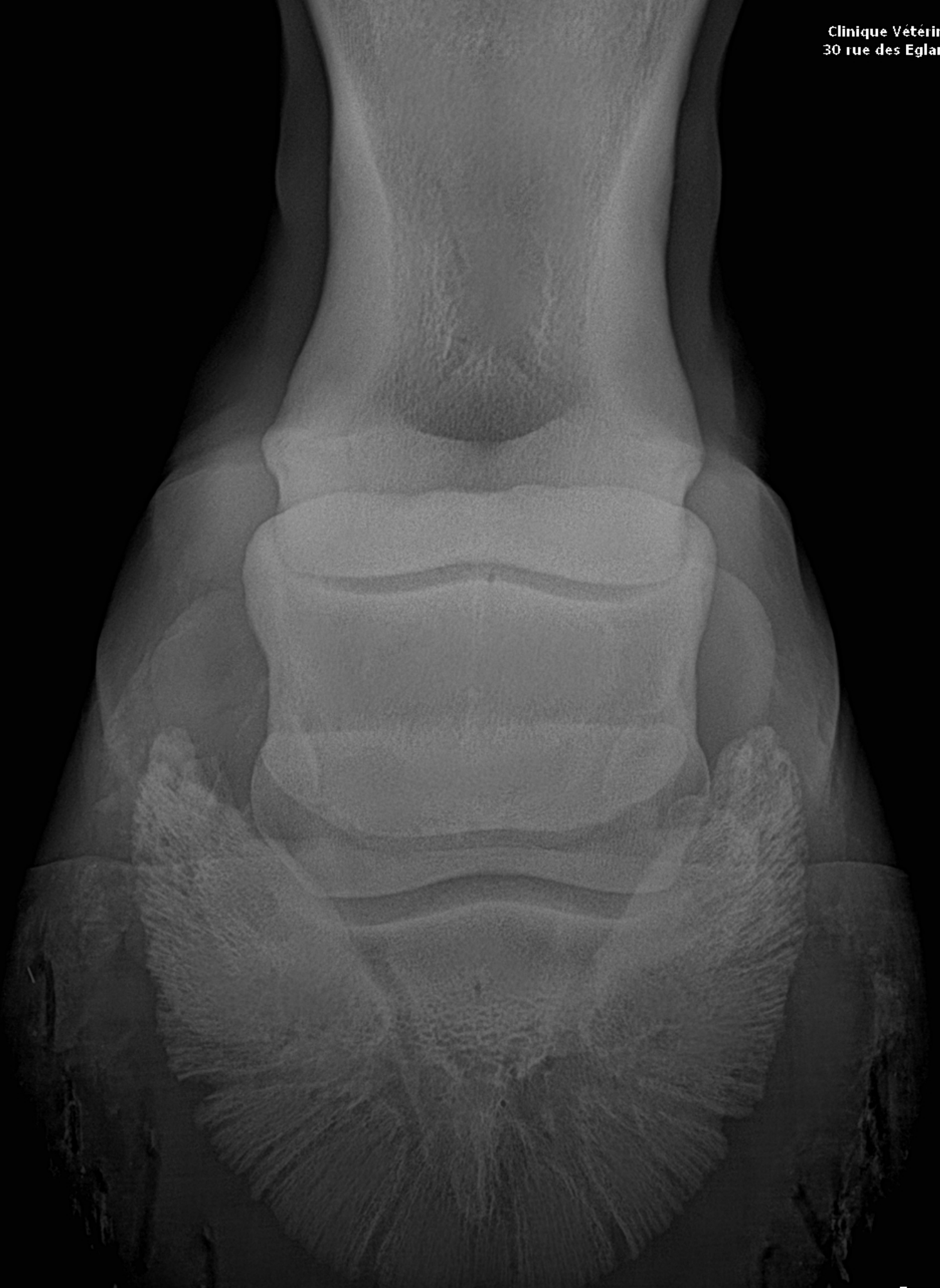

Olivier Geffroy
Docteur Vétérinaire, diplômé ECVS, ACVSMR
35 rue de Lattre de Tassigny
F- 85310 NESMY
+33 (0)661 53 88 02

Lecture d'un dossier radiographique en prévision d'une vente le 12 juin 2026 :

ESPOIR DE KERMOR Z

Lecture des radios du 30/04/2026

Pied antérieur droit – Face et Profil : Absence d'Anomalie Significative

Pied antérieur gauche – Face et Profil : Absence d'Anomalie Significative

Boulet antérieur gauche - Face et Profil : Absence d'Anomalie Significative

Boulet antérieur droit - Face et Profil : Absence d'Anomalie Significative

Boulet postérieur gauche - Face et Profil : Absence d'Anomalie Significative

Boulet postérieur droit - Face et Profil : Absence d'Anomalie Significative, suspicion de petit fragment ostéochondral plantaire médial

Jarret gauche : Face et profil : Absence d'Anomalie Significative

Jarret droit - Face et Profil : Absence d'Anomalie Significative

Grasset gauche - Face et Profil : Absence d'Anomalie Significative, très petite calcinose en regard de la fibula (trace)

Grasset droit - Face et Profil : Absence d'Anomalie Significative, petite calcinose en regard de la fibula

Processus épineux : Absence d'Anomalie Significative

Conclusion :

ESPOIR DE KERMOR Z

L'avis général sur les examens radiographiques est : bon

Anomalies mineures faiblement susceptible de perturber l'utilisation sportive.

Olivier Geffroy

Docteur Vétérinaire, diplômé ECVS, ACVSMR