LE CHEF MOUCHE SIJU==  
BR0000016

11/10/2023  
La Clinique du Cheval



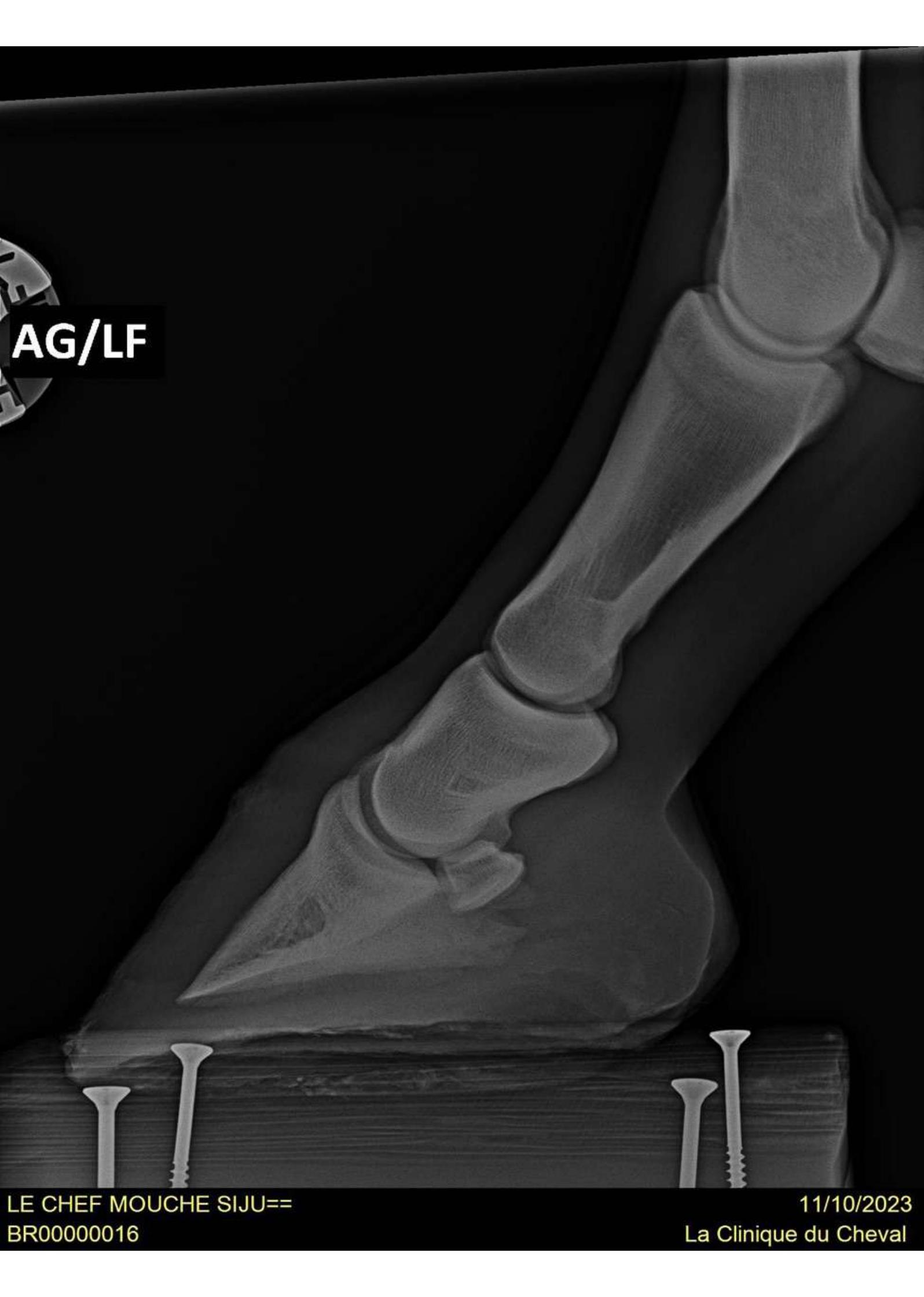

AG/LF

This is a lateral radiograph of a horse's lower leg and hoof. The image shows the distal tibia, distal radius, and the fetlock joint. There are four screws visible: two in the distal radius and two in the distal tibia. A circular object is partially visible on the left side of the image.

LE CHEF MOUCHE SIJU==  
BR00000016

11/10/2023  
La Clinique du Cheval



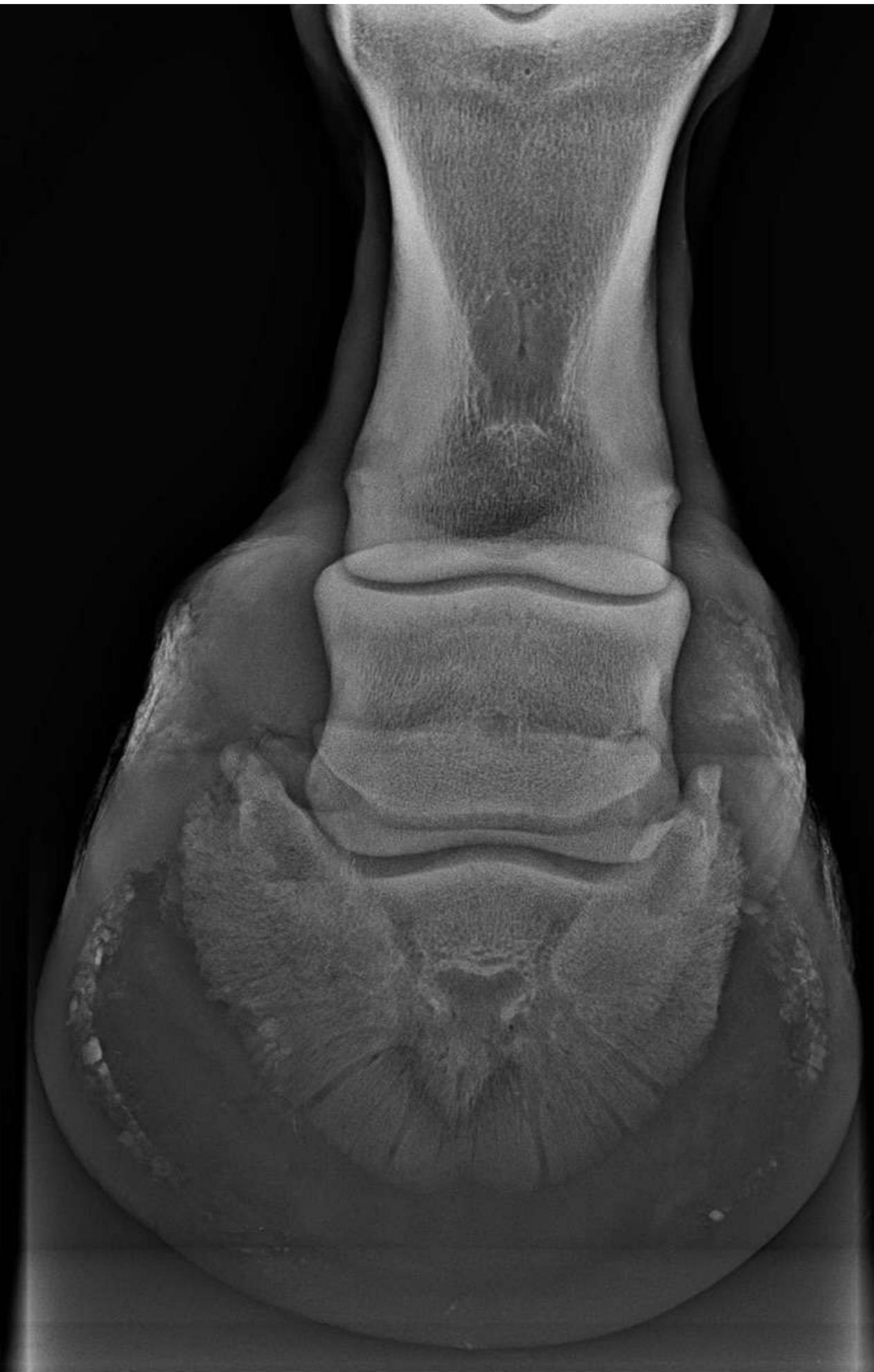

LE CHEF MOUCHE SIJU==  
BR0000016

11/10/2023  
La Clinique du Cheval



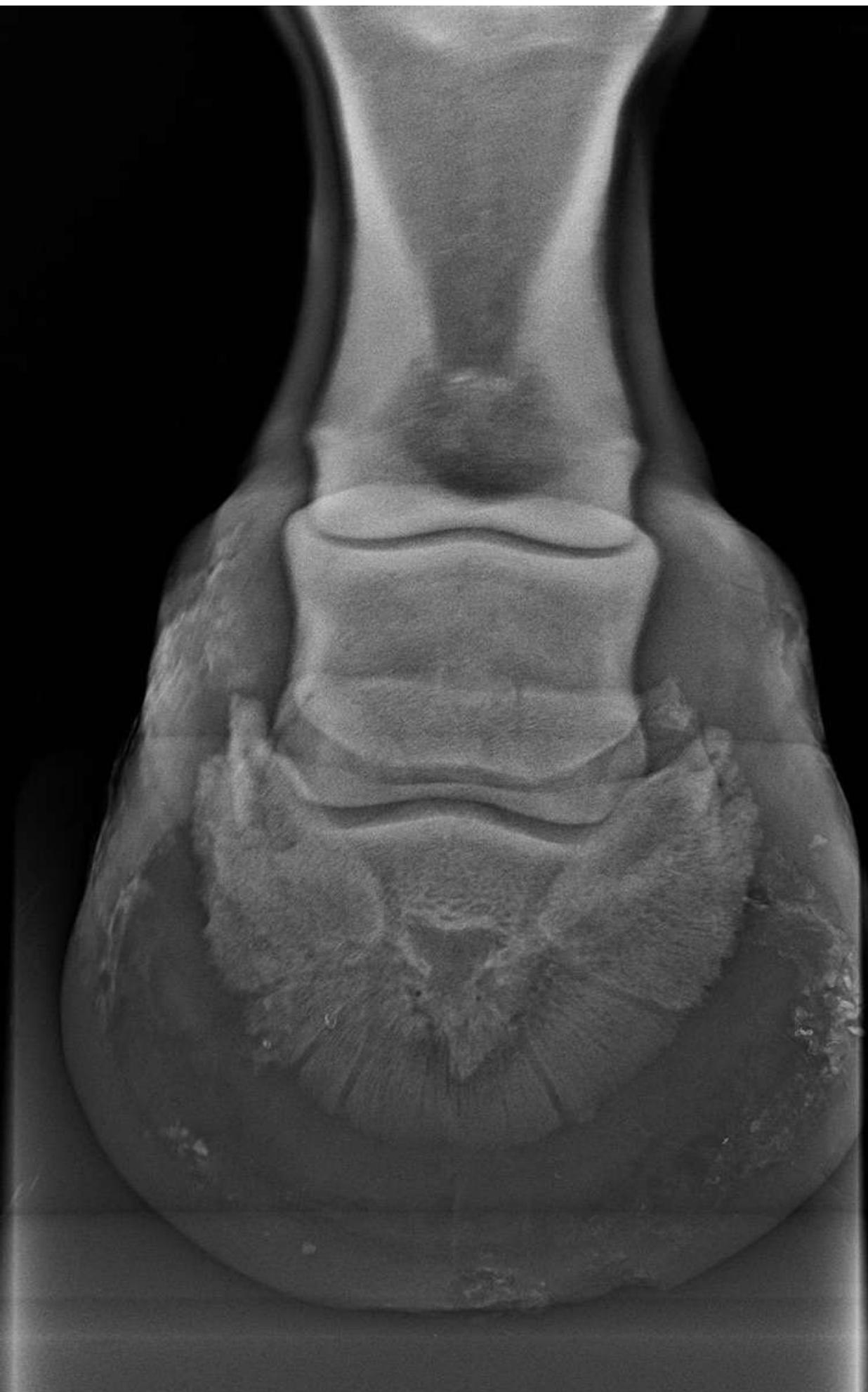

LE CHEF MOUCHE SIJU==  
BR0000016

11/10/2023  
La Clinique du Cheval



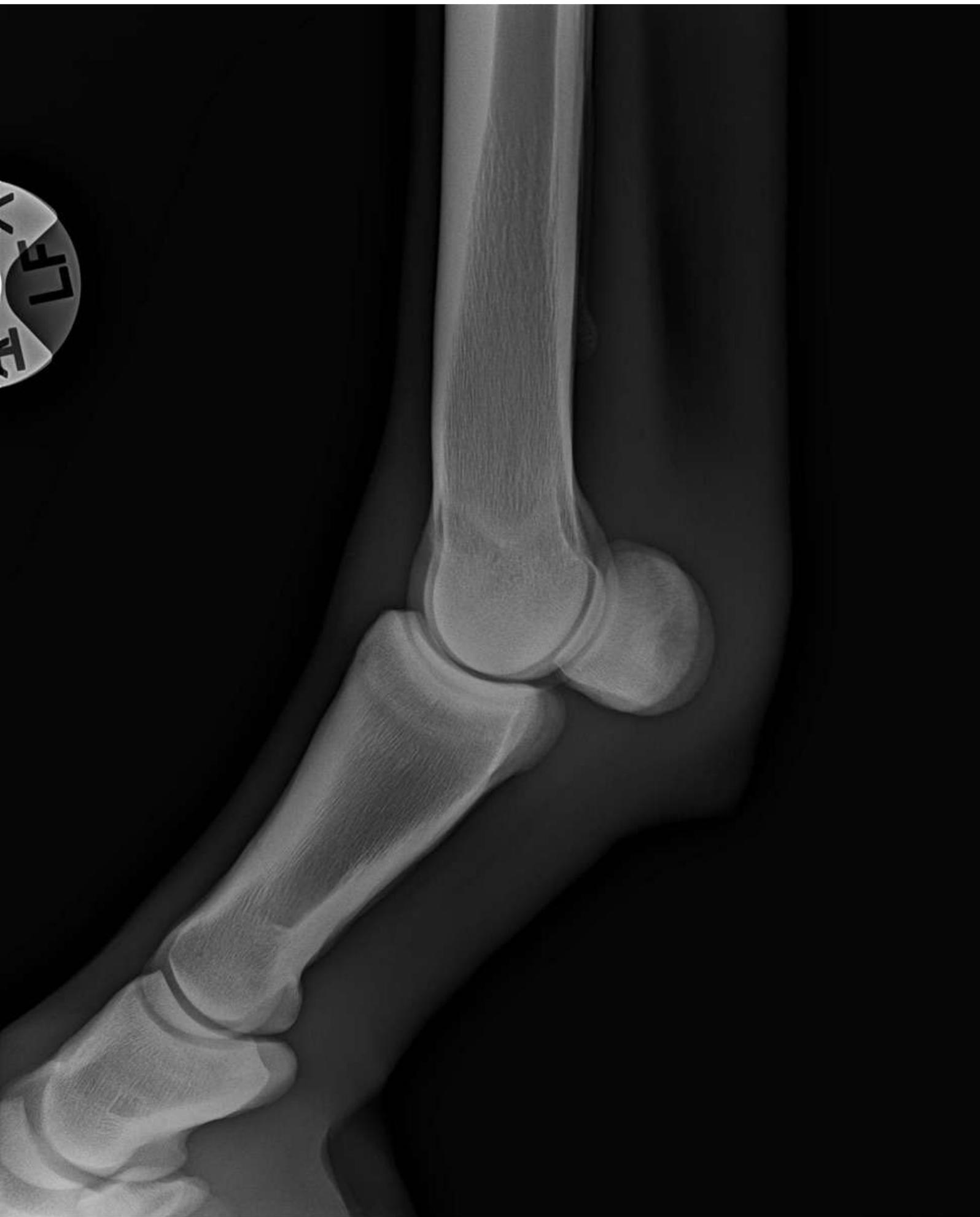

LE CHEF MOUCHE SIJU==  
BR0000016

11/10/2023  
La Clinique du Cheval



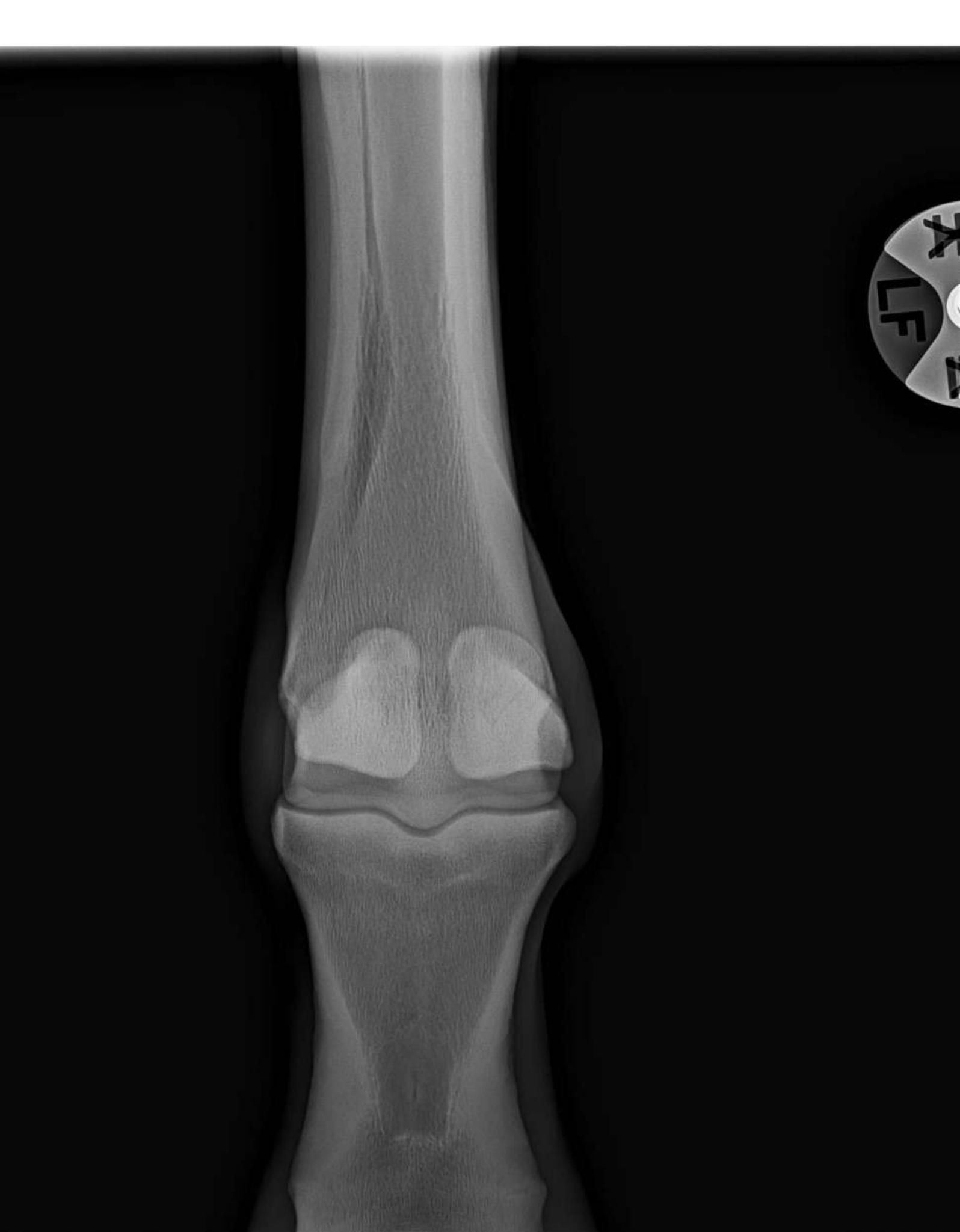

LE CHEF MOUCHE SIJU==  
BR0000016

11/10/2023  
La Clinique du Cheval



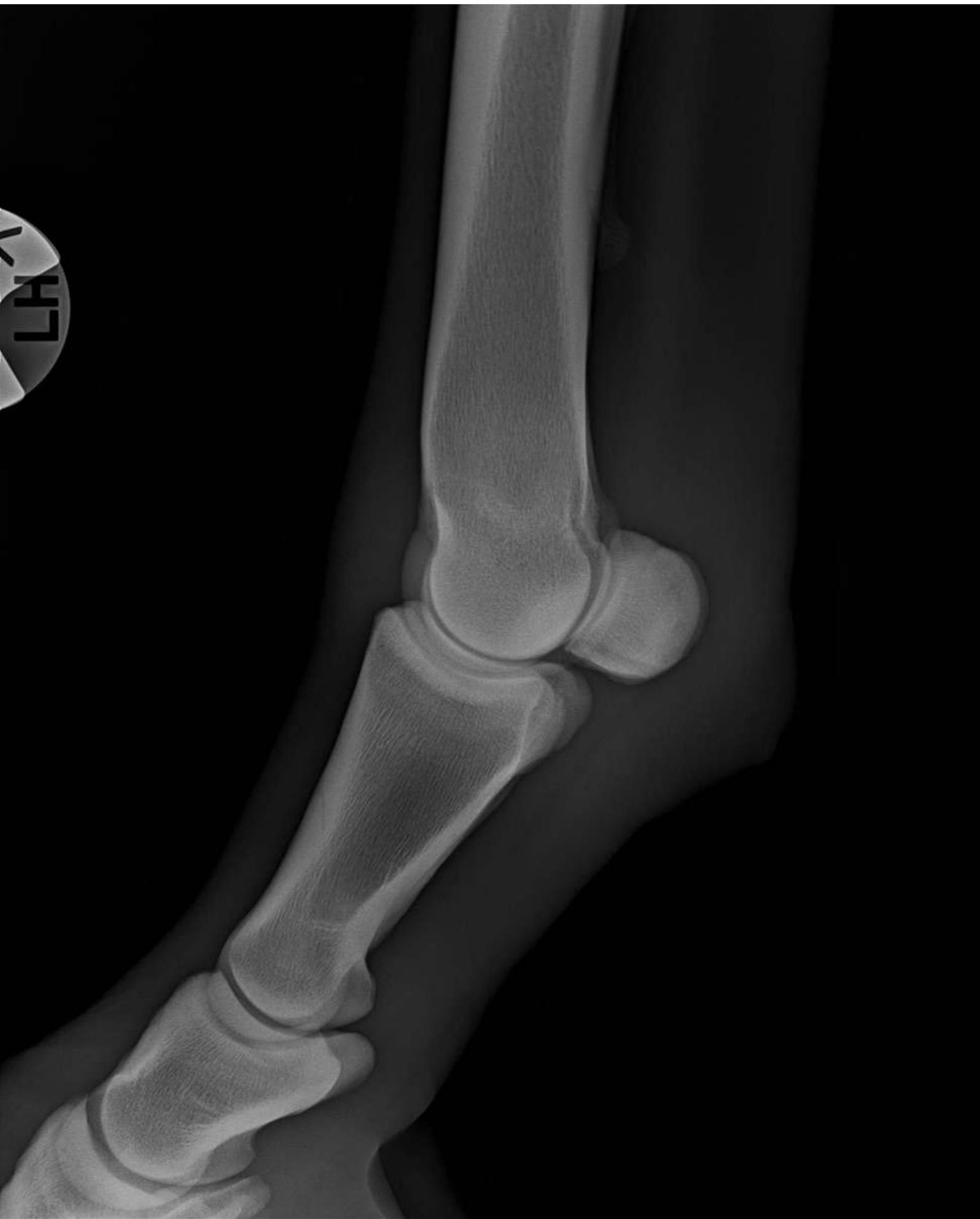

LE CHEF MOUCHE SIJU==  
BR0000016

11/10/2023  
La Clinique du Cheval



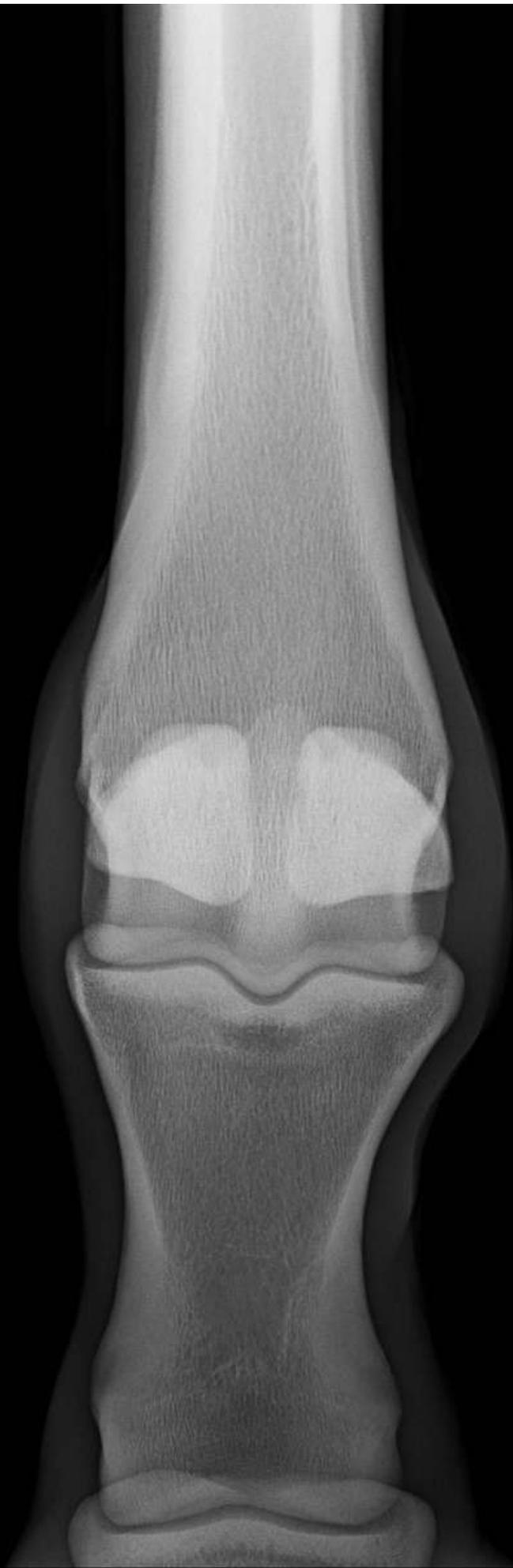

LE CHEF MOUCHE SIJU==  
BR0000016

11/10/2023  
La Clinique du Cheval

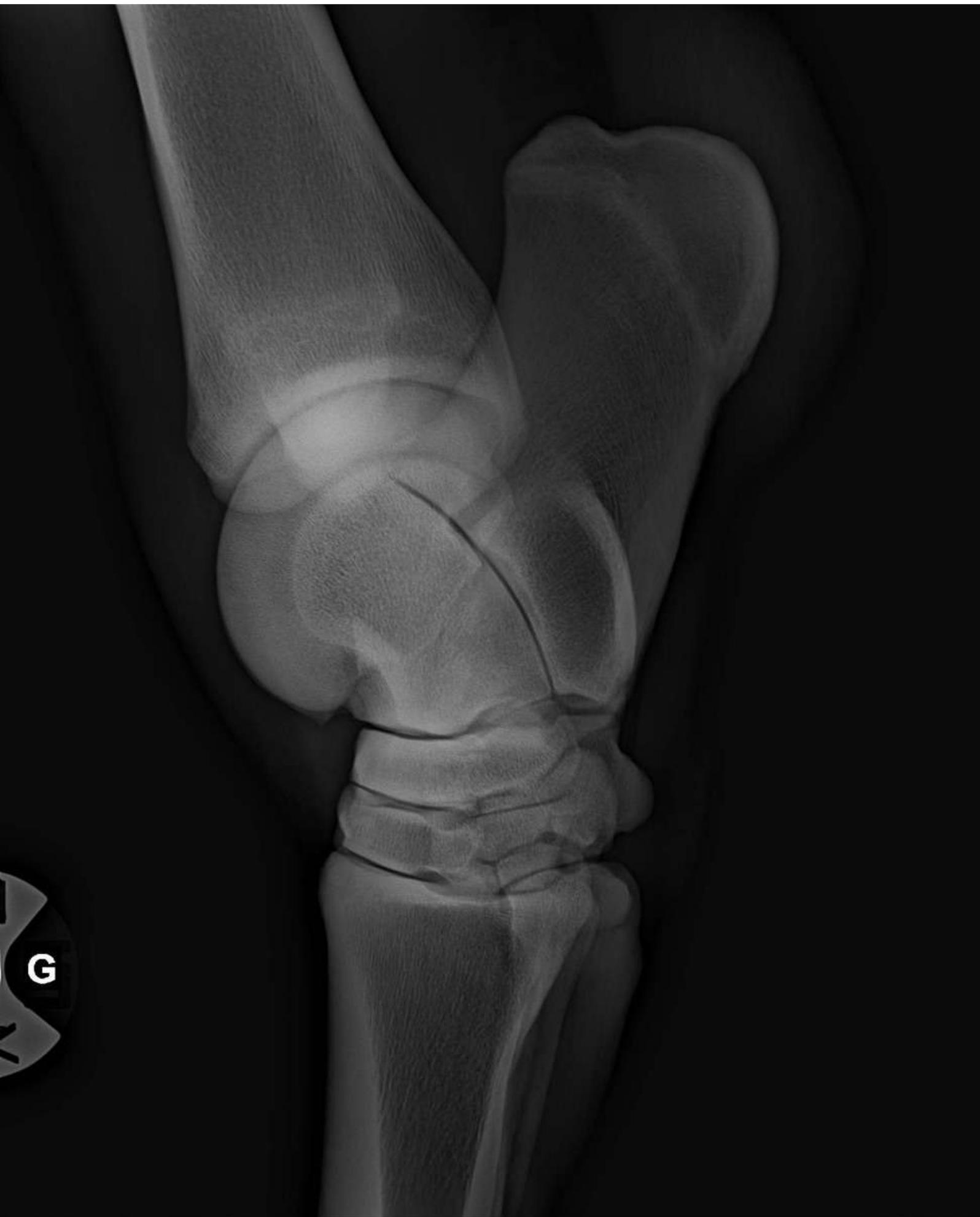

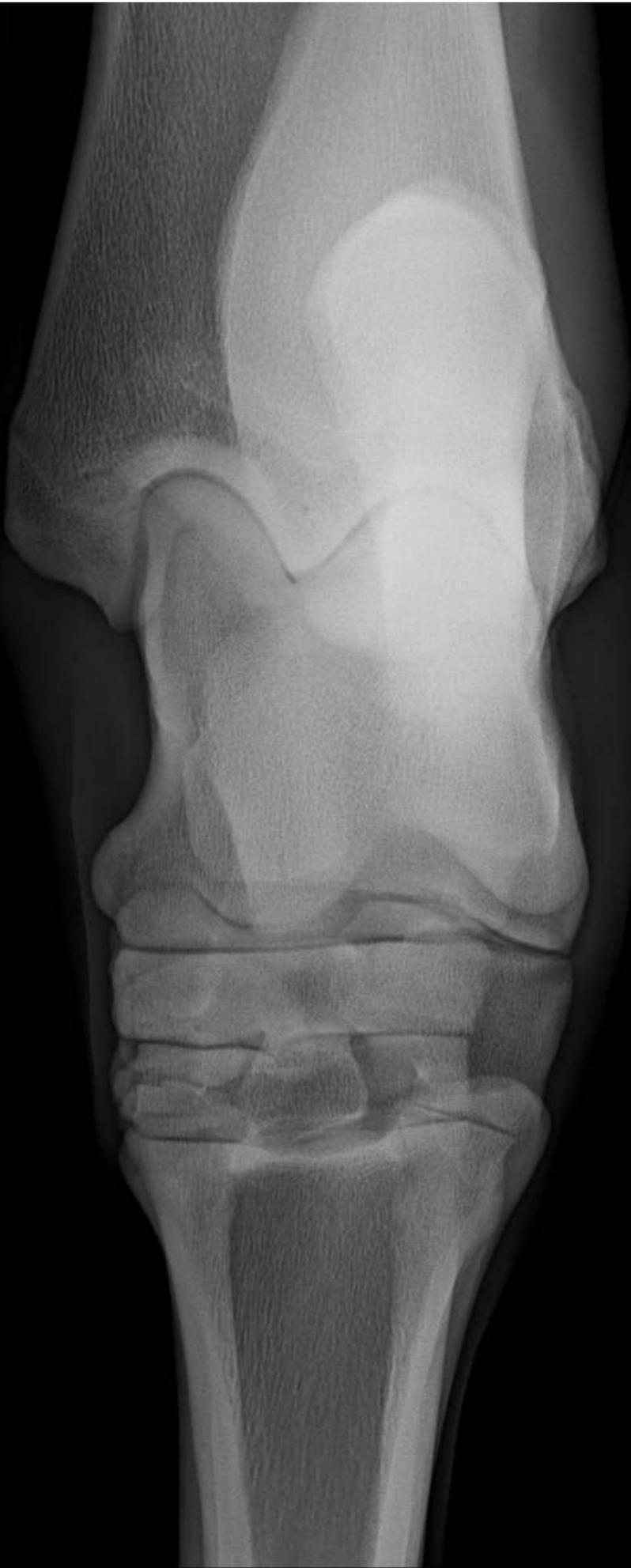

LE CHEF MOUCHE SIJU==  
BR0000016

11/10/2023  
La Clinique du Cheval

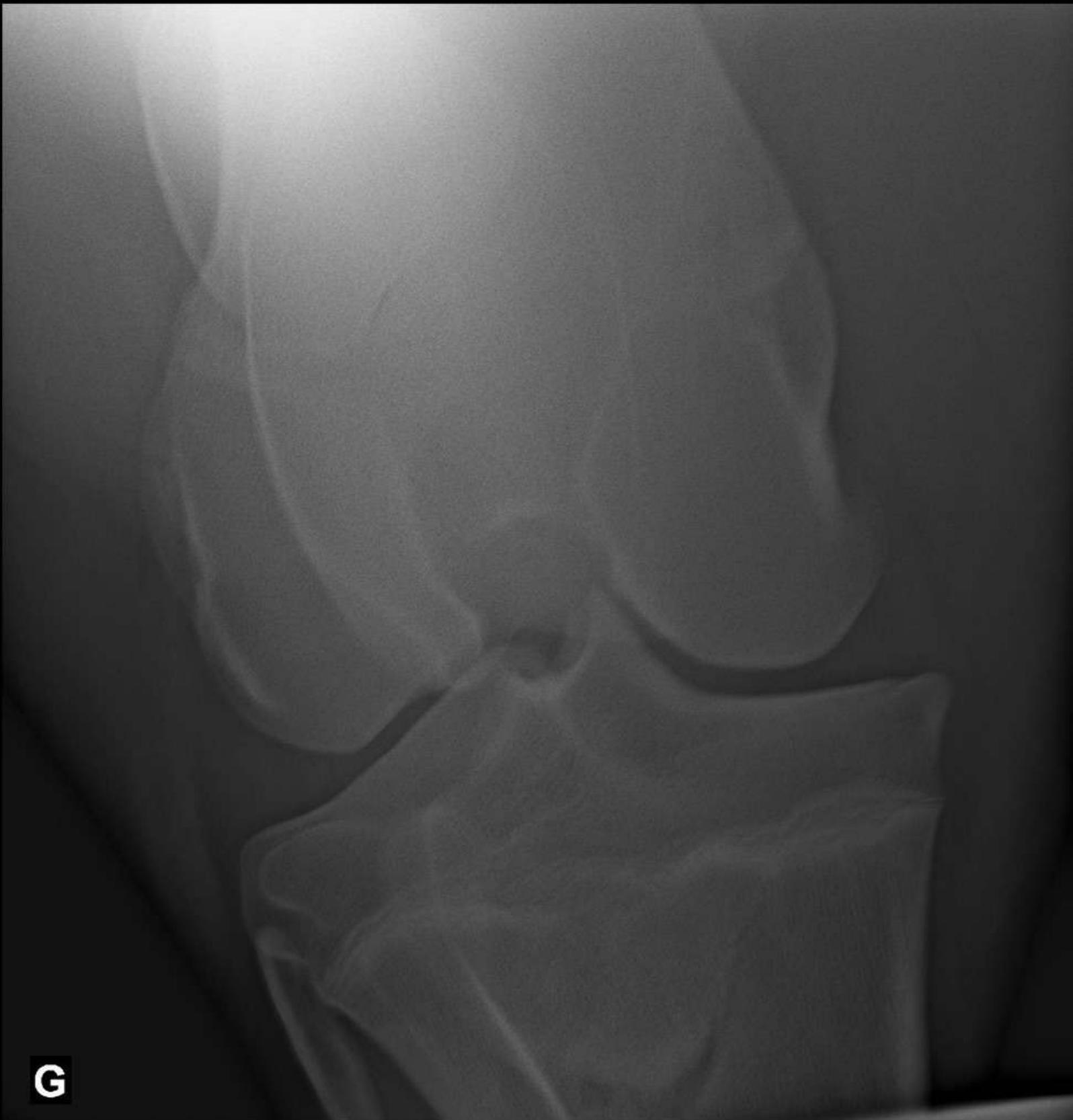

**G**

LE CHEF MOUCHE SIJU==  
BR0000016

11/10/2023  
La Clinique du Cheval



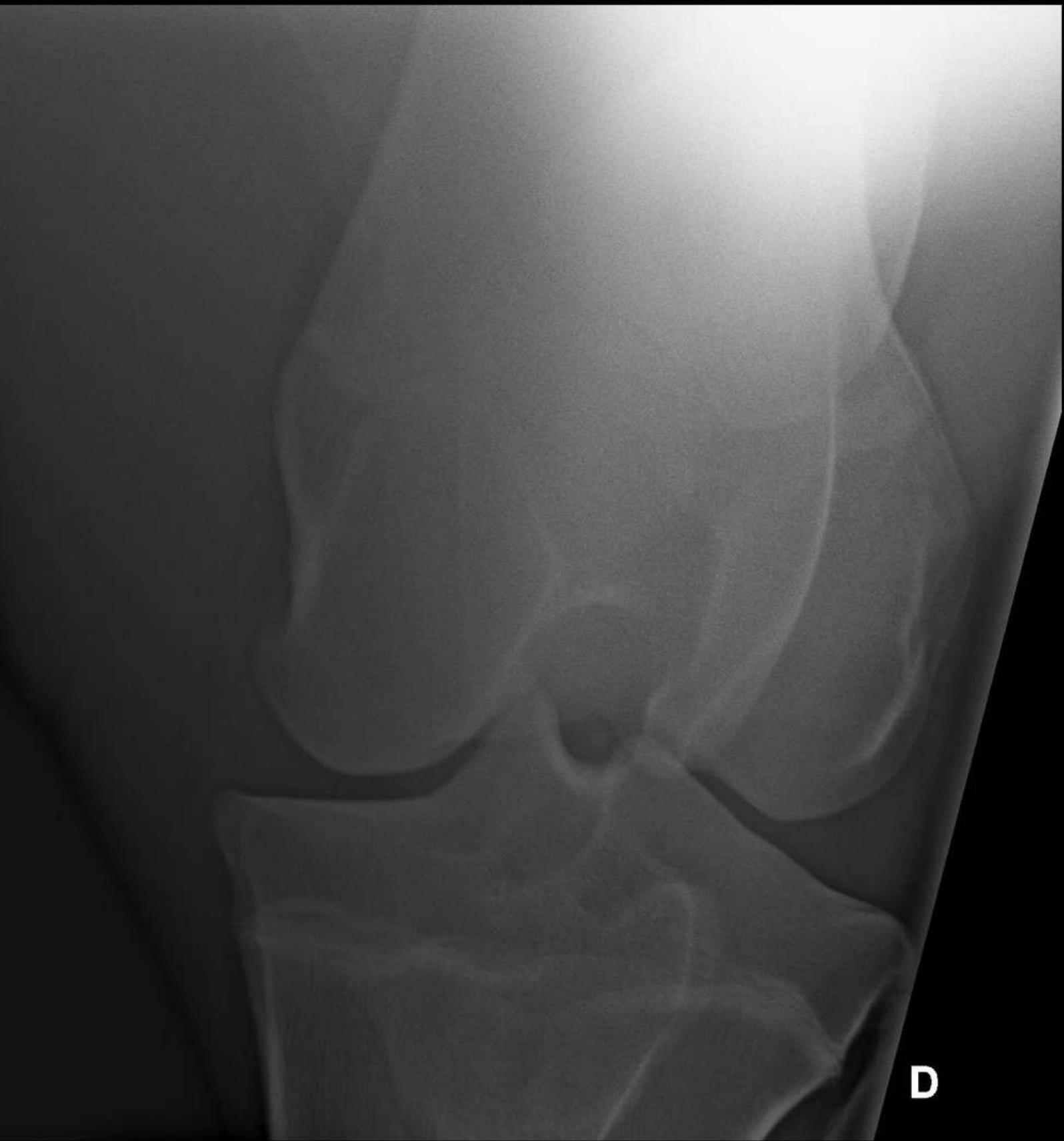

**D**

LE CHEF MOUCHE SIJU==  
BR0000016

11/10/2023  
La Clinique du Cheval



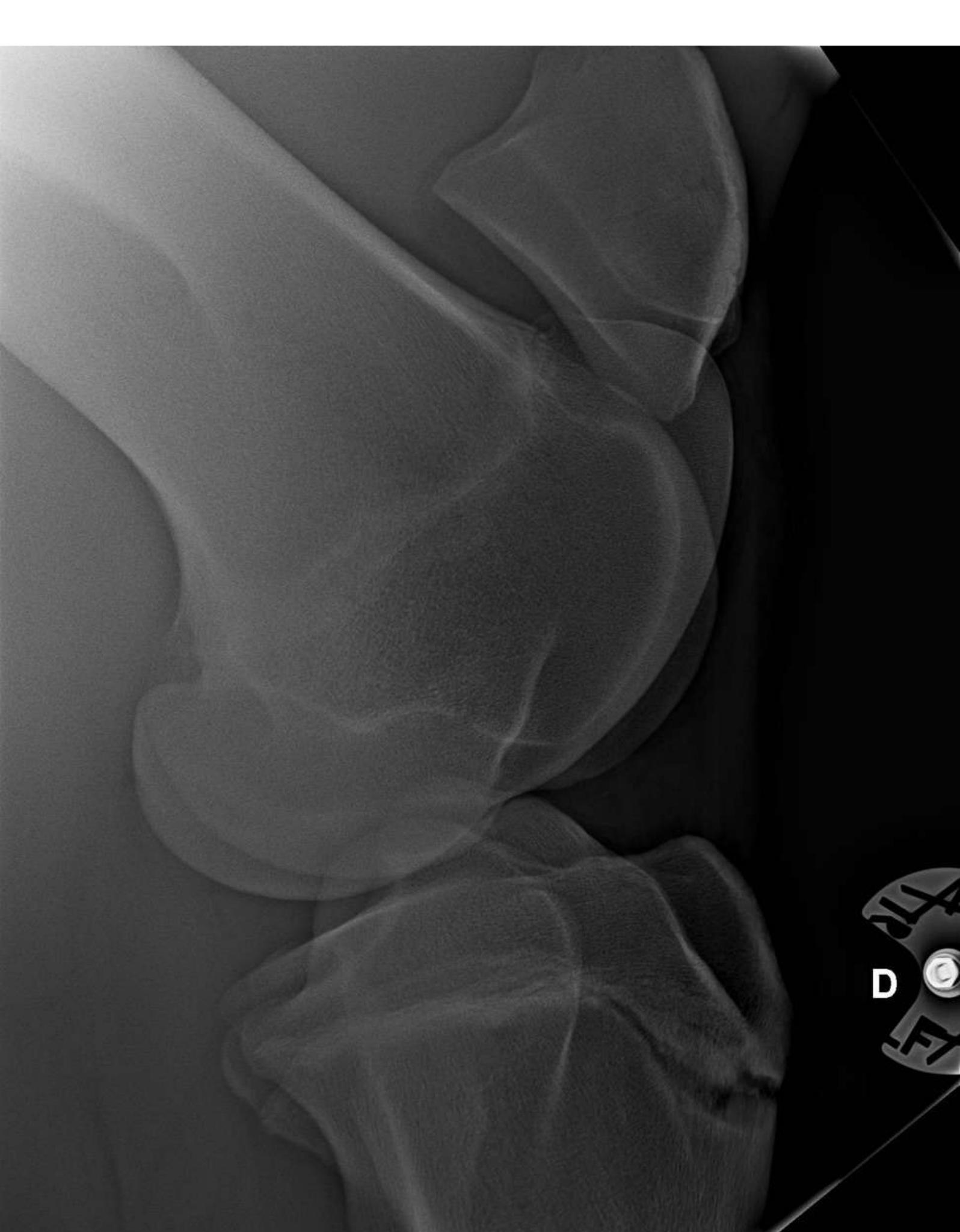

LE CHEF MOUCHE SIJU==  
BR0000016

11/10/2023  
La Clinique du Cheval



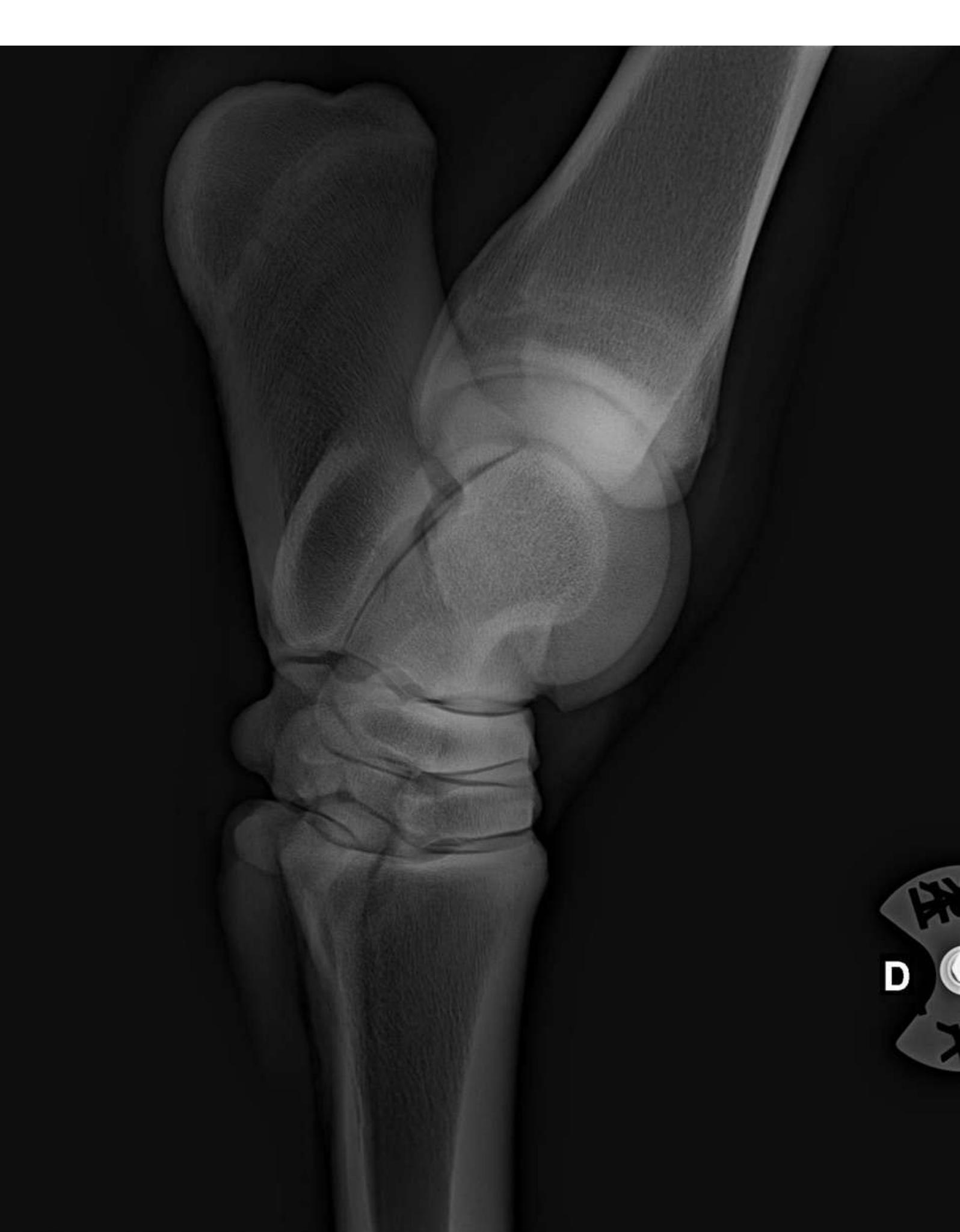

LE CHEF MOUCHE SIJU==  
BR0000016

11/10/2023  
La Clinique du Cheval



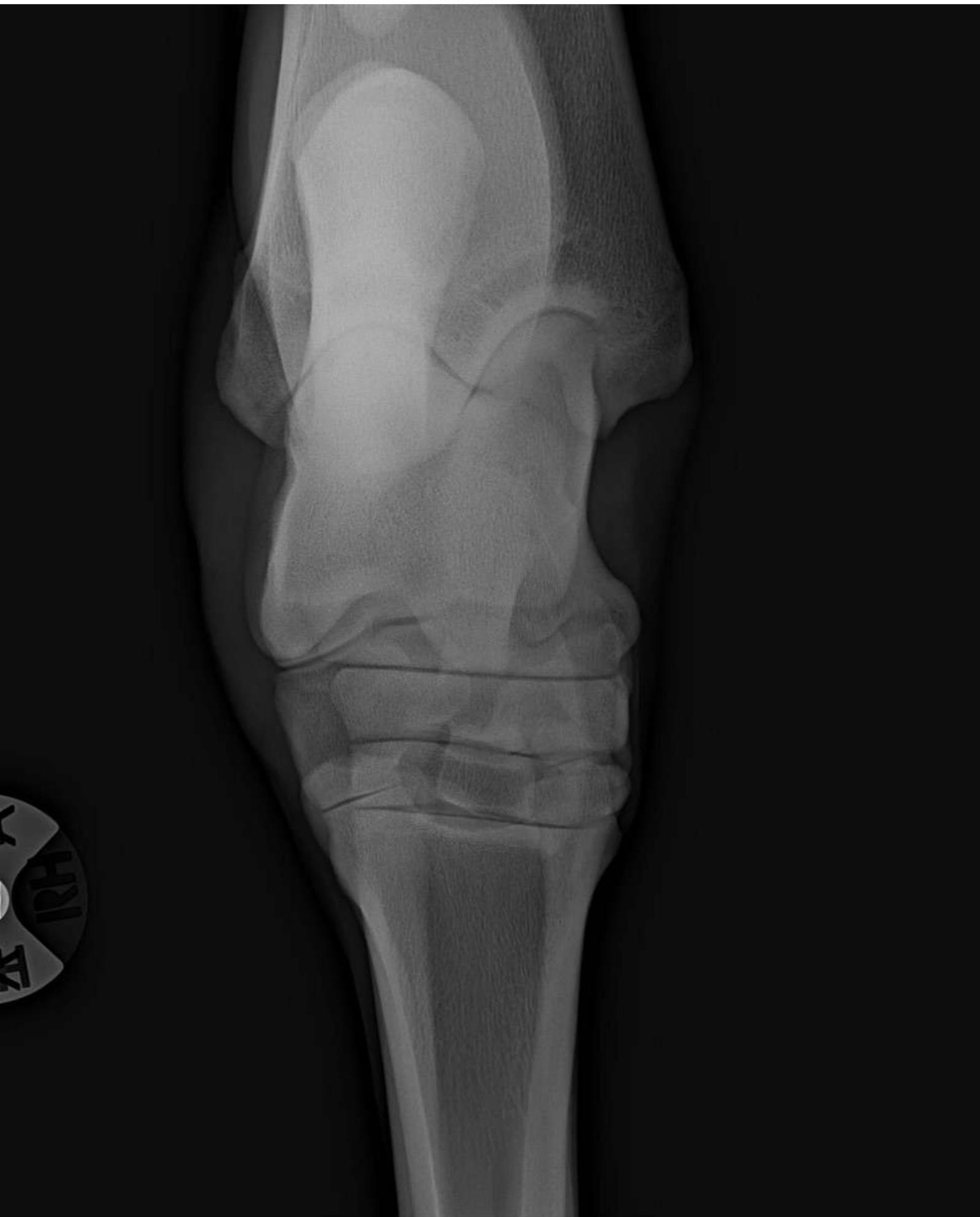

LE CHEF MOUCHE SIJU==  
BR0000016

11/10/2023  
La Clinique du Cheval



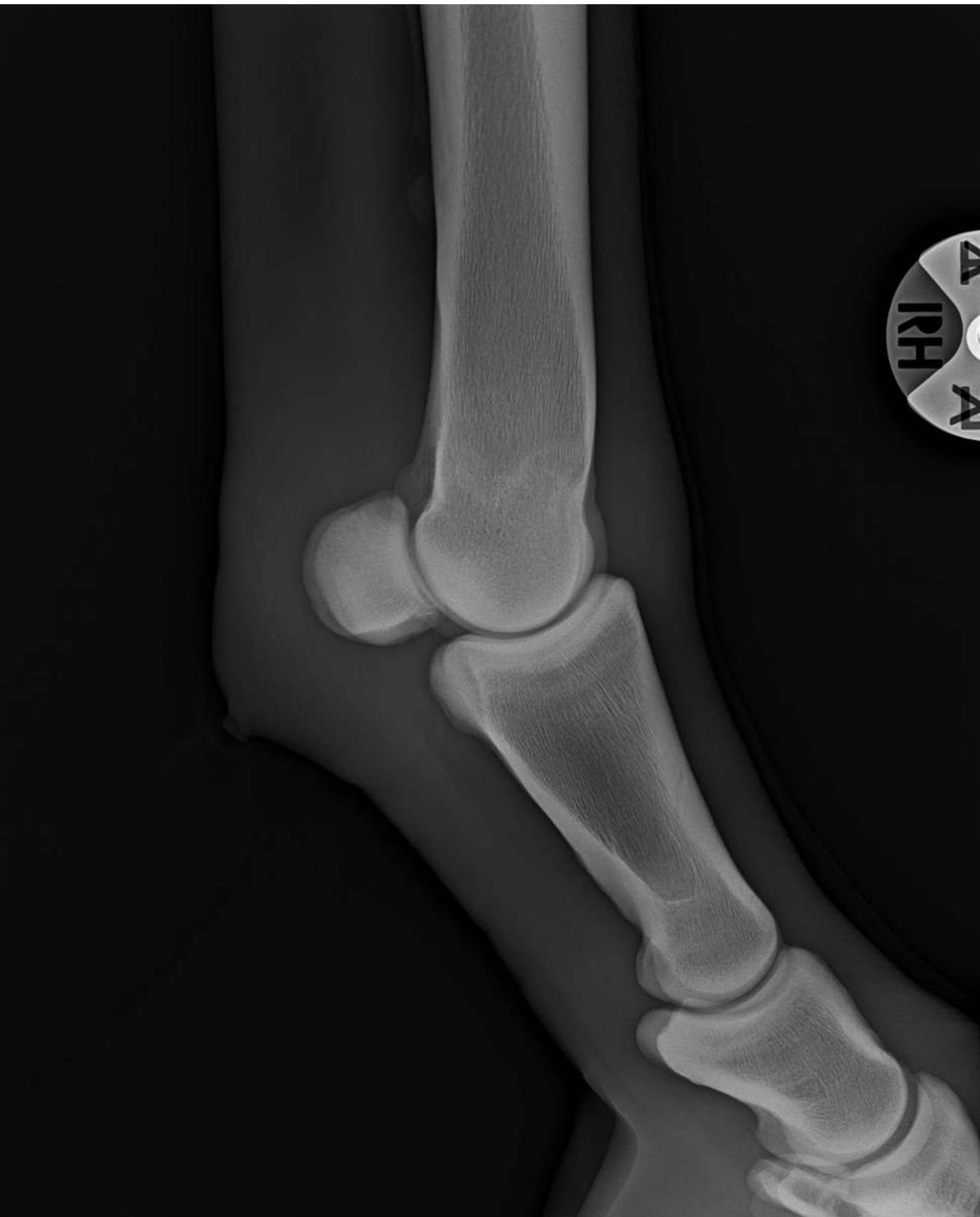

LE CHEF MOUCHE SIJU==  
BR0000016

11/10/2023  
La Clinique du Cheval



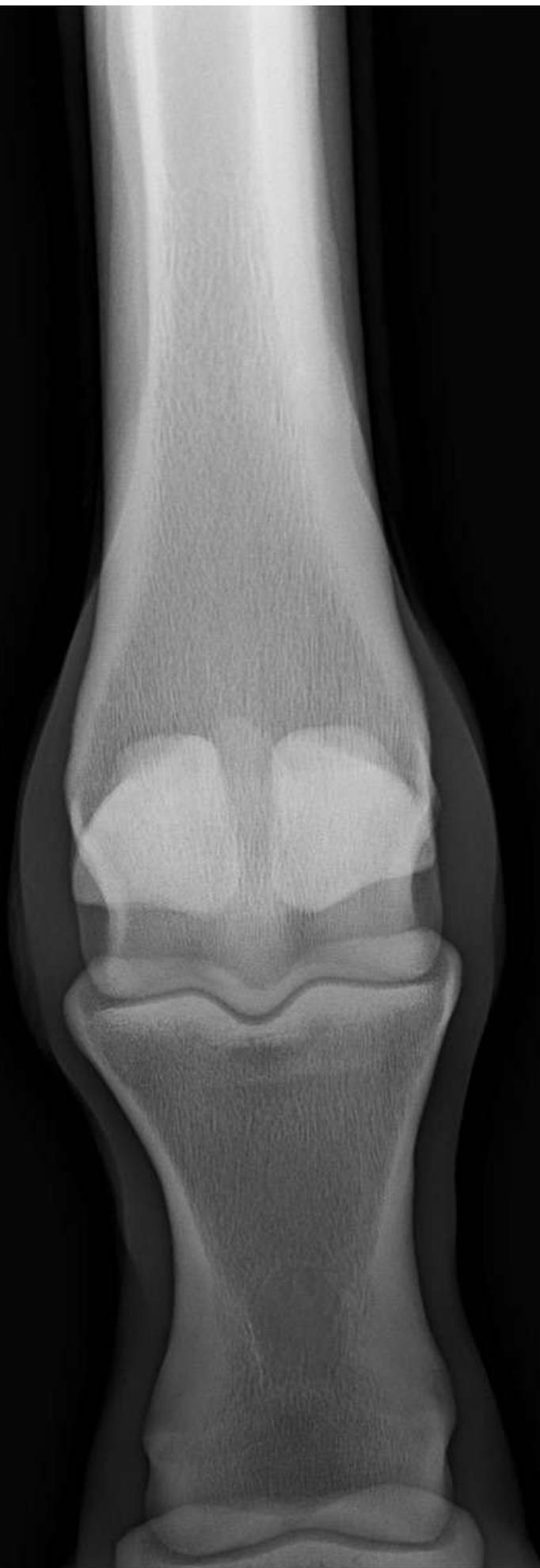

LE CHEF MOUCHE SIJU==  
BR0000016

11/10/2023  
La Clinique du Cheval



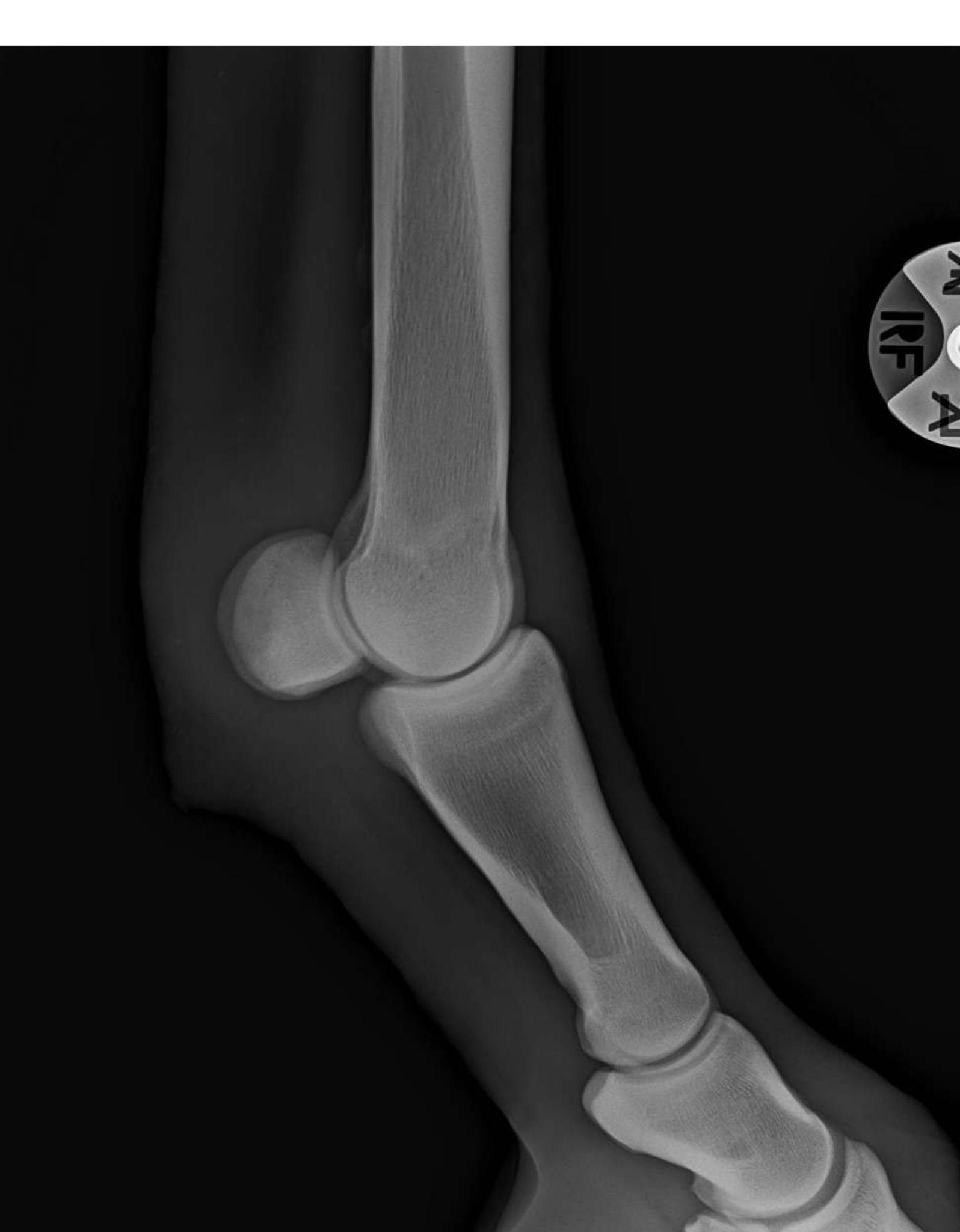

LE CHEF MOUCHE SIJU==  
BR0000016

11/10/2023  
La Clinique du Cheval



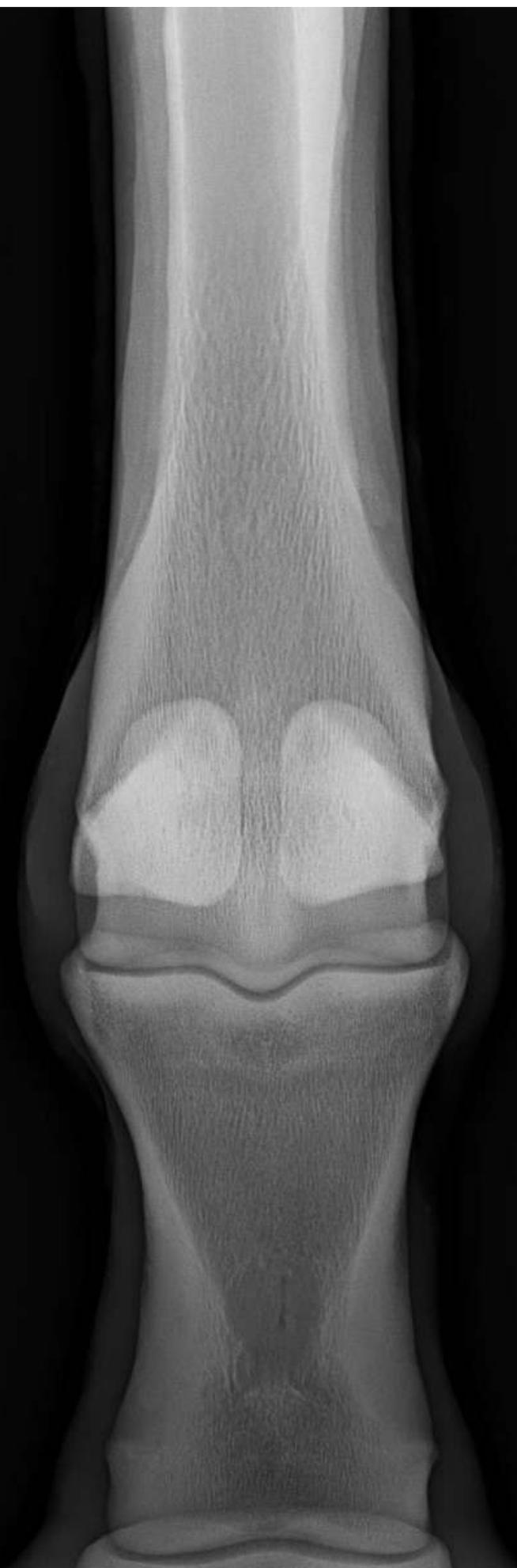

LE CHEF MOUCHE SIJU==  
BR0000016

11/10/2023  
La Clinique du Cheval