

Image size: 1357 x 1988

View size: 1123 x 1646

Laptite De Kergane Kergane 03 (- , -)

04/06/2024 16:32:42

Membre Antérieur Gauche Membre Antérieur Droit
Boulet AD DLPMO (50°), RF Fetlock LAT avant droit



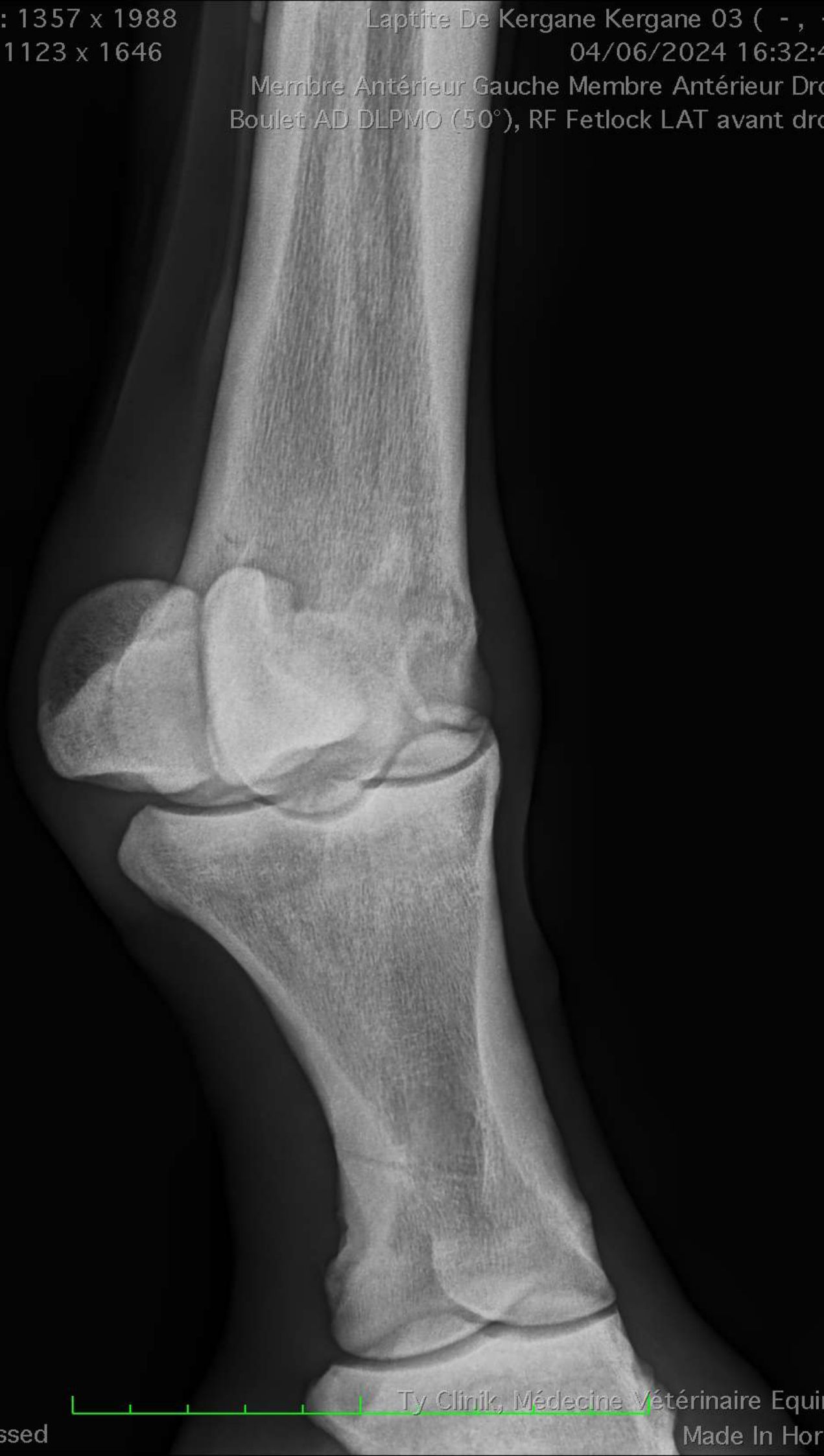

Uncompressed



Ty Clinik, Médecine Vétérinaire Equine

Made In Horos

Image size: 1418 x 1975
View size: 1181 x 1646

Laptite De Kergane Kergane 03 (- , -)

04/06/2024 16:32:56

Membre Antérieur Gauche Membre Antérieur Droit
Boulet AD DLPMO (310°), RF Fetlock avant droit



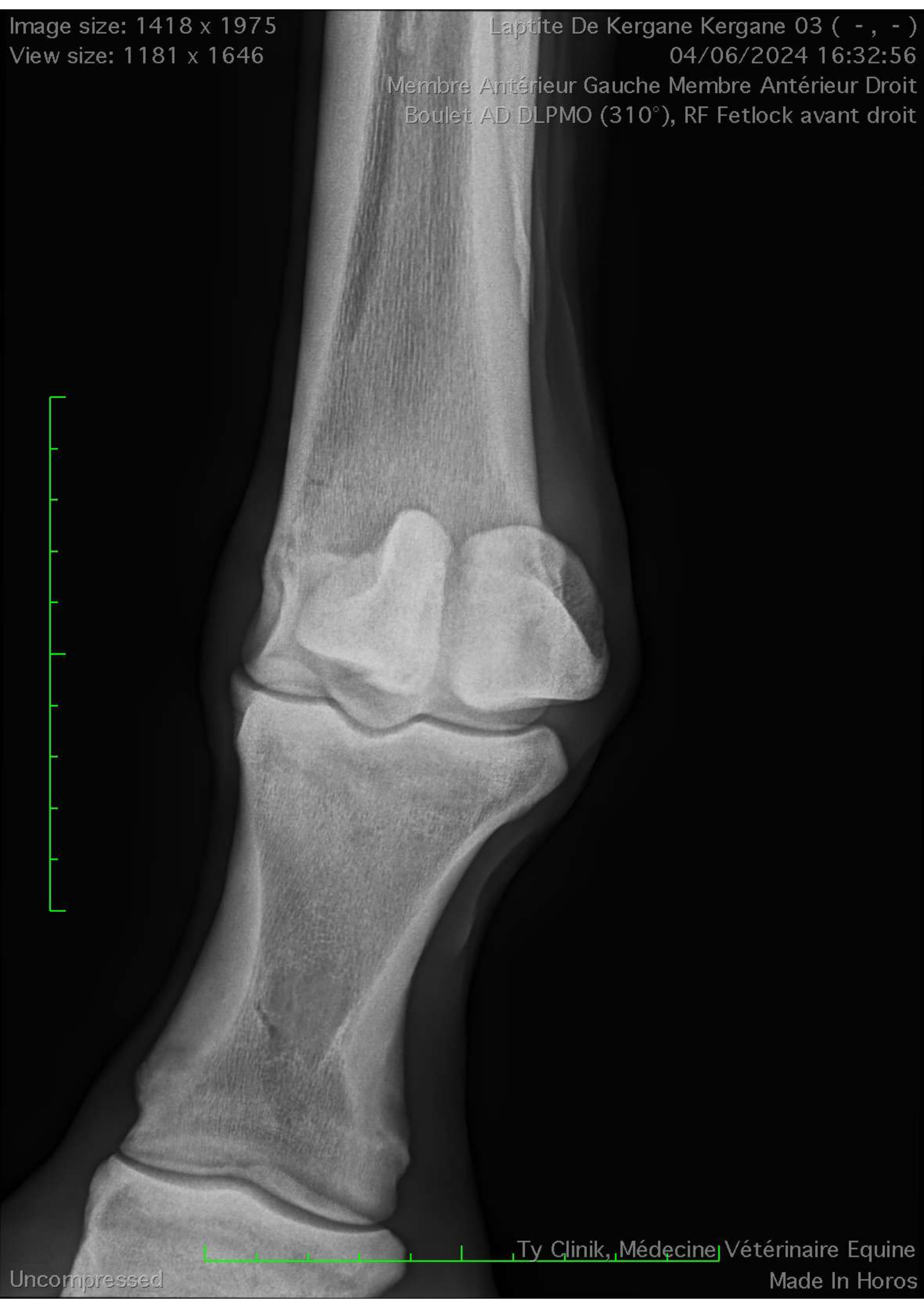

Uncompressed

Ty Clinik, Médecine Vétérinaire Equine

Made In Horos

Image size: 1135 x 1872

Laptite De Kergane Kergane 03 (- , -)

View size: 997 x 1646

04/06/2024 16:25:46

Membre Antérieur Gauche Membre Antérieur Droit

Boulet AD Face, RF Fetlock AP AP avant droit



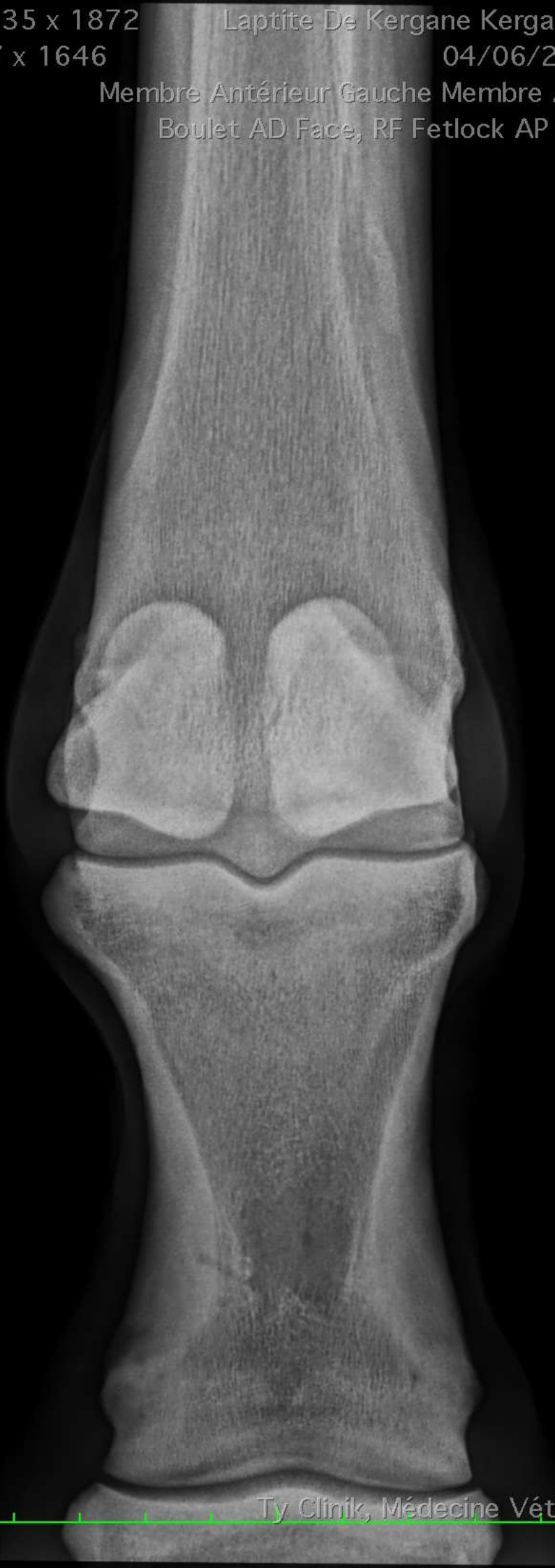

Ty Clinik, Médecine Vétérinaire Equine

Uncompressed

Made In Horos

Image size: 1696 x 1818
View size: 1535 x 1646

Laptite De Kergane Kergane 03 (- , -)
04/06/2024 16:26:01
Membre Antérieur Gauche Membre Antérieur Droit
Boulet AD LM (90°), RF Fetlock LAT avant droit



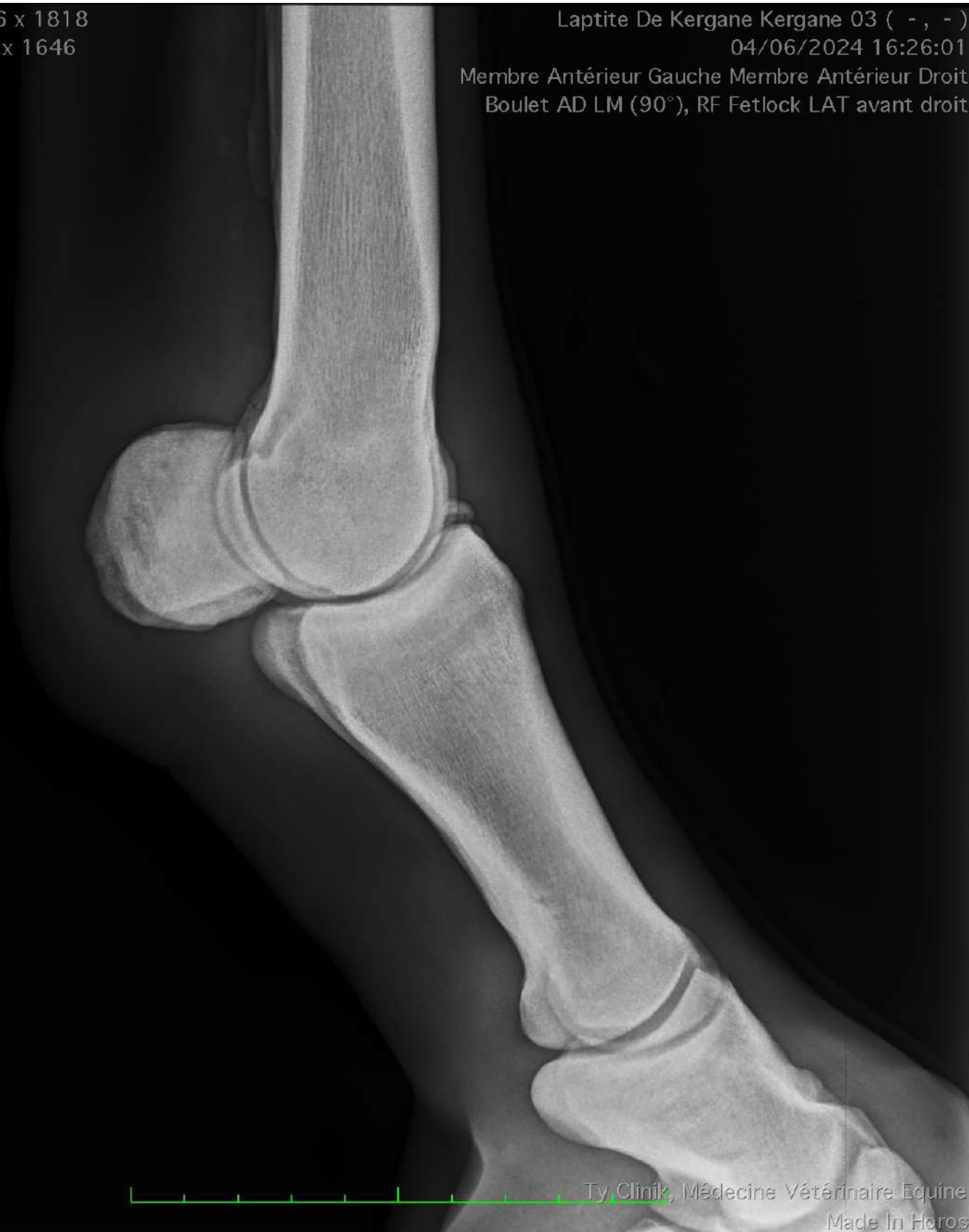

Uncompressed

Ty Clinik, Médecine Vétérinaire Equine
Made In HORS

Image size: 1107 x 1763

Laptite De Kergane Kergane 03 (- , -)

View size: 1033 x 1586

04/06/2024 16:18:17

Membre Antérieur Gauche Membre Antérieur Droit
Boulet AG Face, LF Fetlock AP (0°) AP avant gauche



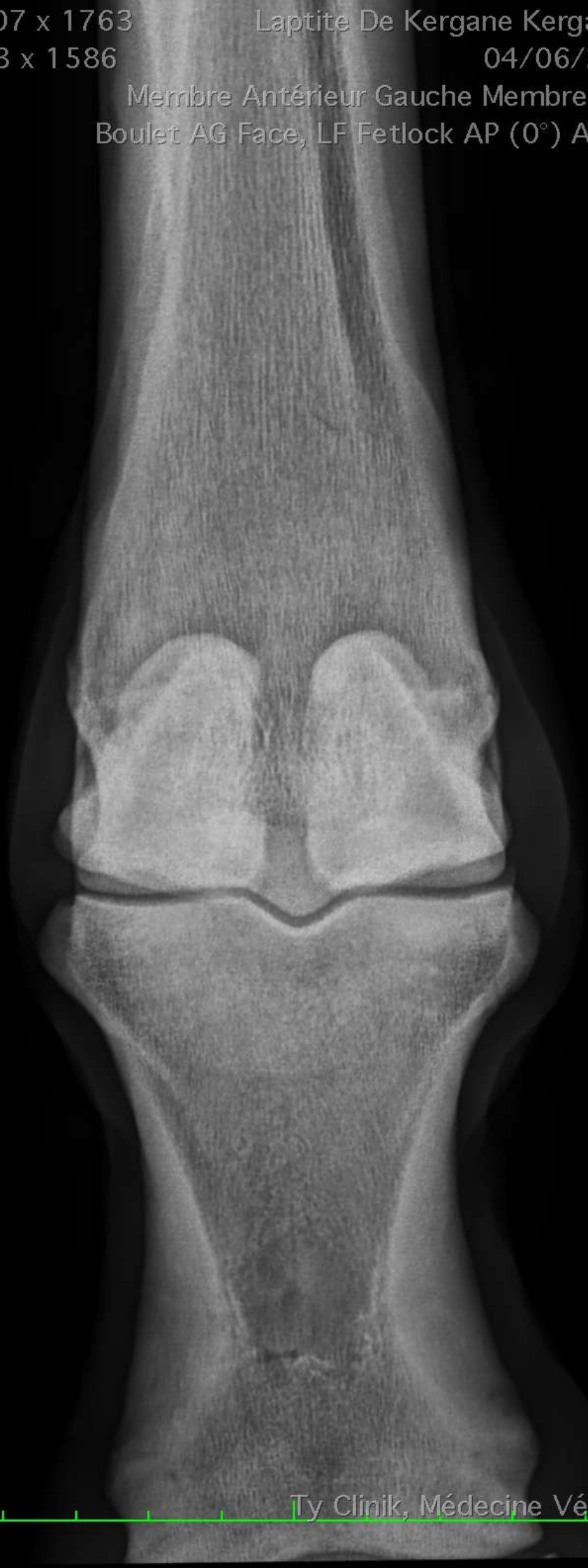

Ty Clinik, Médecine Vétérinaire Equine

Uncompressed

Made In Horos

Image size: 1850 x 1941
View size: 1568 x 1646

Laptite De Kergane Kergane 03 (- , -)

04/06/2024 16:18:40

Membre Antérieur Gauche Membre Antérieur Droit

Boulet AG, LF Fetlock (90°) LM LAT avant gauche



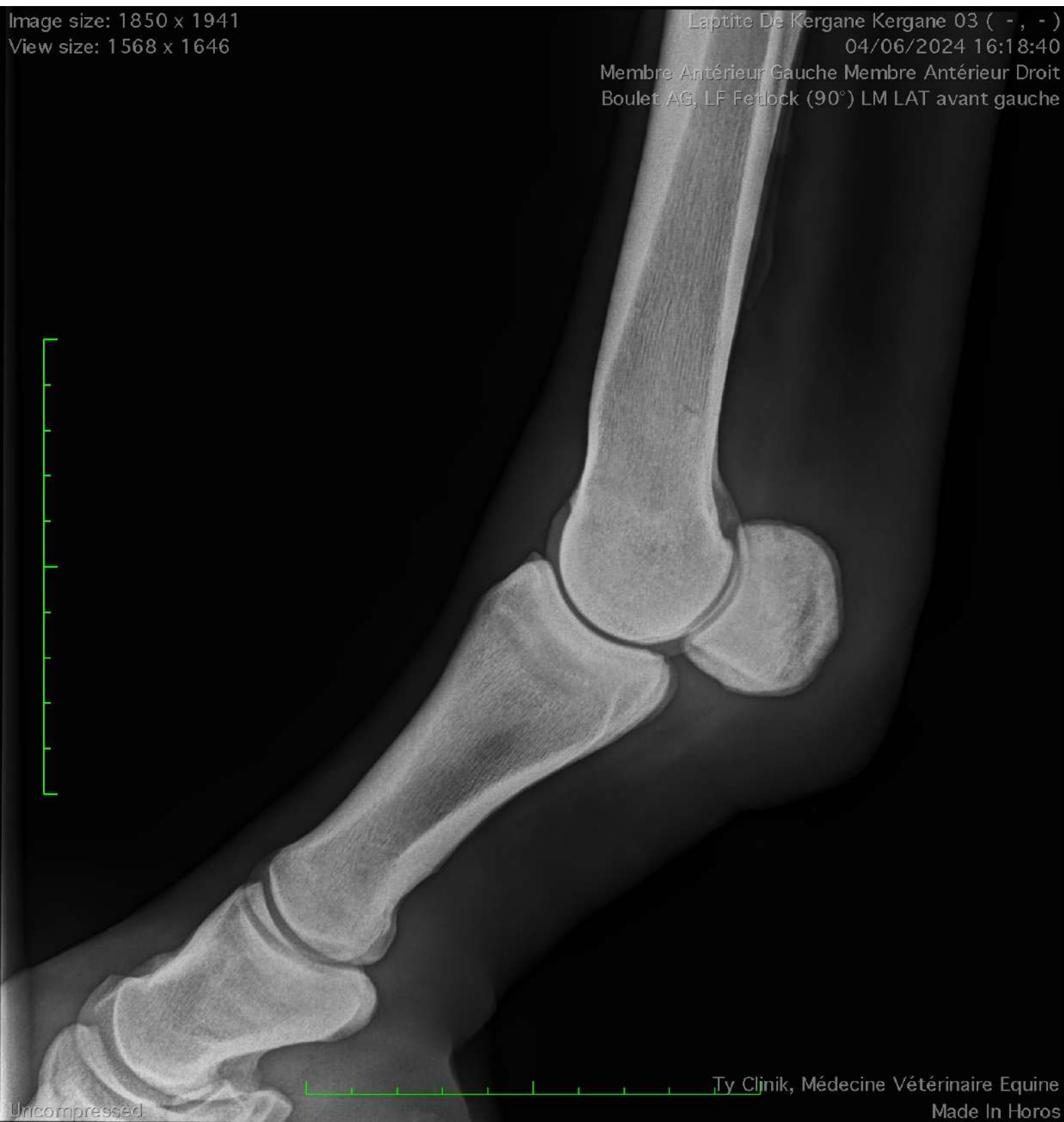

Uncompressed

Ty Clinik, Médecine Vétérinaire Equine

Made In Horos

Image size: 1375 x 1869

View size: 1210 x 1646

Laptite De Kergane Kergane 03 (- , -)

04/06/2024 16:25:28

Membre Antérieur Gauche Membre Antérieur Droit

Boulet PD (90°), RH Fetlock LM LAT arrière droit



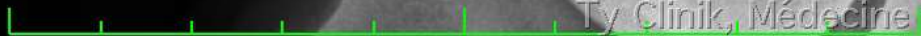

Uncompressed

Ty Clinik, Médecine Vétérinaire Equine

Made In Horos

Image size: 1103 x 1822

Laptite De Kergane Kergane 03 (- , -)

View size: 996 x 1646

04/06/2024 16:24:44

Membre Antérieur Gauche Membre Antérieur Droit

Boulet PD AP, RH Fetlock arrière droit



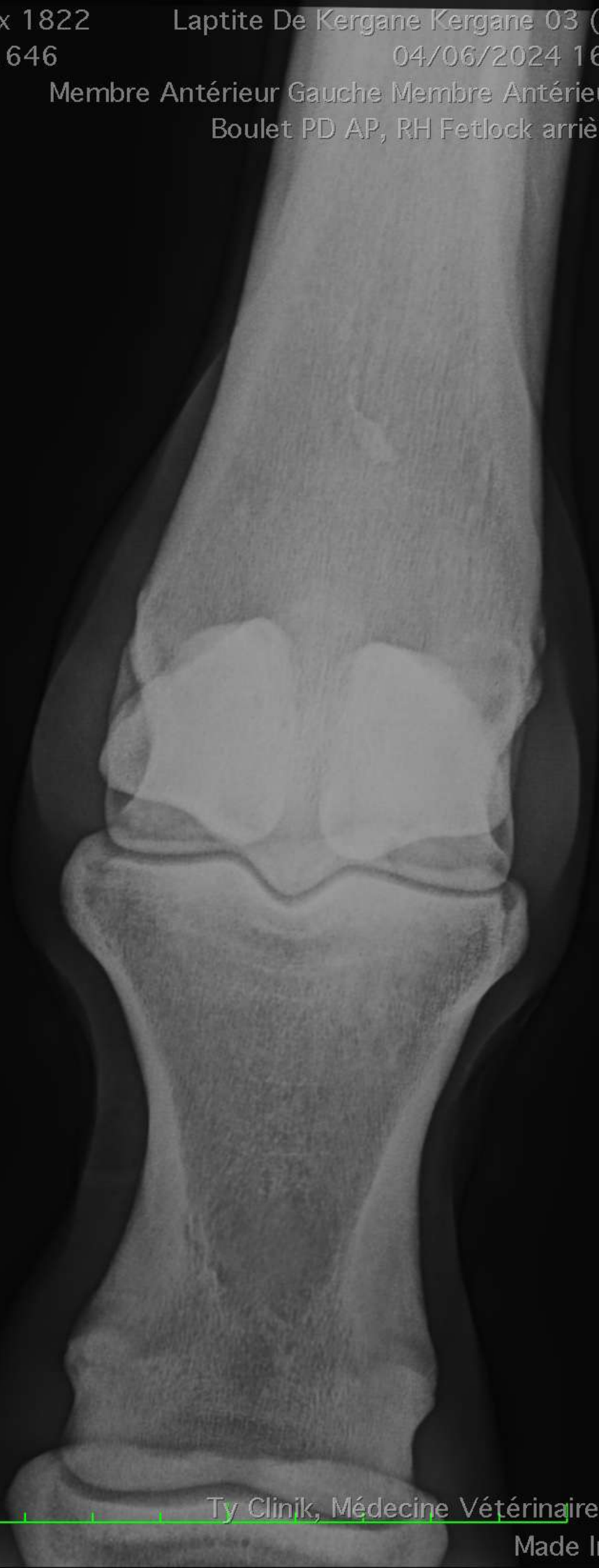

Ty Clinik, Médecine Vétérinaire Equine

Uncompressed

Made In Horos

Image size: 1222 x 1751

View size: 1148 x 1646

Laptite De Kergane Kergane 03 (- , -)

04/06/2024 16:20:01

Membre Antérieur Gauche Membre Antérieur Droit

Boulet PG AP, LH Fetlock (0°) AP arrière gauche



Uncompressed

Ty Clinik, Médecine Vétérinaire Equine

Made In Horos

Image size: 1059 x 1891 Laptite De Kergane Kergane 03 (- , -)

View size: 921 x 1645

04/06/2024 16:32:12

Membre Antérieur Gauche Membre Antérieur Droit
Boulet PG DLPMO, LH Fetlock (50°) LAT arrière gauche



Uncompressed

Ty Clinik, Médecine Vétérinaire Equine

Made In Horos

Image size: 1492 x 1833
View size: 1339 x 1646

Laptite De Kergane Kergane 03 (- , -)

04/06/2024 16:21:49

Membre Antérieur Gauche Membre Antérieur Droit
Boulet PG LM, LH Fetlock (90°) LAT arrière gauche



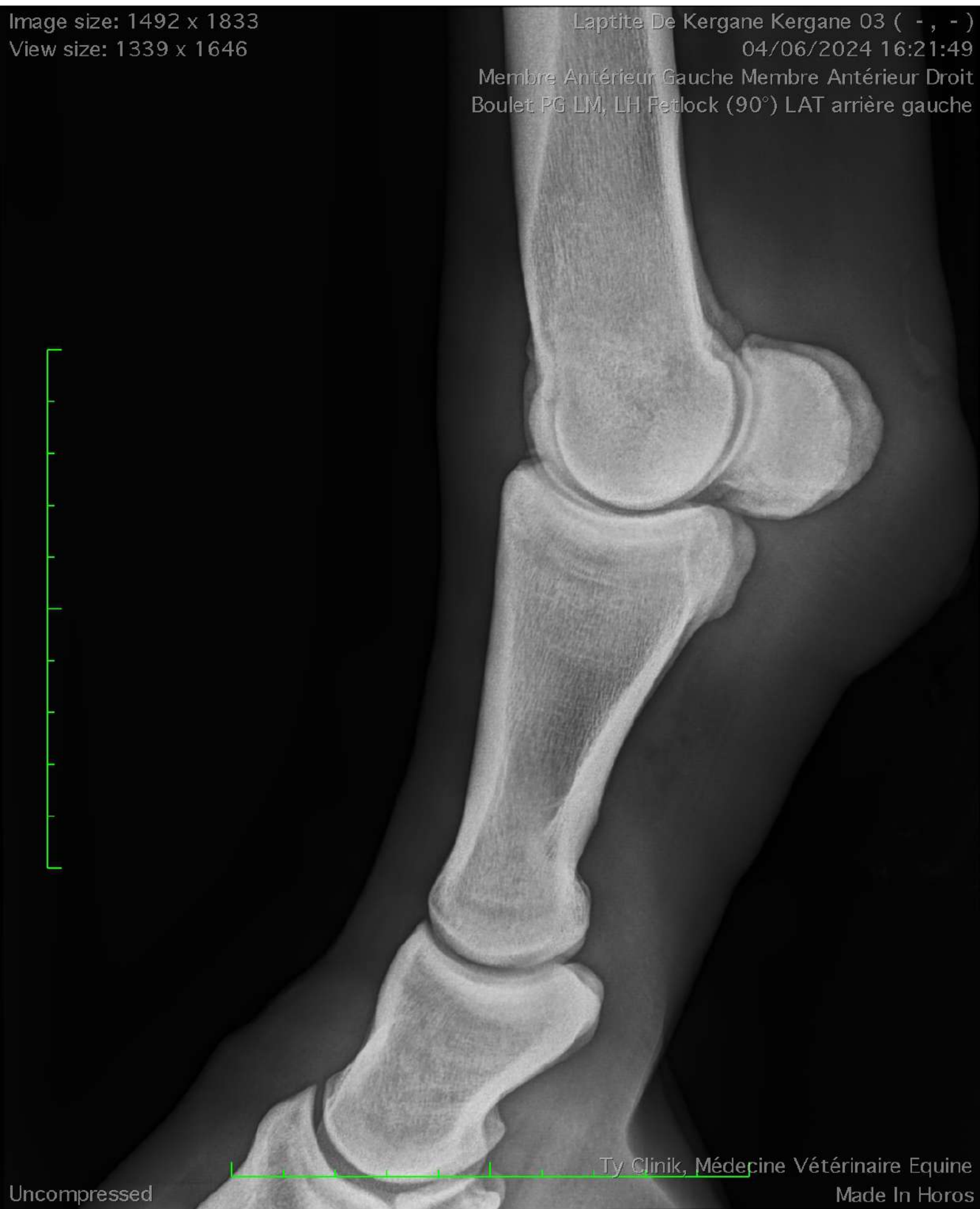

Uncompressed

Ty Clinik, Médecine Vétérinaire Equine

Made In Horos

Image size: 1834 x 2049
View size: 1473 x 1646

Laptite De Kergane Kergane 03 (- , -)

04/06/2024 16:24:08

Membre Antérieur Gauche Membre Antérieur Droit
Grasset D (90°), RH Stiffle LM LAT arrière droit



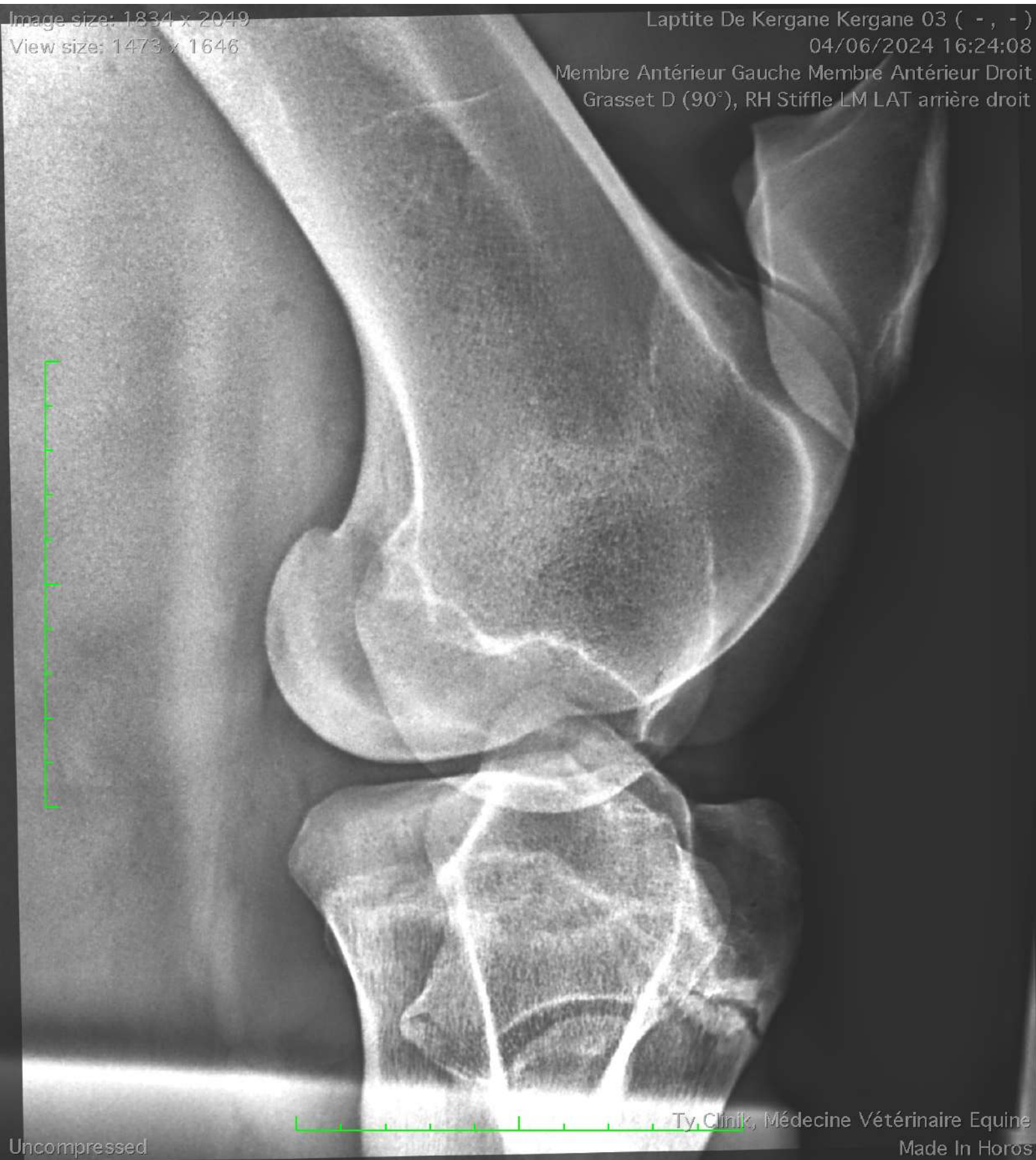

Uncompressed

Ty Clinic, Médecine Vétérinaire Equine

Made In Horos

Image size: 1834 x 2049
View size: 1473 x 1646

Laptite De Kergane Kergane 03 (- , -)

04/06/2024 16:24:08

Membre Antérieur Gauche Membre Antérieur Droit
Grasset D (90°), RH Stiffle LM LAT arrière droit



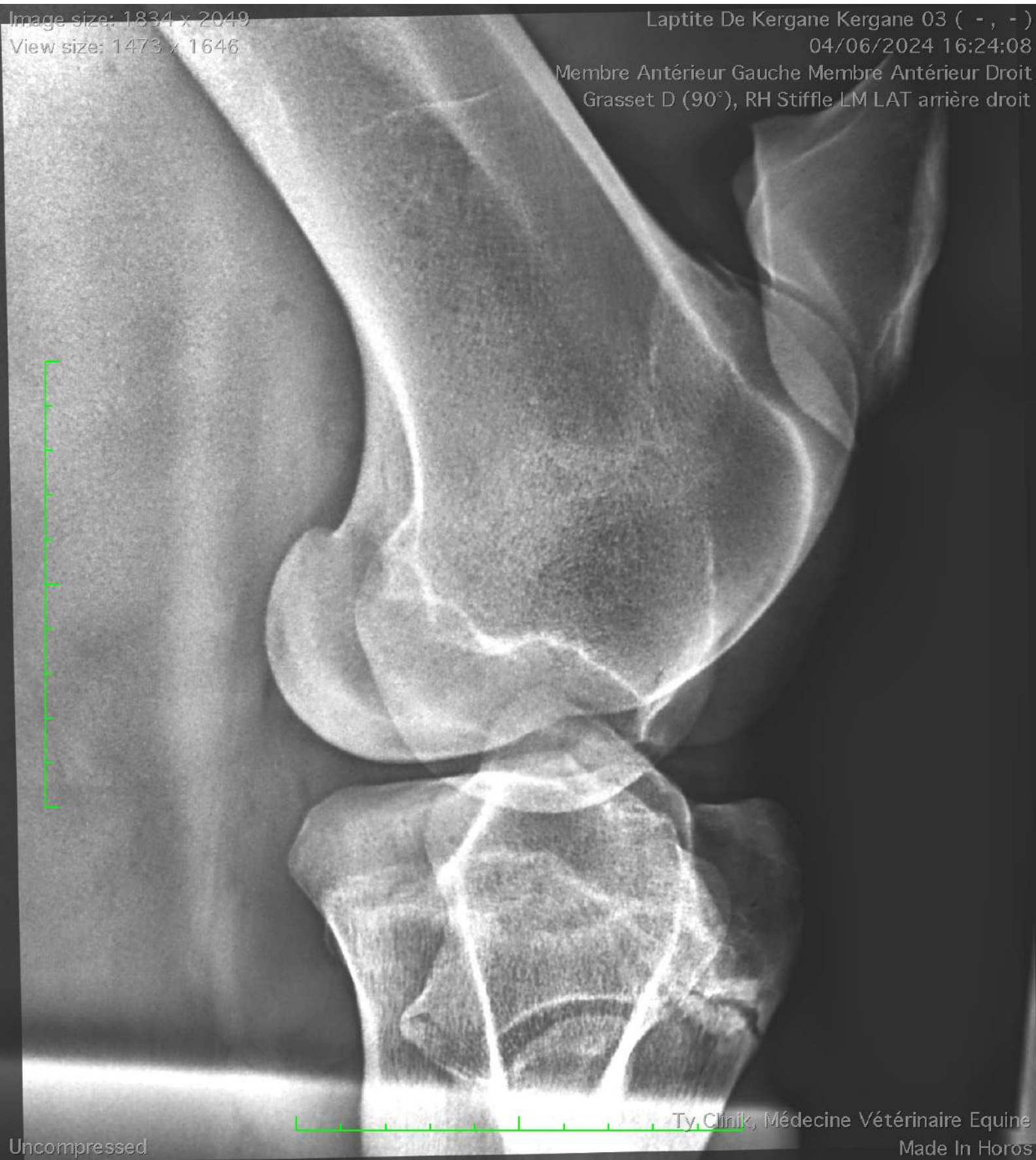

Uncompressed

Ty Clinic, Médecine Vétérinaire Equine

Made In Horos

Image size: 1777 x 2219
View size: 1318 x 1646

Laptite De Kergane Kergane 03 (- , -)
04/06/2024 16:22:29
Membre Antérieur Gauche Membre Antérieur Droit
Grasset G (90°), LH Stiffle LM LAT arrière gauche



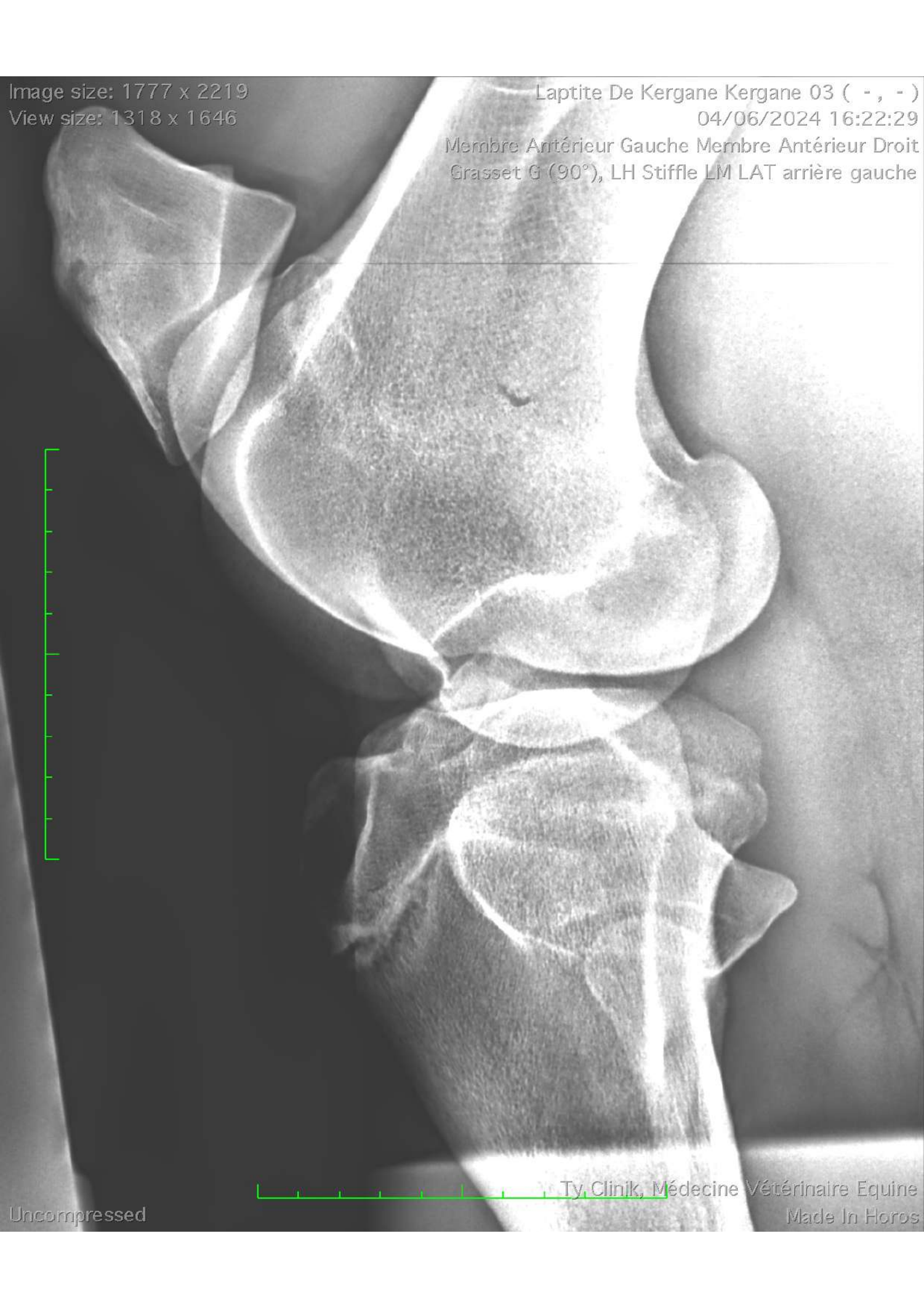

Uncompressed

Ty Clinik, Médecine Vétérinaire Equine
Made In Horos

Image size: 1720 x 2350
View size: 1204 x 1645

Laptite De Kergane Kergane 03 (- , -)
04/06/2024 16:24:25

Membre Antérieur Gauche Membre Antérieur Droit
Jarret D (90°), RH Hock LM LAT arrière droit



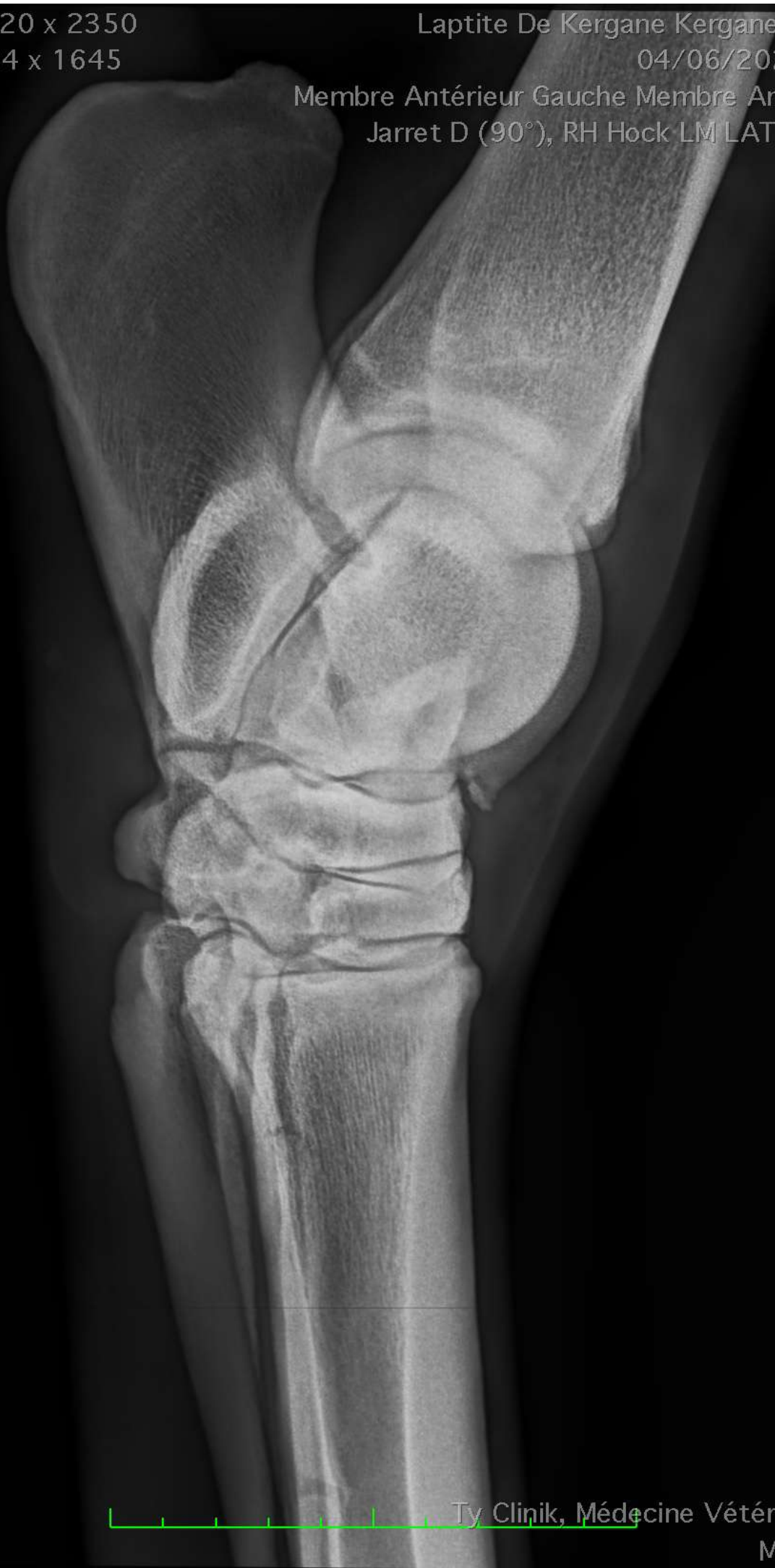

Uncompressed

Ty Clinik, Médecine Vétérinaire Equine

Made In Horos

Image size: 1703 x 2301
View size: 1218 x 1646

Laptite De Kergane Kergane 03 (- , -)
04/06/2024 16:22:05

Membre Antérieur Gauche Membre Antérieur Droit
Jarret G, LH Hock LM (90°) LAT arrière gauche



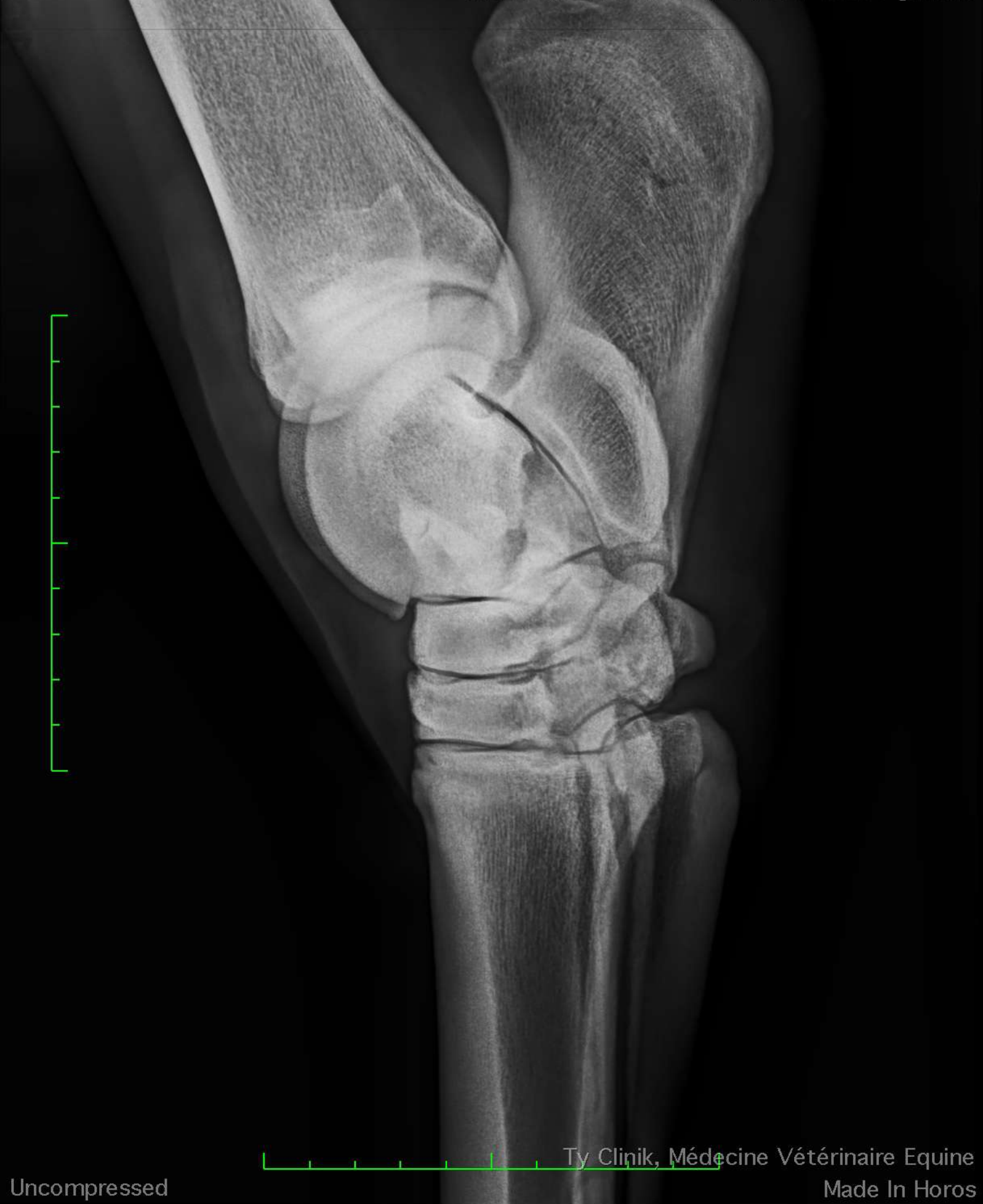

Ty Clinik, Médecine Vétérinaire Equine

Made In Horos

Uncompressed

Image size: 1517 x 1766
View size: 1413 x 1646

Lapitte De Kergane Kergane 03 (- , -)
04/06/2024 16:15:09
Membre Antérieur Gauche Membre Antérieur Droit
Naviculaire AG (LF Oxspring) AP avant gauche



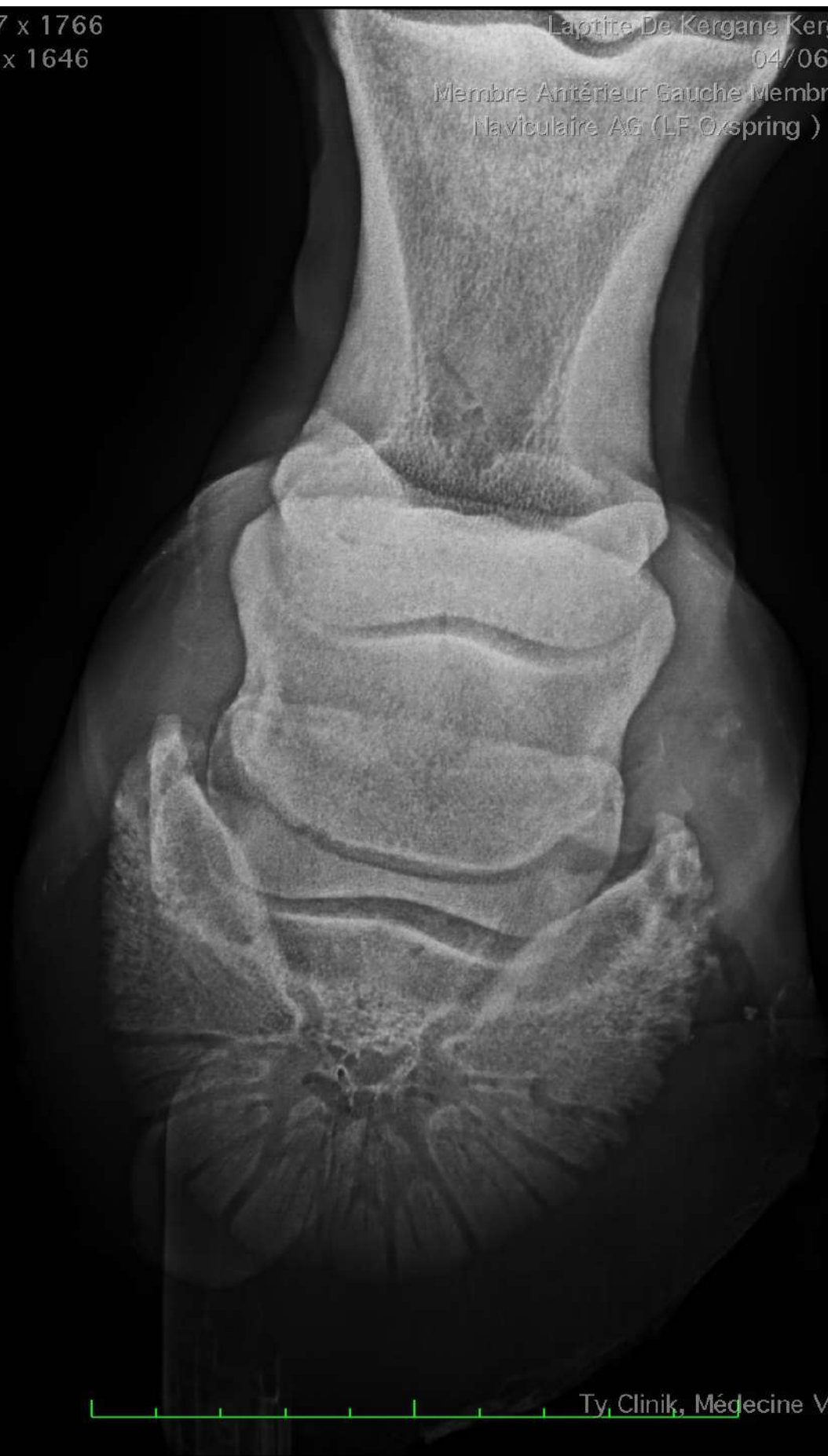

Uncompressed

Ty, Clinik, Médecine Vétérinaire Equine

Made In Horos

Image size: 1517 x 1766
View size: 1413 x 1646

Lapitte De Kergane Kergane 03 (- , -)
04/06/2024 16:15:09
Membre Antérieur Gauche Membre Antérieur Droit
Naviculaire AG (LF Oxspring) AP avant gauche



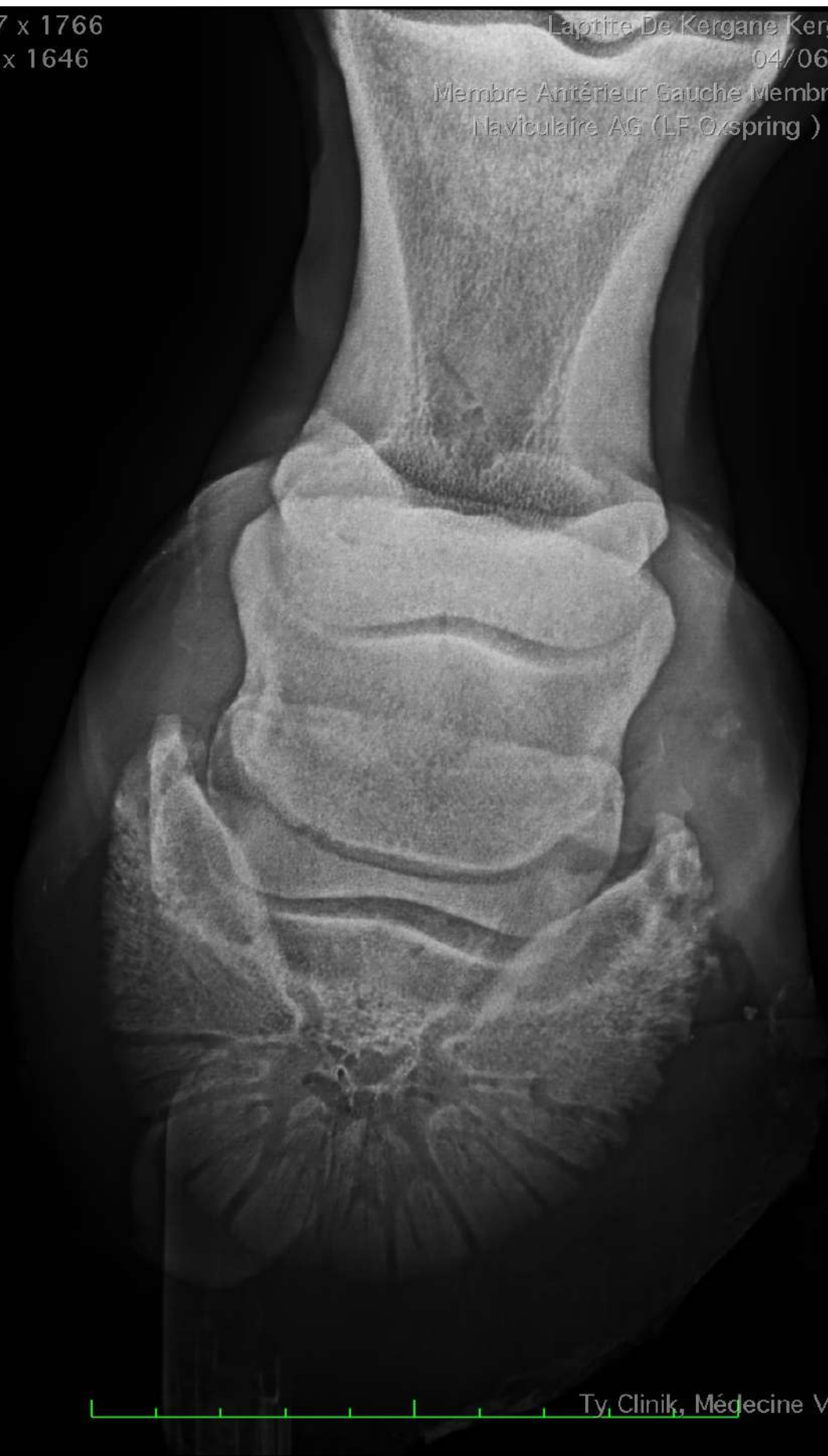

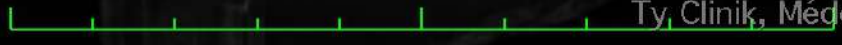

Uncompressed

Ty, Clinik, Médecine Vétérinaire Equine
Made In Horos

Image size: 1359 x 1809
View size: 1236 x 1646

Laptite De Kergane Kergane 03 (- , -)

04/06/2024 16:16:20

Membre Antérieur Gauche Membre Antérieur Droit
Naviculaire Face AD (PF Oxspring) AP avant droit



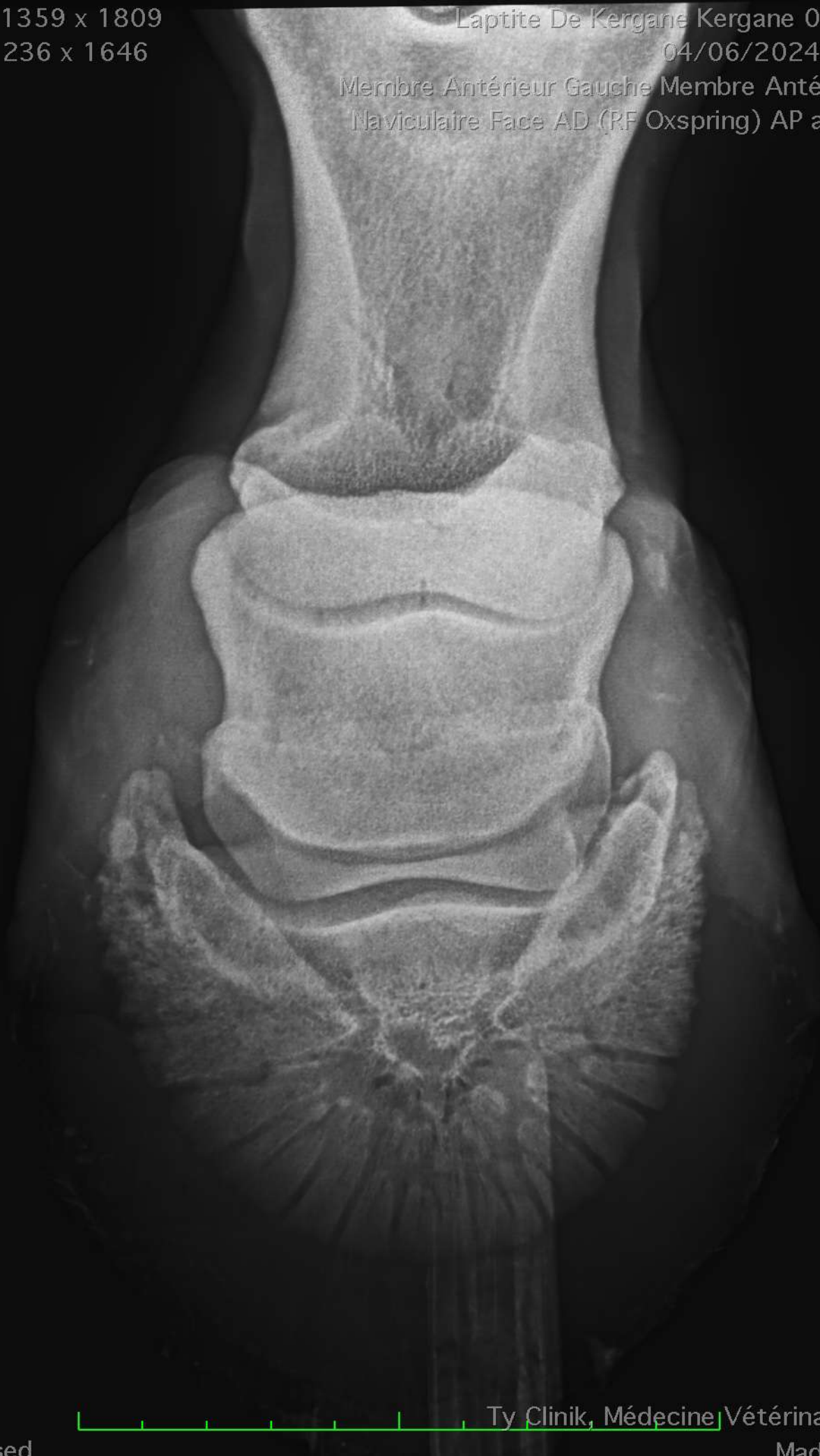

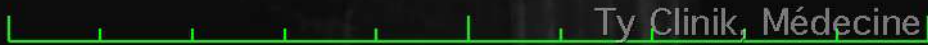

Ty Clinik, Médecine Vétérinaire Equine

Uncompressed

Made In Horos

Image size: 1875 x 1813
View size: 1702 x 1646

Laptite De Kergane Kergane 03 (- , -)
04/06/2024 16:16:44

Membre Antérieur Gauche Membre Antérieur Droit
Pieds AD LM, RF Foot (coffin joint) LAT avant droit



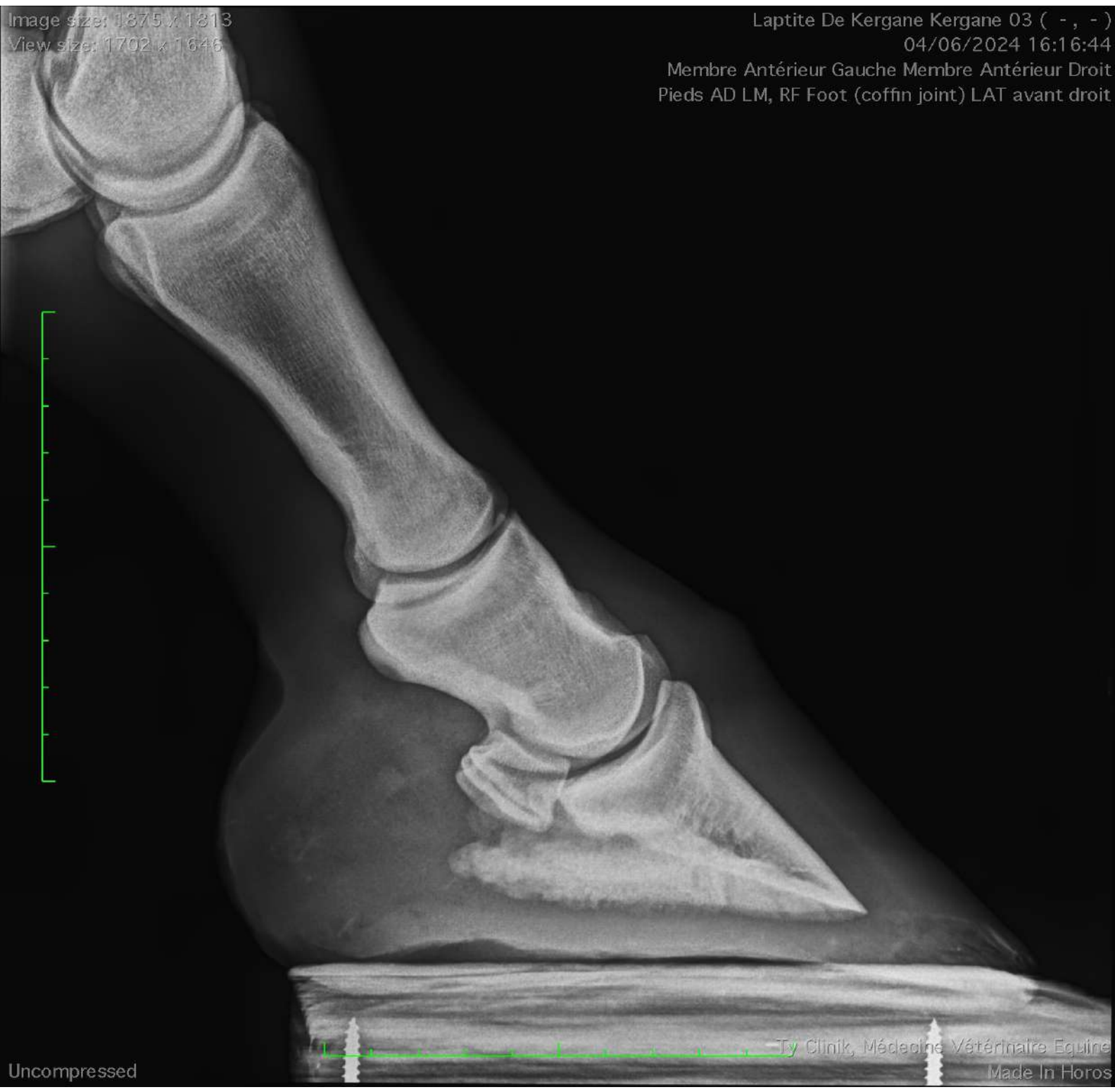

Uncompressed

Ty Clinic, Médecine Vétérinaire Equine
Made In Horos

Image size: 1858 x 1767
View size: 1730 x 1646

Laptite De Kergane Kergane 03 (- , -)
04/06/2024 16:15:25

Membre Antérieur Gauche Membre Antérieur Droit
Pieds AG, LF Foot LM (coffin joint) LAT avant gauche



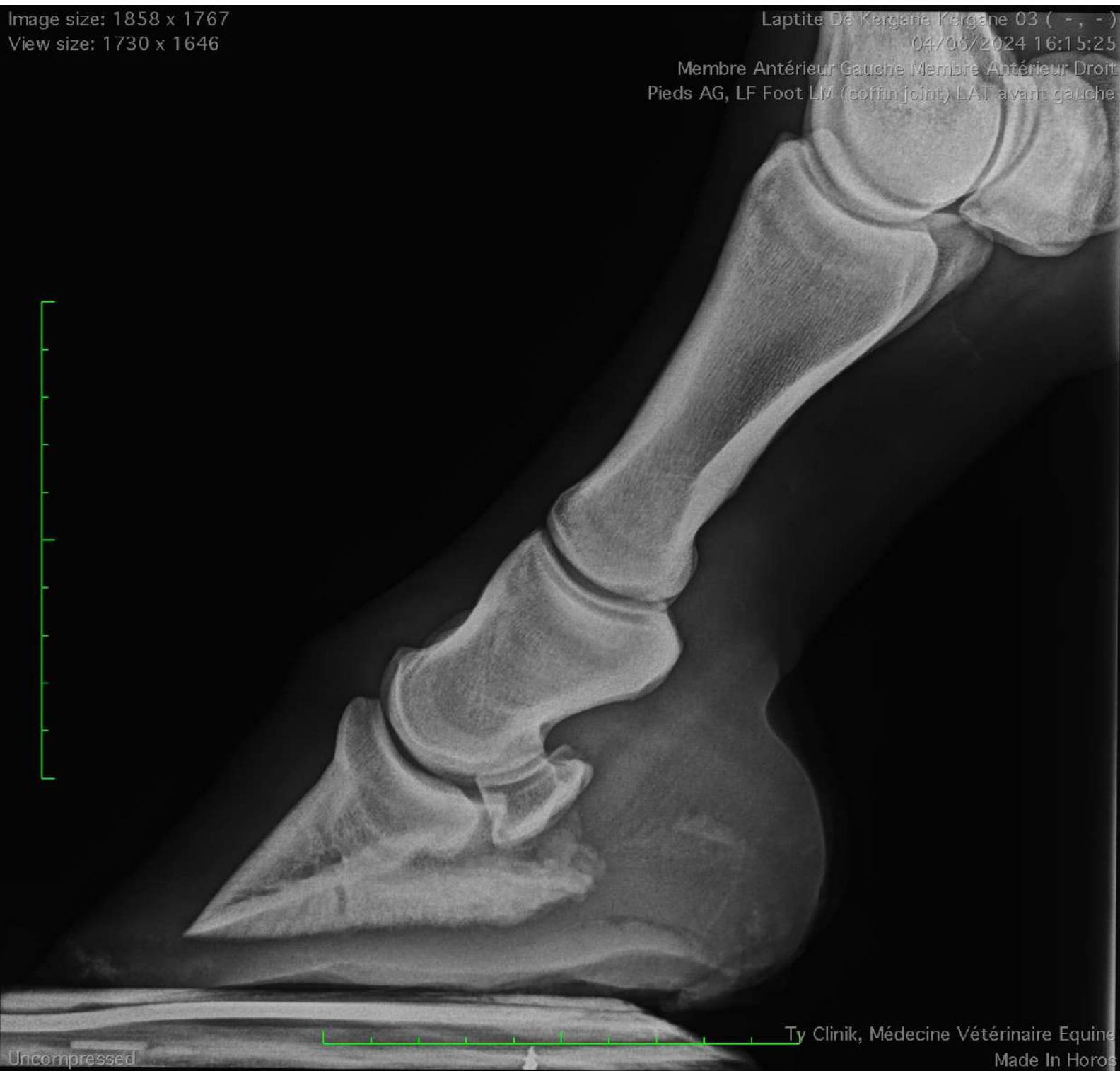

Uncompressed

Ty Clinik, Médecine Vétérinaire Equine

Made In Horos

Image size: 2500 x 1988
View size: 2069 x 1646

La Petite De Kergane Kergane 04 (- , -)
24/09/2024 19:30:32
Membre Antérieur Droit Membre Postérieur Droit
Boulet AD DLPMO (50'), RF Fetlock LAT avant droit



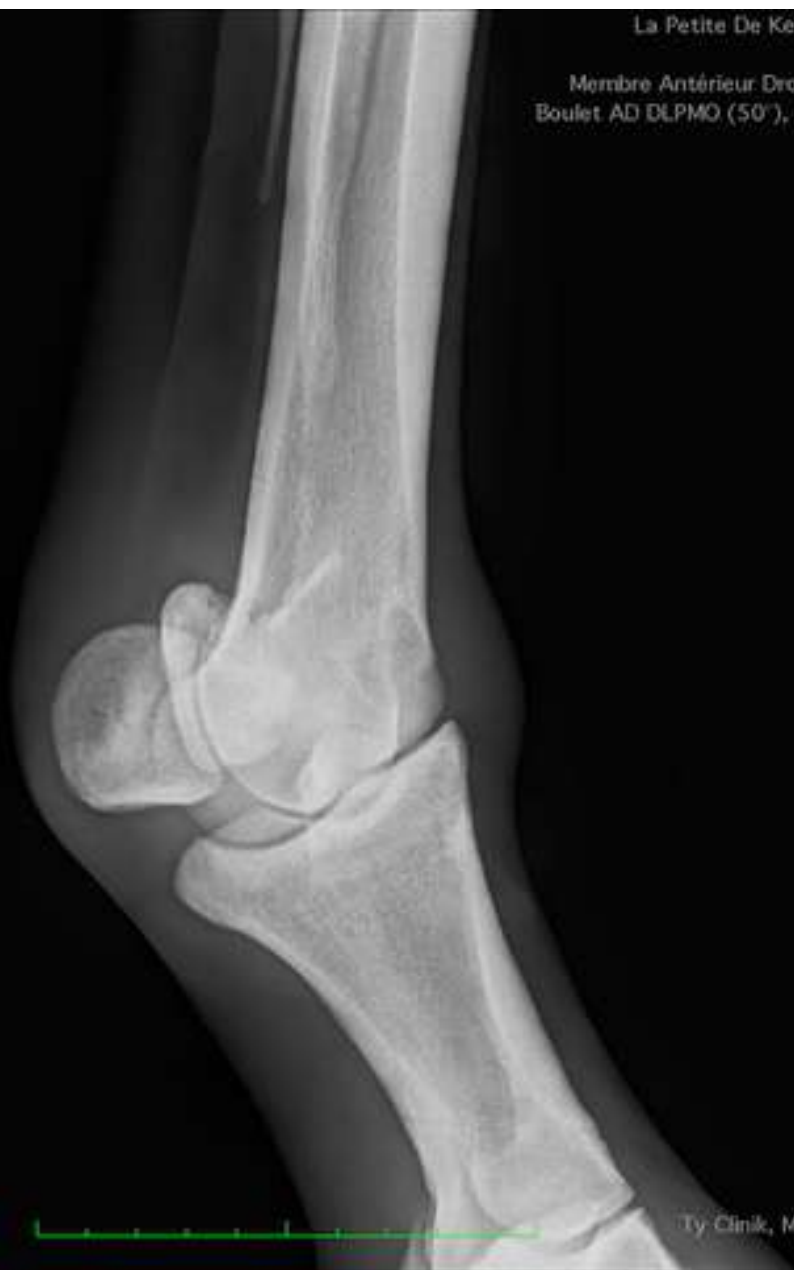

Uncompressed

Ty Clinic, Médecine Vétérinaire Equine
Made In Horos

Image size: 1882 x 1962
View size: 1578 x 1646

La Petite De Kergane Kergane 04 (- , -)
24/09/2024 19:36:02
Membre Antérieur Droit Membre Postérieur Droit
Boulet AD LM (90°), RF Fetlock LAT avant droit



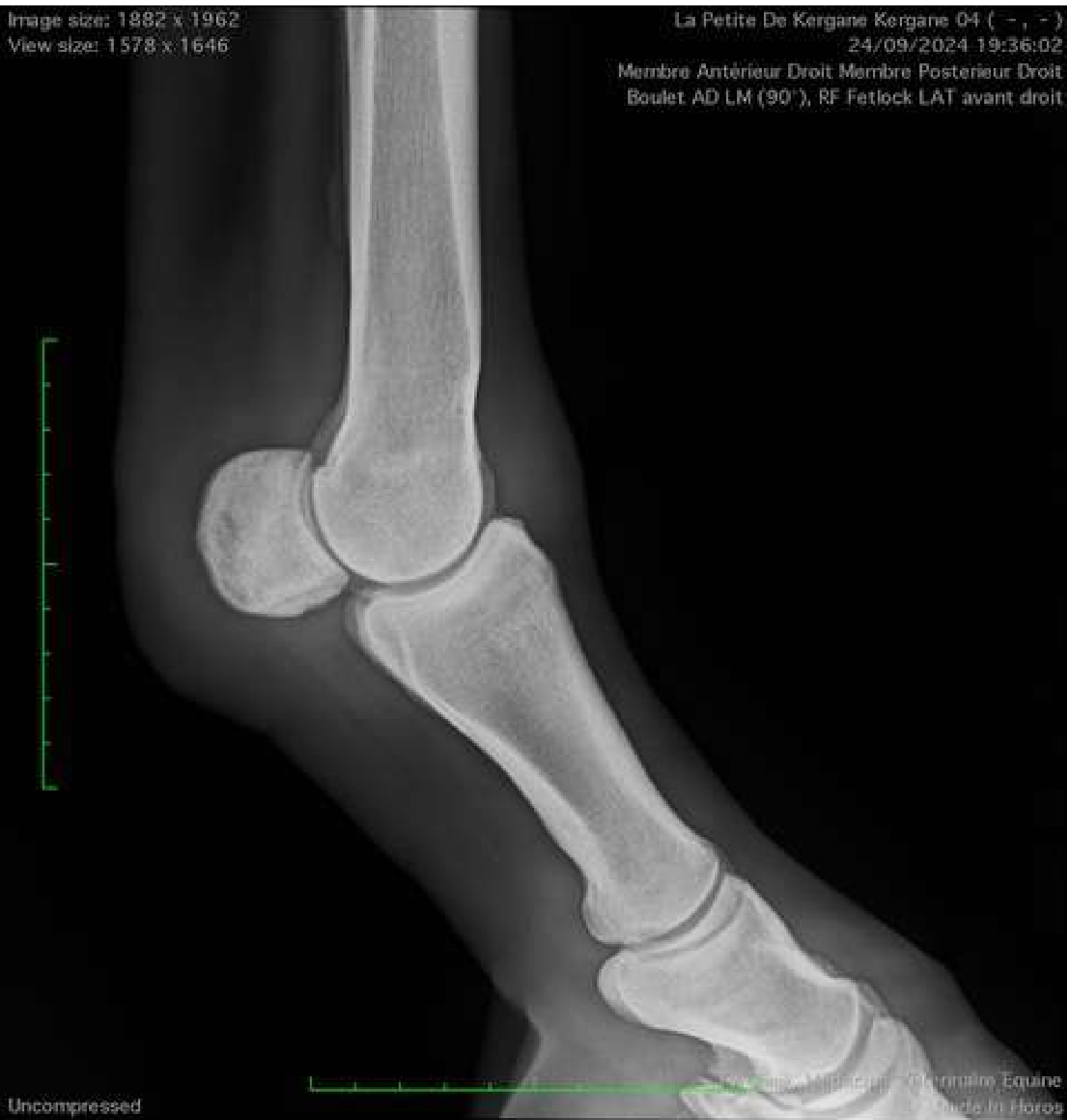

Uncompressed

Equine
Imagerie
Horos

Image size: 2500 x 1988
View size: 2069 x 1646

La Petite De Kergane Kergane 04 (- , -)
24/09/2024 19:29:00
Membre Antérieur Droit Membre Postérieur Droit
Boulet PG LM, LH Fetlock (90°) LAT arrière gauche



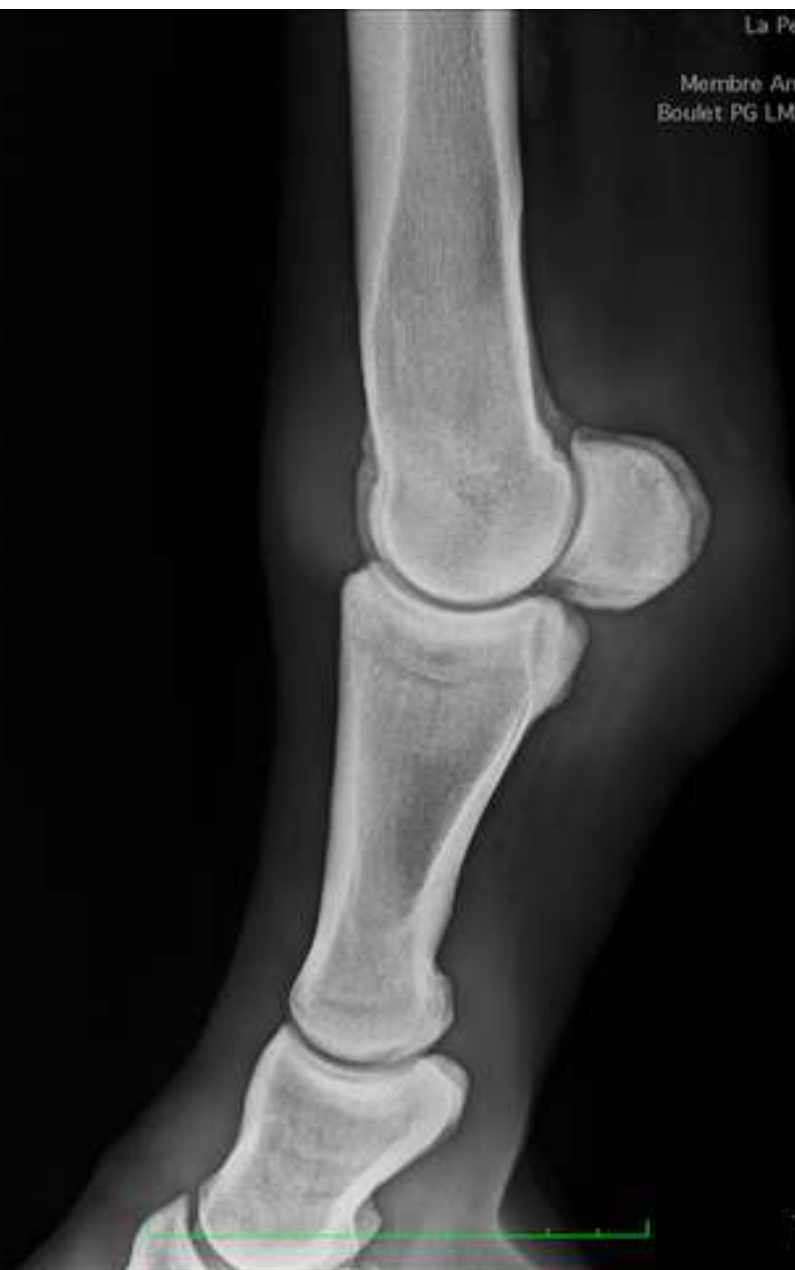

Uncompressed

Ty Clinic, Médecine Vétérinaire Equine
Made In Horos

Image size: 1380 x 2075

View size: 1094 x 1648

La Petite De Kergane Kergane 04 (- , -)

24/09/2024 19:31:07

Membre Antérieur Droit Membre Postérieur Droit

Jarret-D (0°), RH Hock AP AP arrière droit



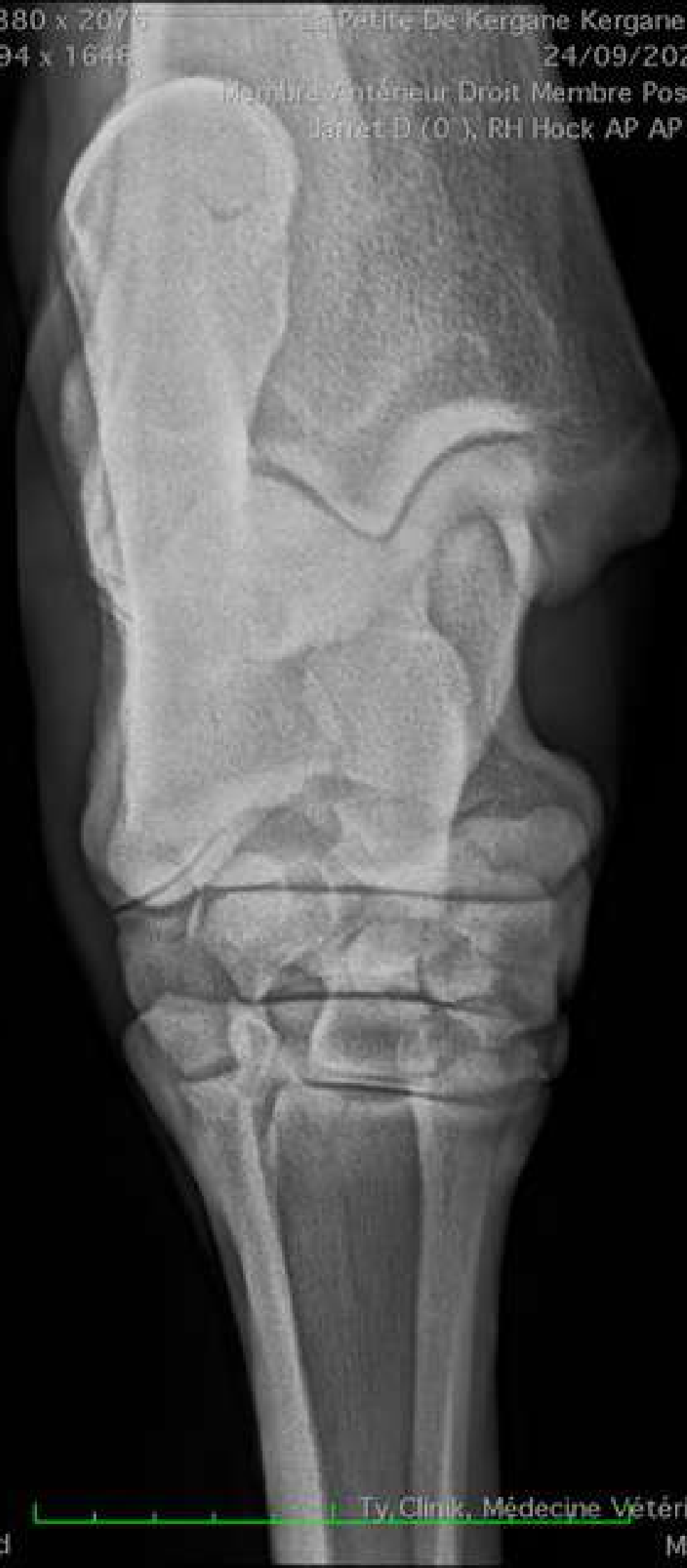

Uncompressed

Ty, Clinik, Médecine Vétérinaire Equine

Made In Horos

Image size: 1988 x 2500

View size: 1308 x 1646

La Petite De Kergane Kergane 04

24/09/2024 10:31:28

Membre Antérieur Droit Membre Postérieur Droit

Jarret D (90°), RH Hock LM LAT arriere droit



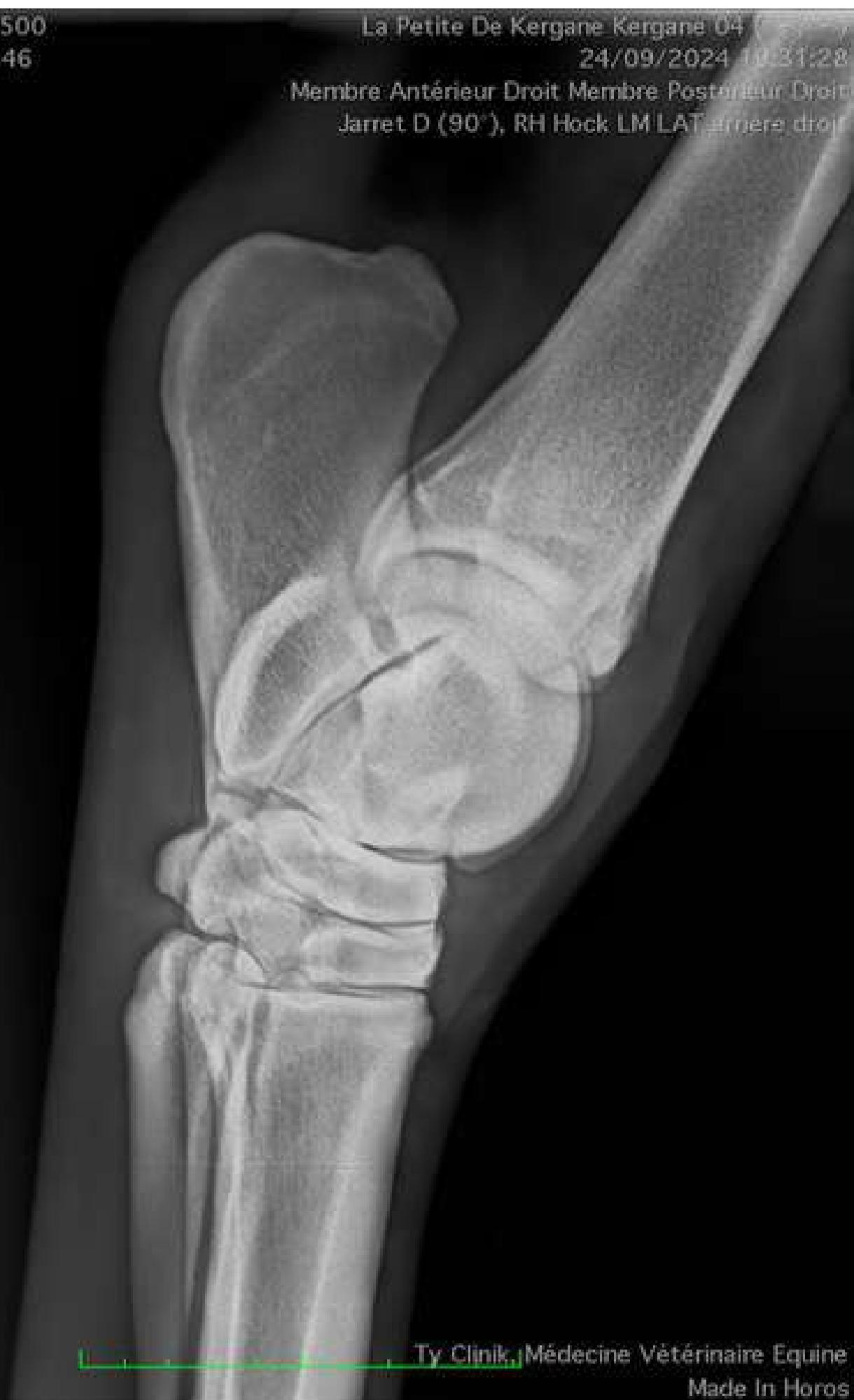

Uncompressed

Ty Clinic, Médecine Vétérinaire Equine

Made In Horos

Image size: 1392 x 2326

LE Patte 08 / Organe Kergane 04 (- , -)

View size: 1037 x 1646

24/09/2024 19:29:21

Membre Antérieur Droit Membre Postérieur Droit
Hock AP (0°) AP-arrière gauche



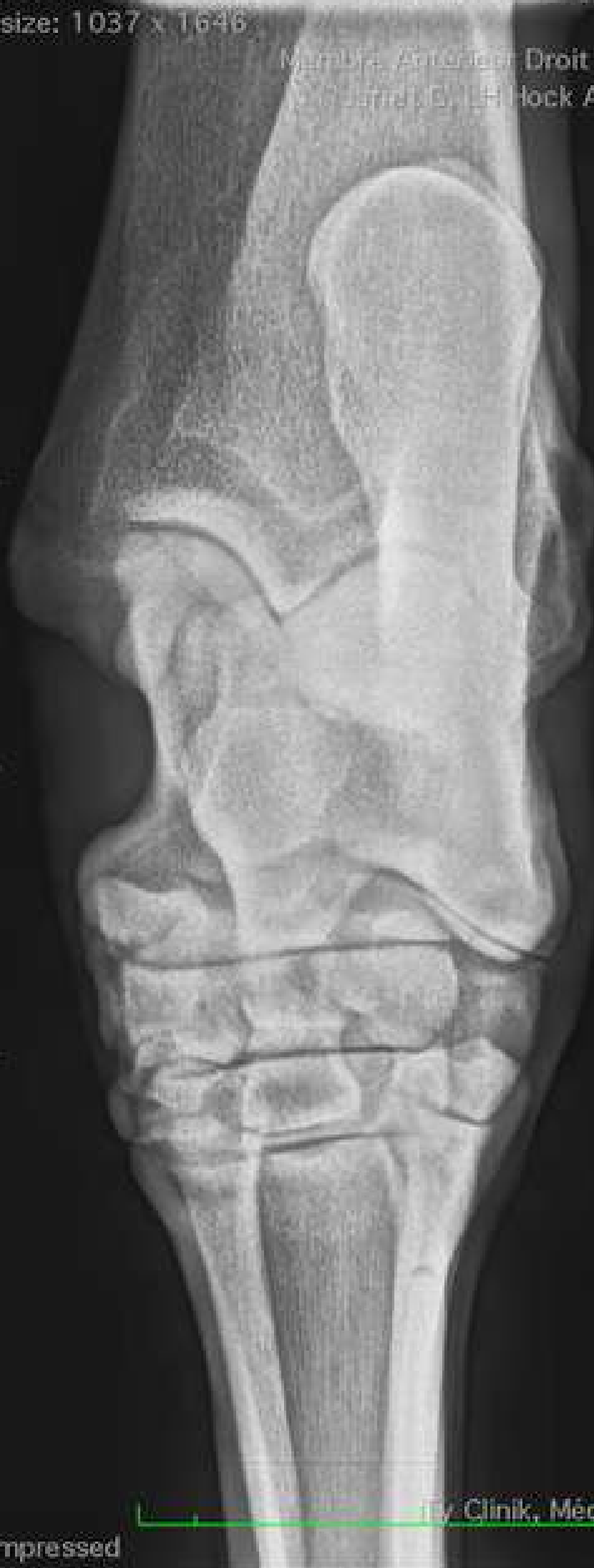

Equi Clinik, Médecine Vétérinaire Equine

Uncompressed

Made In Horos